



扫一扫查云胶片

上海联影医学影像诊断中心

姓名: 曹启迟	性别: 男	年龄: 55岁
证件号: 33032519700124531X	门诊号: UIH25062405196	体检号:
病人ID: 4761	检查号: SH0000281511	检查日期: 2025-06-24

检查技术:

身高(cm): 170	体重(kg): 58	血糖(mmol/L): 6.0
注射药物: ^{18}F -FDG	注射部位: 右手背	注射剂量(mCi): 6.75
注射时间: 2025-06-24 07:41	检查项目: PET/CT全身检查	

简要病史:

2023-2-8体检CT: 左肺上叶尖后段结节, 近3月胸背疼痛, 2025-6-16胸部CT: 左肺上叶背侧胸膜下实性肿块较大, 其内密度不均, 拟行PET/CT以辅助诊断及评估。体内无金属异物。

临床诊断:

肺结节待查



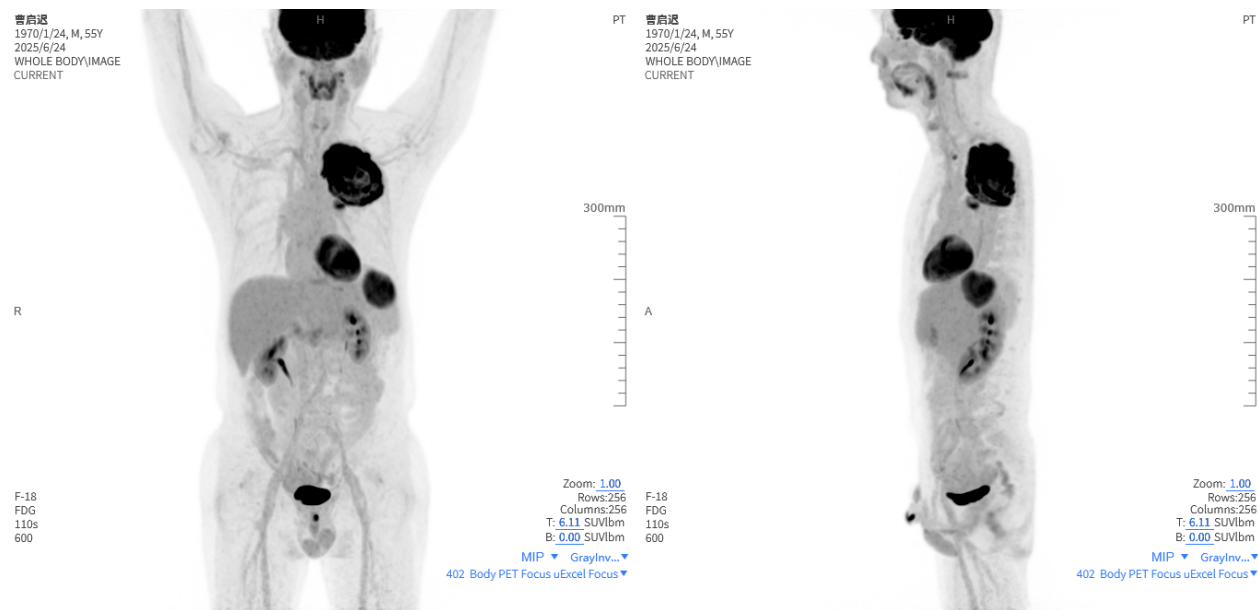

报告医生:

柏挺

审核医生:

11230348

报告时间: 2025-06-24 09:33:53

审核时间: 2025-06-24 11:37:55

注: 本报告仅供临床医师参考



上海联影医学影像诊断中心

姓 名：曹启迟	性 别：男	年 龄：55岁
证件号：33032519700124531X	门诊号：UIH25062405196	体 检 号：
病人ID：4761	检查号：SH0000281511	检查日期：2025-06-24

影像表现：

禁食状态下，静脉注射显像剂¹⁸F-FDG，平静休息50分钟后行PET/CT断层成像（范围自颅顶至大腿根部，3D+TOF采集，Focus重建），断层影像显示清晰。

颅 脑：

脑结构形态如常，脑实质内未见明显异常密度灶，FDG摄取未见异常。脑室系统未见明显扩大，脑沟、脑裂、脑池未见增宽，中线结构无明显移位。颅骨未见明确骨质破坏。

头颈部：

双侧眼眶骨壁骨皮质连续，眼球对称，眼环完整，眼外肌形态正常，视神经走形如常，FDG摄取未见异常。全组副鼻窦未见异常密度灶，FDG摄取未见异常。鼻中隔稍偏曲。

鼻咽部FDG未见异常摄取。口咽部两侧腺体显影对称。喉咽部未见异常密度灶，FDG摄取未见异常。

甲状腺两叶不大，密度欠均匀，弥漫性轻度FDG摄取增高，SUVmax=1.9。

两颈深血管旁、两颌下间隙及颈下间隙未见明显肿大淋巴结，FDG摄取未见异常。右锁骨上未见明显肿大淋巴结，FDG摄取未见异常。

胸 部：

两侧胸廓对称，气管居中，气管、右侧叶支气管及其主要分支管腔通畅。

左肺上叶见一枚巨大团块状软组织影，大小约96×68×100mm，边界清楚，边缘不光整，密度不均匀，内见斑片状低密度坏死区及稍高密度影，较实部分平均CT值约46Hu，周缘实性成分FDG摄取增高，

SUVmax=11.2，低密度区FDG摄取缺失，肿块与相邻左后上胸壁分界不清，相邻第3、4肋骨见溶骨性骨质

报告医生：

柏挺

审核医生：

报告时间：2025-06-24 09:33:53

审核时间：2025-06-24 11:37:55

注：本报告仅供临床医师参考



上海联影医学影像诊断中心

姓 名：曹启迟	性 别：男	年 龄：55岁
证件号：33032519700124531X	门诊号：UIH25062405196	体 检 号：
病人ID：4761	检查号：SH0000281511	检查日期：2025-06-24

破坏，FDG摄取增高，SUVmax=7.9。肿块以远见斑片状不均匀密度增高影，边界模糊，FDG摄取未见异常。

左肺门、左锁骨上区见肿大淋巴结，较大者短径约13mm，FDG摄取增高，SUVmax=6.2。右侧肺门未见明显肿大淋巴结影，FDG摄取未见异常。纵隔4R、5、6区数个小淋巴结，短径约8mm，轻度FDG摄取增高，SUVmax=1.8。

左肺上叶前段（Im294）见一枚实性微小结节，长径约3mm，边界清楚，FDG摄取未见异常。

两肺见多发类圆形无肺纹理透亮影，以右肺上叶明显。右肺中叶及两肺下叶见斑片状、索条状密度增高影，边界尚清，FDG摄取未见异常。

心脏大小、形态如常，左心室心肌FDG摄取呈生理性，心包膜未见明显增厚，心包腔未见明显积液。

右侧胸膜未见明显增厚，FDG摄取未见异常。两侧胸腔未见明显积液。

消化道：

食管腔未见扩张，管壁未见明显增厚，食管下段FDG摄取增高，SUVmax=2.6。

胃充盈欠佳，胃脾间隙见类圆形软组织肿块，与胃底胃壁关系密切，向胃腔内突出，大小约61×56×65mm，边界清楚，边缘欠光整，密度欠均匀，平均CT值约37Hu，FDG摄取增高，SUVmax=6.1；胃窦部胃壁略增厚，FDG摄取增高，SUVmax=2.6。肝胃间隙小淋巴结，未见明显FDG摄取增高。大、小肠管壁未见明显增厚，FDG摄取未见异常。

腹 部：

肝脏大小、形态未见异常，轮廓光整，各叶比例正常，肝右叶见点状致密影，FDG摄取未见异常。肝内、外

报告医生：

柏挺

审核医生：

11222222

报告时间：2025-06-24 09:33:53

审核时间：2025-06-24 11:37:55

注：本报告仅供临床医师参考



上海联影医学影像诊断中心

姓 名：曹启迟	性 别：男	年 龄：55岁
证件号：33032519700124531X	门诊号：UIH25062405196	体 检 号：
病人ID：4761	检查号：SH0000281511	检查日期：2025-06-24

胆管未见明显扩张。

胆囊形态、大小正常，腔内见点状致密影，胆囊壁未见明显增厚，FDG摄取未见异常。

胰腺大小、形态正常，实质内未见异常密度灶，FDG摄取未见异常，胰管未见明显扩张。

脾脏形态、大小正常，其内未见异常密度灶，FDG摄取未见异常。脾门区2个类圆形小结节，短径约7mm，边缘清晰，轻度FDG摄取，SUVmax=2.6。

双侧肾上腺大小、形态正常，FDG摄取未见异常。

双侧肾脏大小、形态正常，双肾实质及双输尿管未见异常密度灶，FDG摄取未见异常。双肾盂、肾盏及输尿管未见明显扩张。

前列腺稍大，横径为47mm，密度不均匀，内见点状钙化，FDG摄取均匀，未见异常增高灶。两侧精囊腺大小、形态正常，FDG摄取未见异常。

膀胱充盈欠佳，膀胱壁未见明显增厚，腔内未见明显异常高密度影。

腹膜后、两髂血管旁、双侧腹股沟未见明显肿大淋巴结，FDG摄取未见异常。

腹腔未见明显积液。

骨 肌：

颈胸腰椎序列正常，颈腰段生理曲度变直，部分椎体及附件见不同程度骨质增生，椎体密度未见异常，FDG摄取未见异常。各椎间隙未见明显狭窄，诸椎间盘密度未见明显异常，腰4/5椎间盘向后突出，椎管未见狭窄。脊髓及马尾FDG摄取未见异常。

右肩关节周围软组织FDG摄取增高，SUVmax=2.5。余所示诸骨、皮肤及软组织内未见异常密度，FDG摄

报告医生：

柏挺

审核医生：

报告时间：2025-06-24 09:33:53

审核时间：2025-06-24 11:37:55

注：本报告仅供临床医师参考



扫一扫查云胶片

上海联影医学影像诊断中心

姓 名: 曹启迟	性 别: 男	年 龄: 55岁
证件号: 33032519700124531X	门诊号: UIH25062405196	体 检 号:
病人ID: 4761	检查号: SH0000281511	检查日期: 2025-06-24

取未见异常。

【肝脏血池: SUVmax=2.5, 纵隔血池: SUVmax=2.0】

报告医生:

柏挺

审核医生:

1121212

报告时间: 2025-06-24 09:33:53

审核时间: 2025-06-24 11:37:55

注: 本报告仅供临床医师参考



上海联影医学影像诊断中心

姓 名：曹启迟	性 别：男	年 龄：55岁
证件号：33032519700124531X	门诊号：UIH25062405196	体 检 号：
病人ID：4761	检查号：SH0000281511	检查日期：2025-06-24

诊断意见：

- 1.a.左肺上叶巨大软组织肿块伴坏死、出血，实性成分FDG代谢增高，考虑左肺癌，肿块侵及左后上胸壁伴第3、4肋骨骨质破坏，建议获得病理学诊断。
b.左肺门、左锁骨上区淋巴结肿大，FDG代谢增高，考虑转移。
- 2.a.胃脾间隙软组织肿块，FDG代谢增高，考虑胃壁间质瘤可能性大，请结合胃镜及病理。
b.胃窦部胃壁略增厚，FDG代谢增高，考虑慢性胃炎可能性大；食管炎可能性大。
c.肝胃间隙小淋巴结，未见明显FDG代谢增高，建议随访。
- 3.甲状腺两叶密度欠均匀，弥漫性轻度FDG代谢增高，请结合甲功及超声随访。
- 4.左肺上叶前段慢性炎性小结节可能性大，建议CT随访。两肺肺气肿伴多发肺大泡。两肺纤维灶。纵隔反应增生小淋巴结。
- 5.肝右叶钙化灶。胆囊壁下结石。脾门区小结节，轻度FDG代谢，副脾？，建议随访。
- 6.前列腺增生伴钙化，建议结合血PSA随访。
- 7.右肩关节炎症。脊柱退行性改变。腰4/5椎间盘向后突出。

报告医生：

柏挺

审核医生：

报告时间： 2025-06-24 09:33:53

审核时间： 2025-06-24 11:37:55

注：本报告仅供临床医师参考



扫一扫查云胶片

上海联影医学影像诊断中心

姓 名: 曹启迟	性 别: 男	年 龄: 55岁
证件号: 33032519700124531X	门诊号: UIH25062405196	体 检 号:
病人ID: 4761	检查号: SH0000281511	检查日期: 2025-06-24



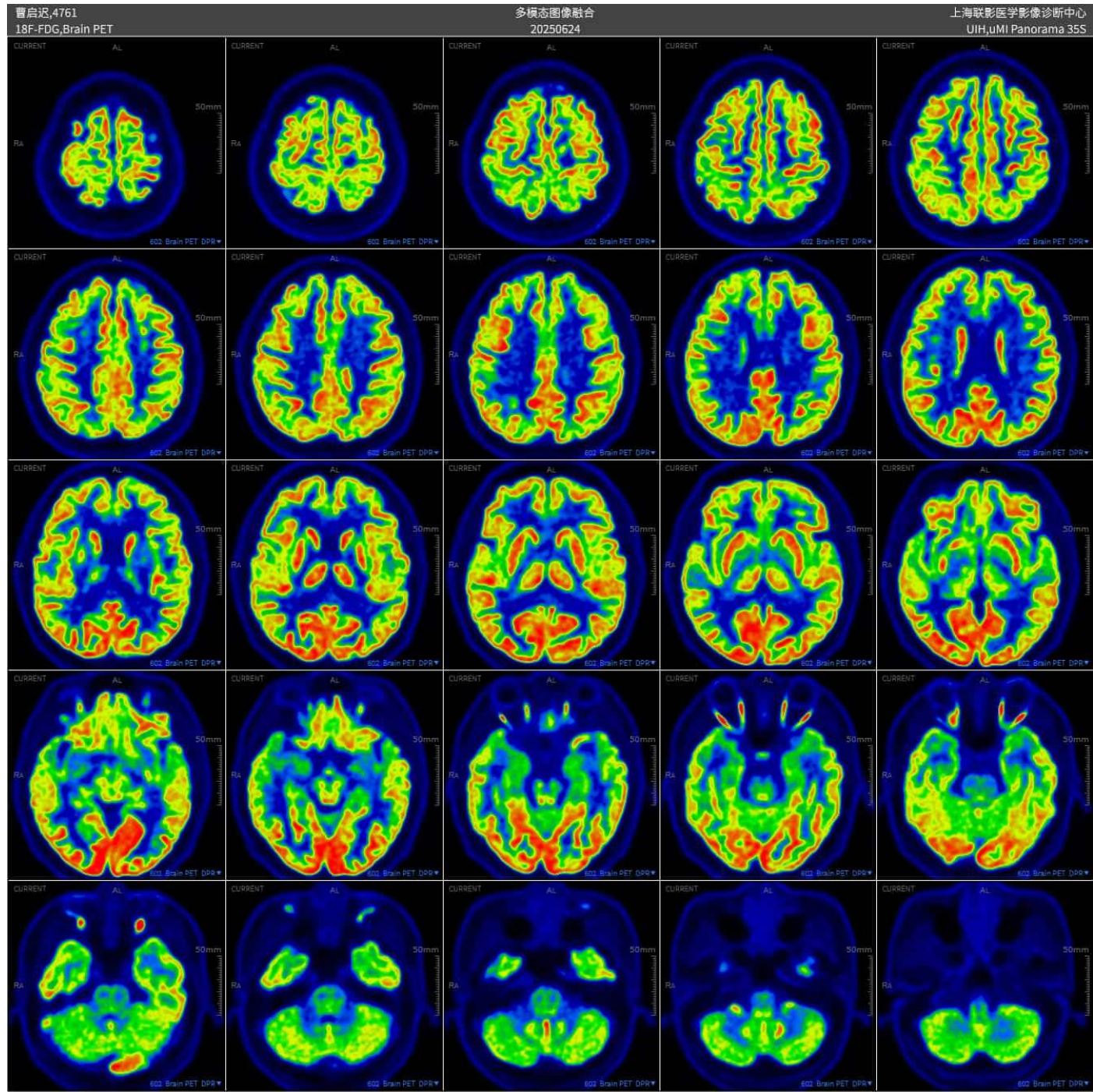

注: 本报告仅供临床医师参考



扫一扫查云胶片

上海联影医学影像诊断中心

姓 名：曹启迟

性 别: 男

年 龄：55岁

证件号: 33032519700124531X

门诊号: UIH25062405196

体检号:

病人ID: 4761

检查号: SH0000281511

检查日期：2025-06-24



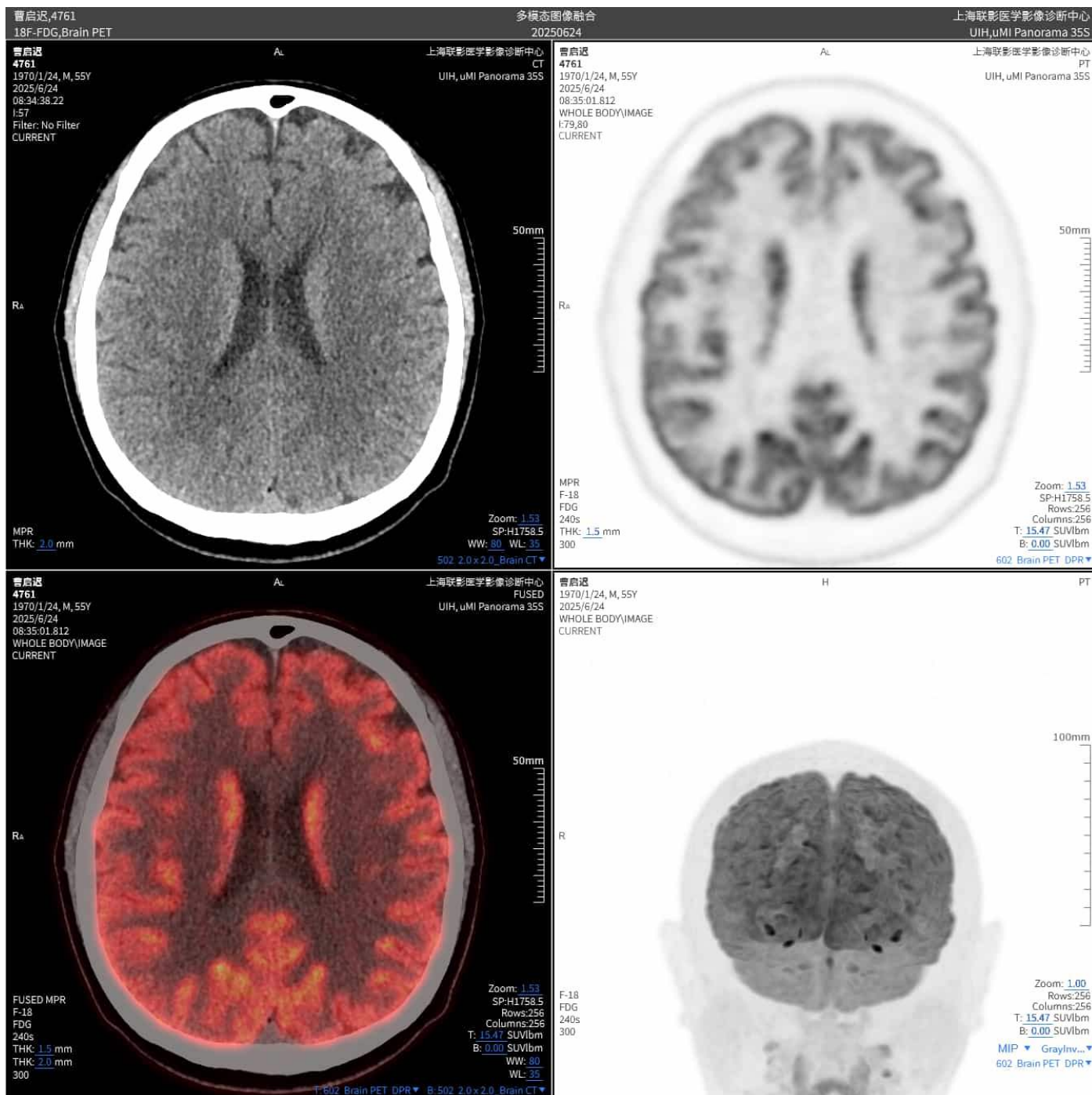

注：本报告仅供临床医师参考



扫一扫查云胶片

上海联影医学影像诊断中心

姓 名：曹启迟	性 别：男	年 龄：55岁
证件号：33032519700124531X	门诊号：UIH25062405196	体 检 号：
病人ID：4761	检查号：SH0000281511	检查日期：2025-06-24



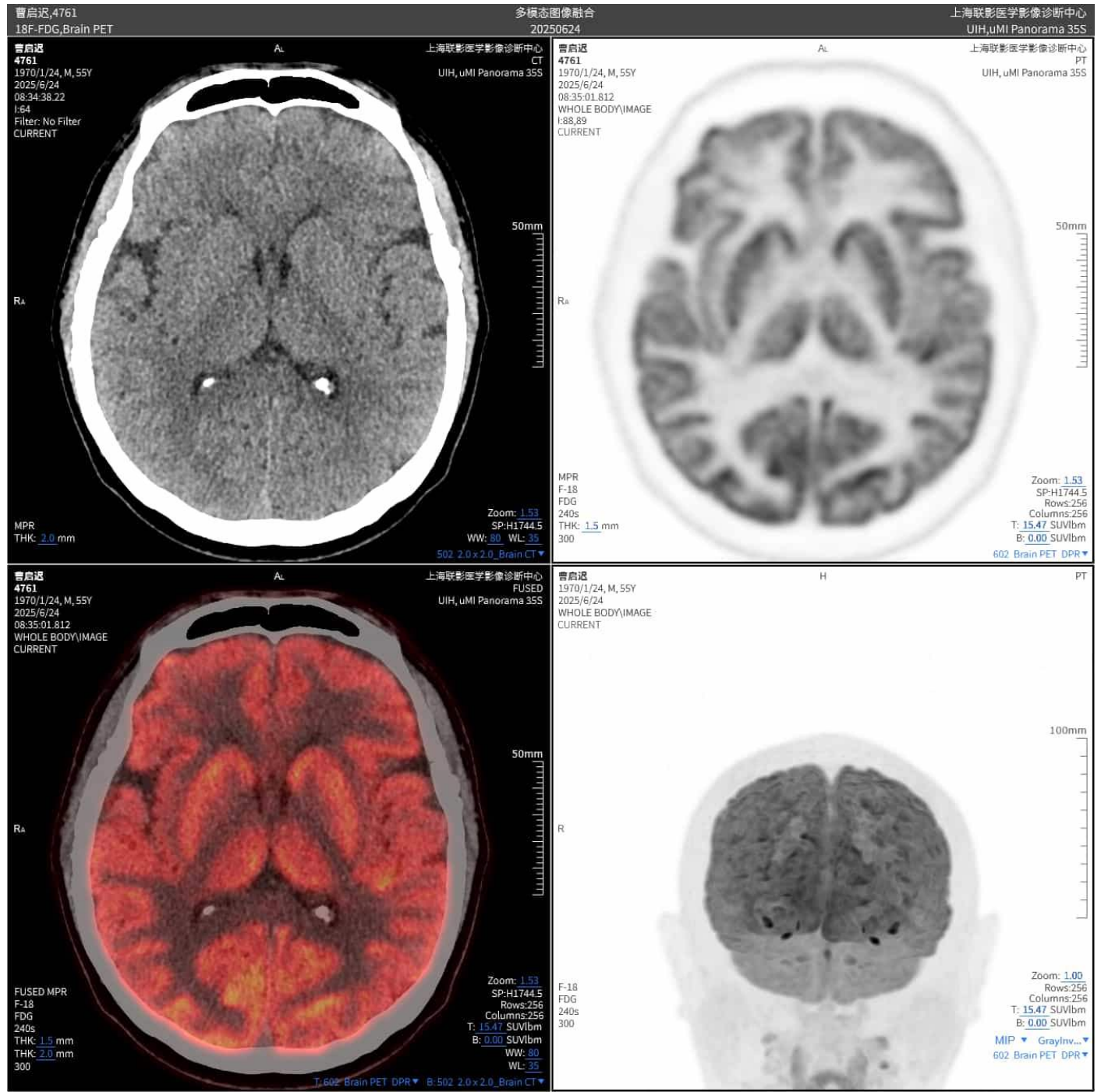

注：本报告仅供临床医师参考



扫一扫查云胶片

上海联影医学影像诊断中心

姓 名：曹启迟	性 别：男	年 龄：55岁
证件号：33032519700124531X	门诊号：UIH25062405196	体 检 号：
病人ID：4761	检查号：SH0000281511	检查日期：2025-06-24



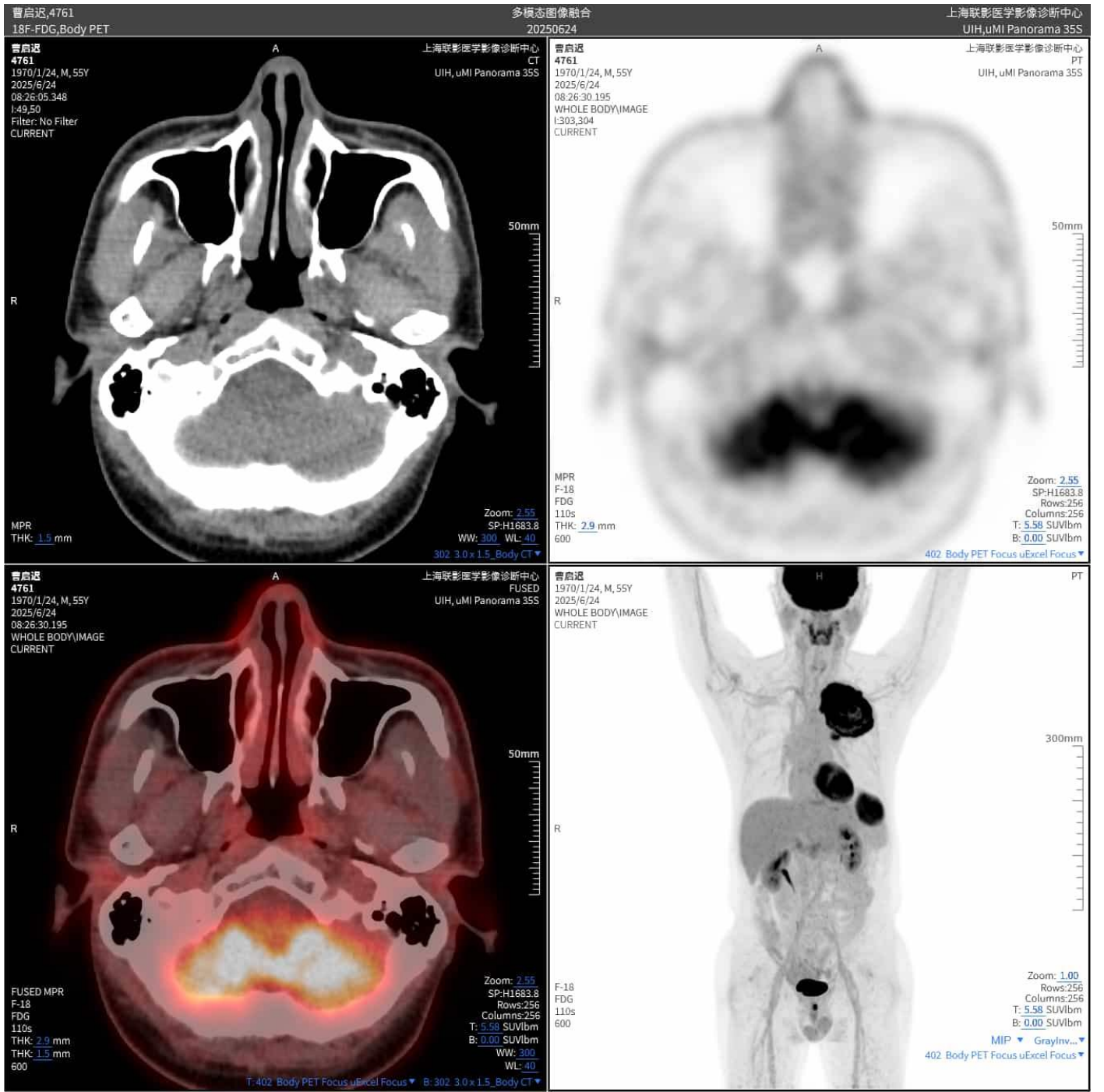

注：本报告仅供临床医师参考



扫一扫查云胶片

上海联影医学影像诊断中心

姓 名：曹启迟	性 别：男	年 龄：55岁
证件号：33032519700124531X	门诊号：UIH25062405196	体 检 号：
病人ID：4761	检查号：SH0000281511	检查日期：2025-06-24



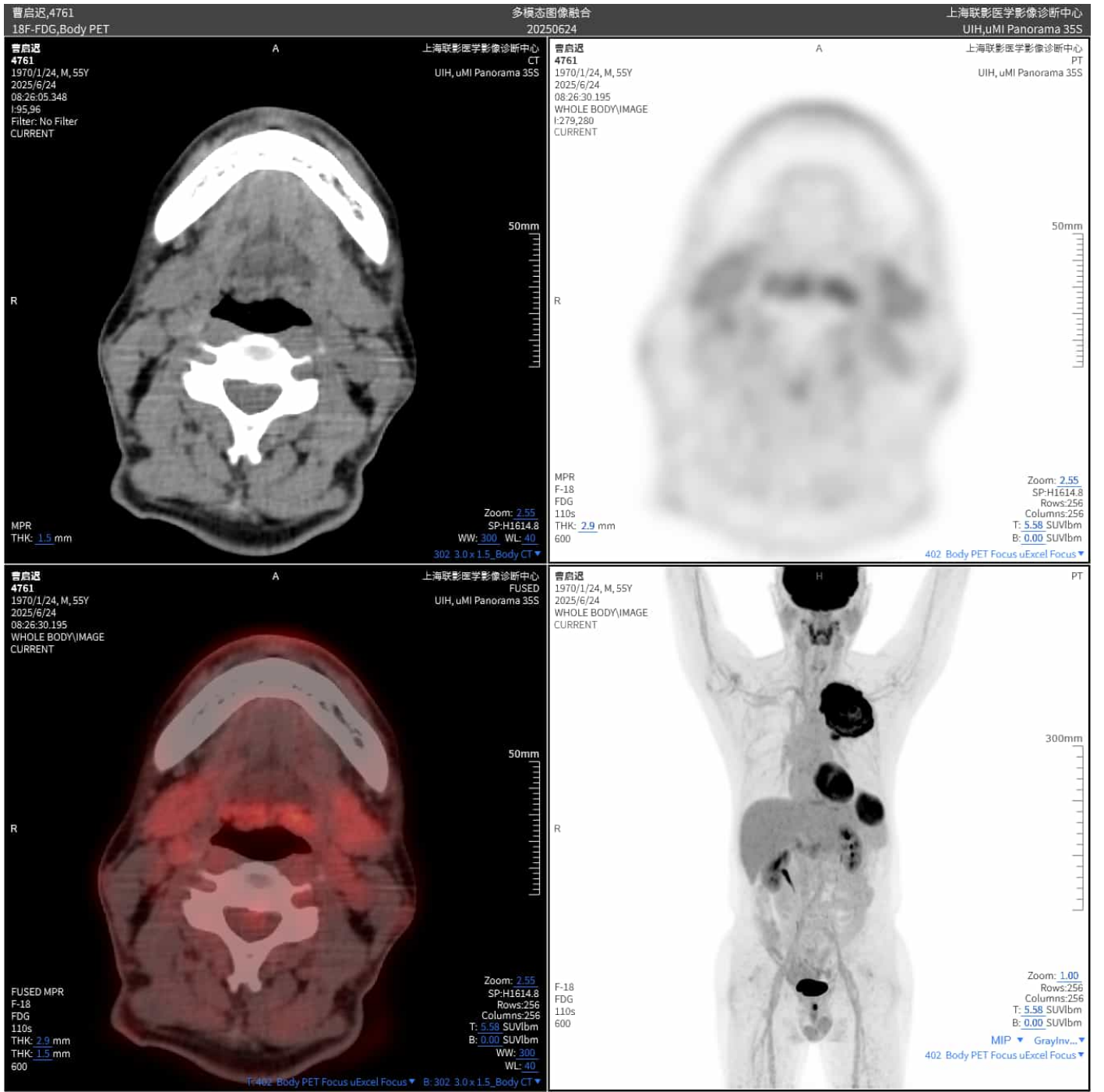

注：本报告仅供临床医师参考



扫一扫查云胶片

上海联影医学影像诊断中心

姓 名: 曹启迟	性 别: 男	年 龄: 55岁
证件号: 33032519700124531X	门诊号: UIH25062405196	体 检 号:
病人ID: 4761	检查号: SH0000281511	检查日期: 2025-06-24



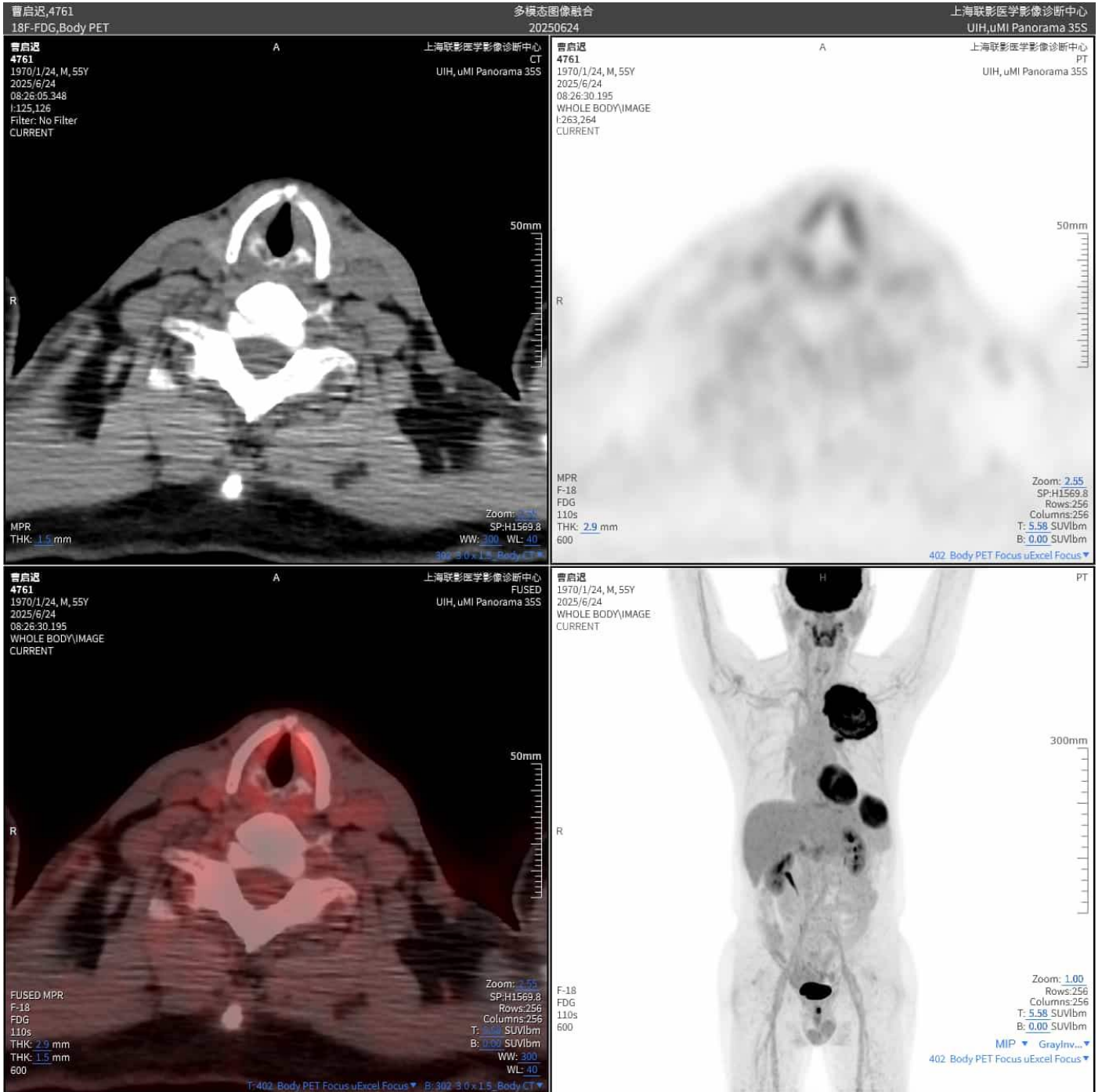

注: 本报告仅供临床医师参考



扫一扫查云胶片

上海联影医学影像诊断中心

姓 名：曹启迟

性 别: 男

年 龄：55岁

证件号: 33032519700124531X

门诊号: UIH25062405196

体检号:

病人ID: 4761

检查号: SH0000281511

检查日期：2025-06-24



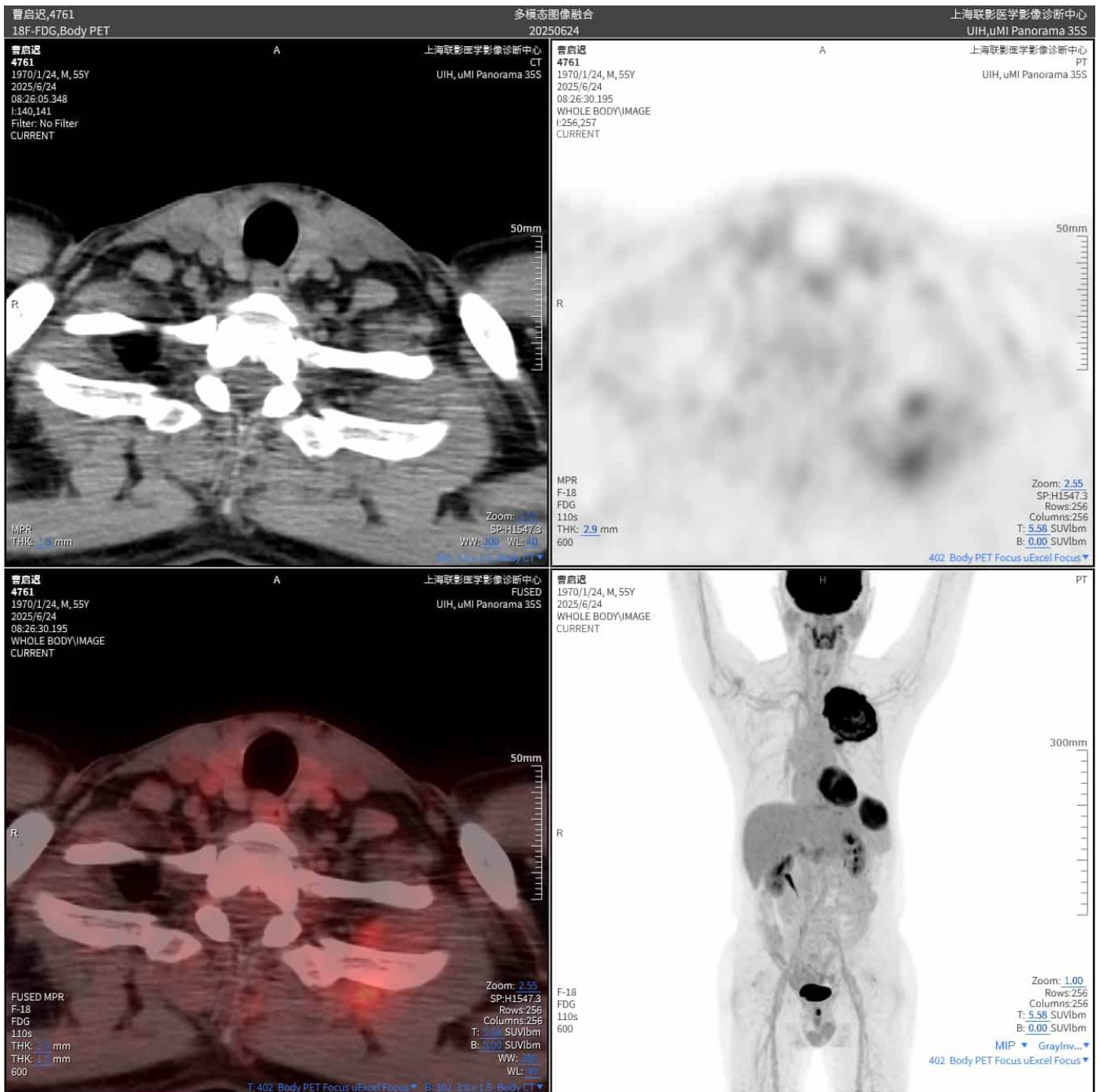

注：本报告仅供临床医师参考





扫一扫查云胶片

上海联影医学影像诊断中心

姓 名：曹启迟	性 别：男	年 龄：55岁
证件号：33032519700124531X	门诊号：UIH25062405196	体 检 号：
病人ID：4761	检查号：SH0000281511	检查日期：2025-06-24



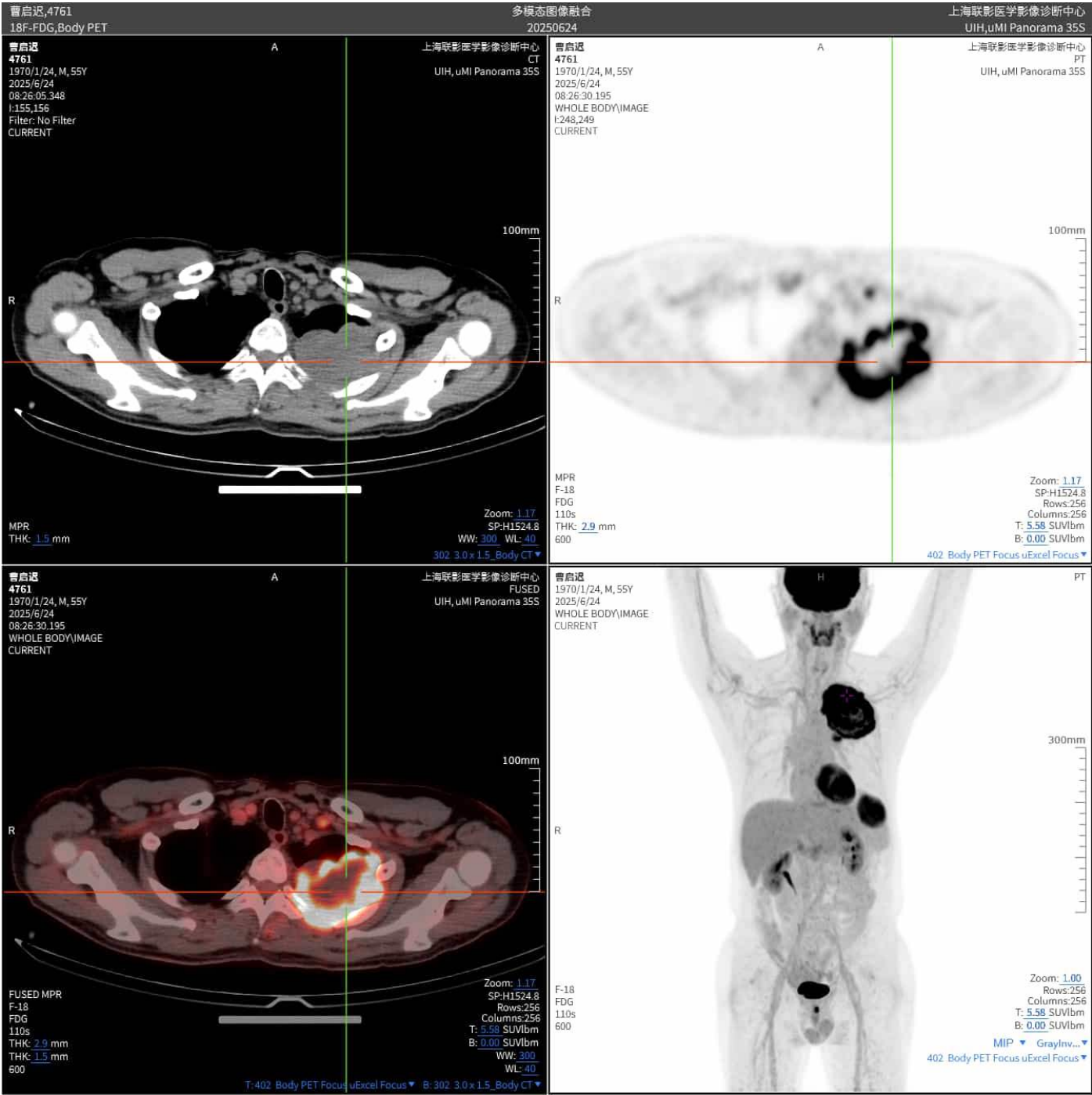

注：本报告仅供临床医师参考



扫一扫查云胶片

上海联影医学影像诊断中心

姓 名: 曹启迟	性 别: 男	年 龄: 55岁
证件号: 33032519700124531X	门诊号: UIH25062405196	体 检 号:
病人ID: 4761	检查号: SH0000281511	检查日期: 2025-06-24



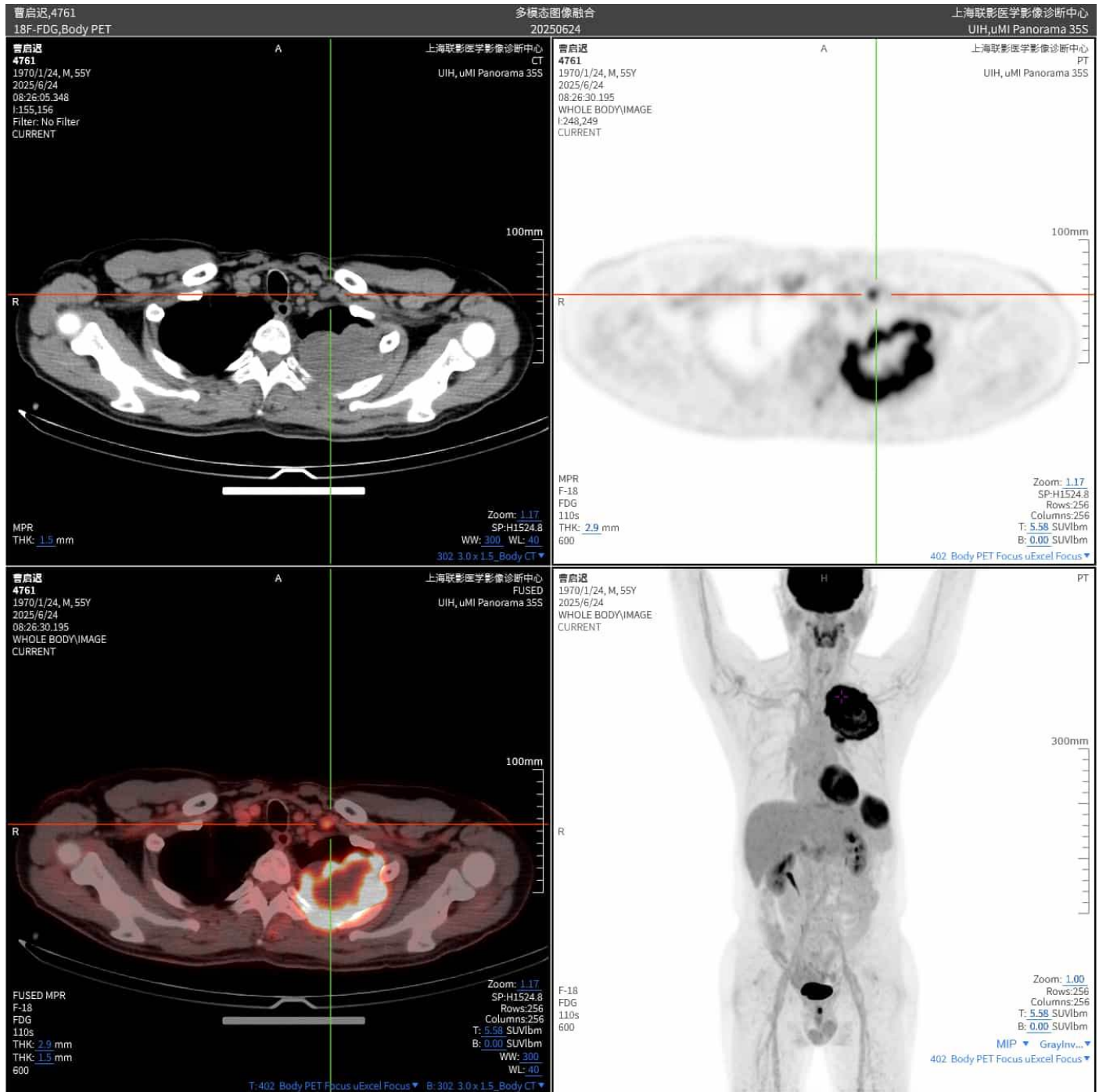

注: 本报告仅供临床医师参考



扫一扫查云胶片

上海联影医学影像诊断中心

姓 名：曹启迟

性 别: 男

年 龄：55岁

证件号: 33032519700124531X

门诊号: UIH25062405196

体检号:

病人ID: 4761

检查号: SH0000281511

检查日期：2025-06-24



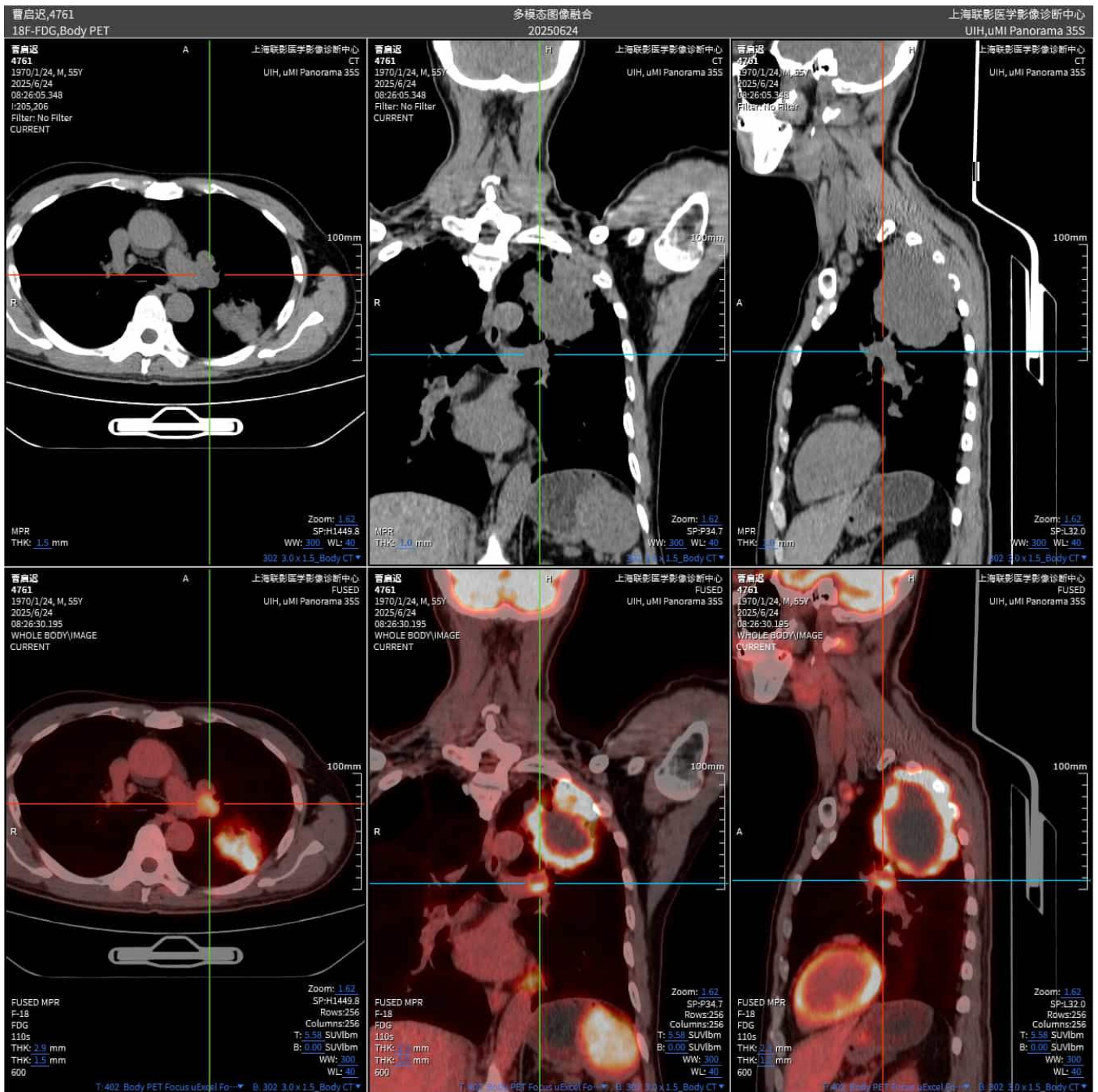

注：本报告仅供临床医师参考



扫一扫查云胶片

上海联影医学影像诊断中心

姓 名：曹启迟

性 别: 男

年 龄：55岁

证件号: 33032519700124531X

门诊号: UIH25062405196

体检号:

病人ID: 4761

检查号: SH0000281511

检查日期：2025-06-24



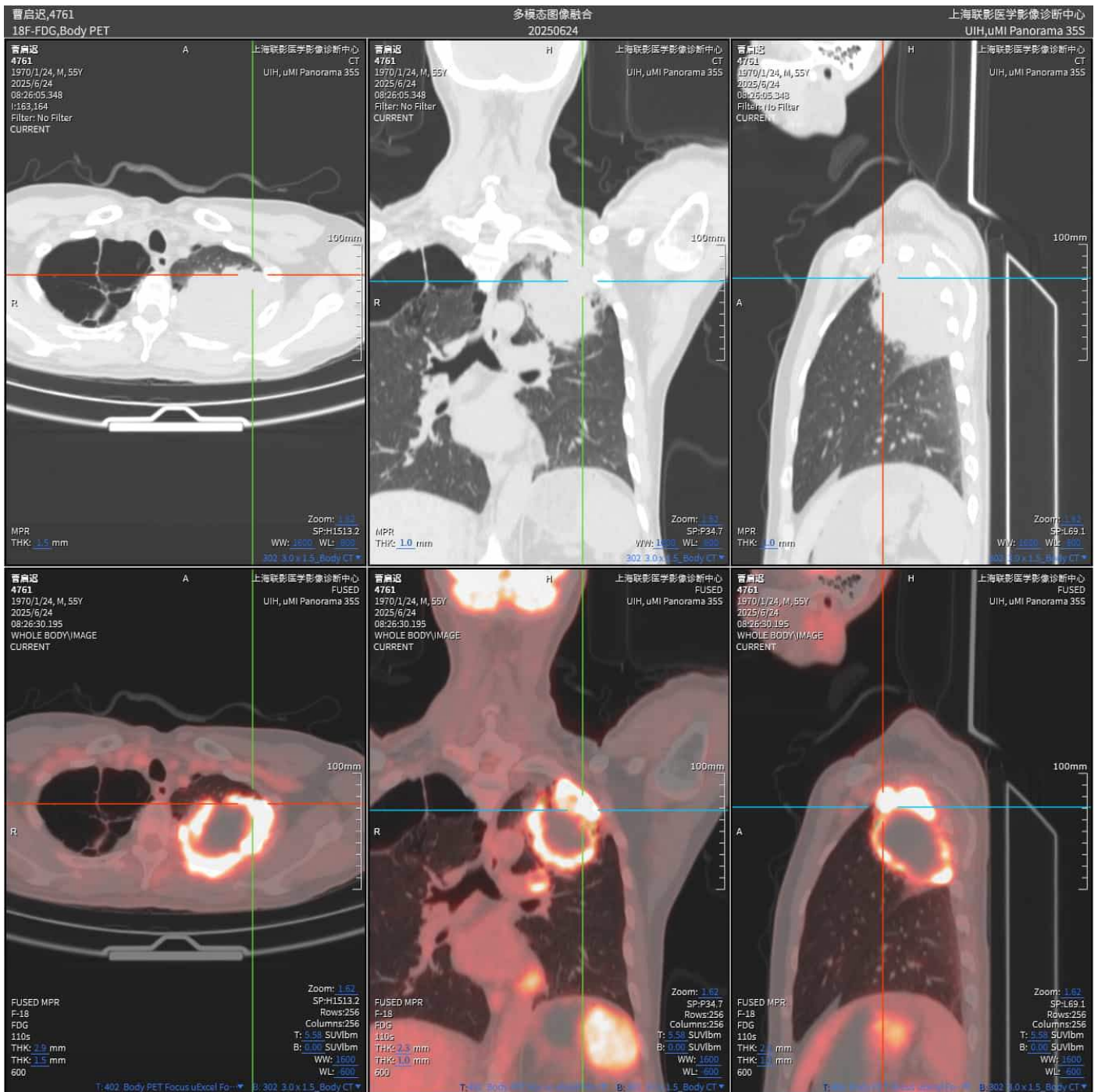

注：本报告仅供临床医师参考





扫一扫查云胶片

上海联影医学影像诊断中心

姓 名：曹启迟	性 别：男	年 龄：55岁
证件号：33032519700124531X	门诊号：UIH25062405196	体 检 号：
病人ID：4761	检查号：SH0000281511	检查日期：2025-06-24



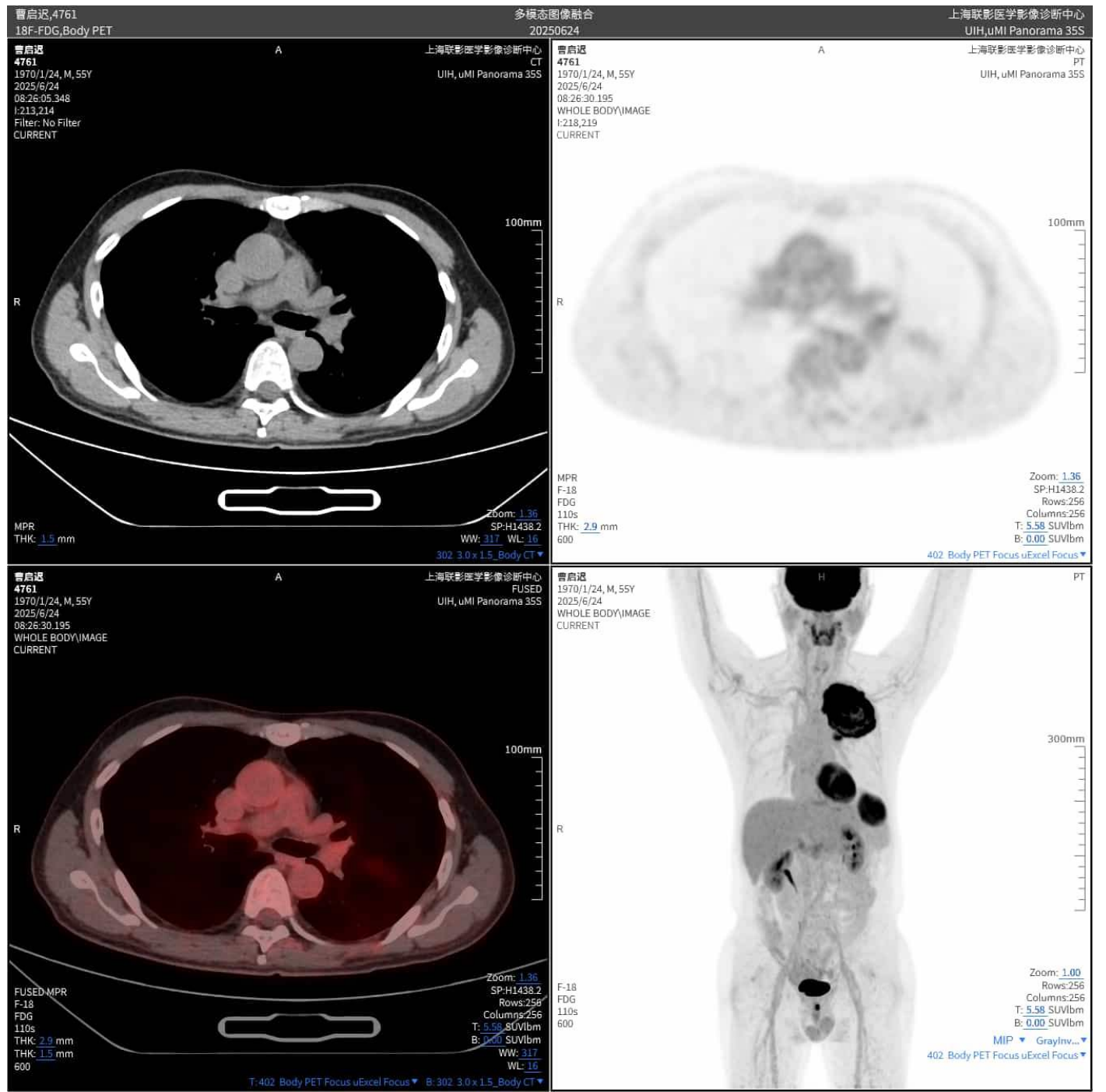

注：本报告仅供临床医师参考





扫一扫查云胶片

上海联影医学影像诊断中心

姓 名：曹启迟	性 别：男	年 龄：55岁
证件号：33032519700124531X	门诊号：UIH25062405196	体 检 号：
病人ID：4761	检查号：SH0000281511	检查日期：2025-06-24



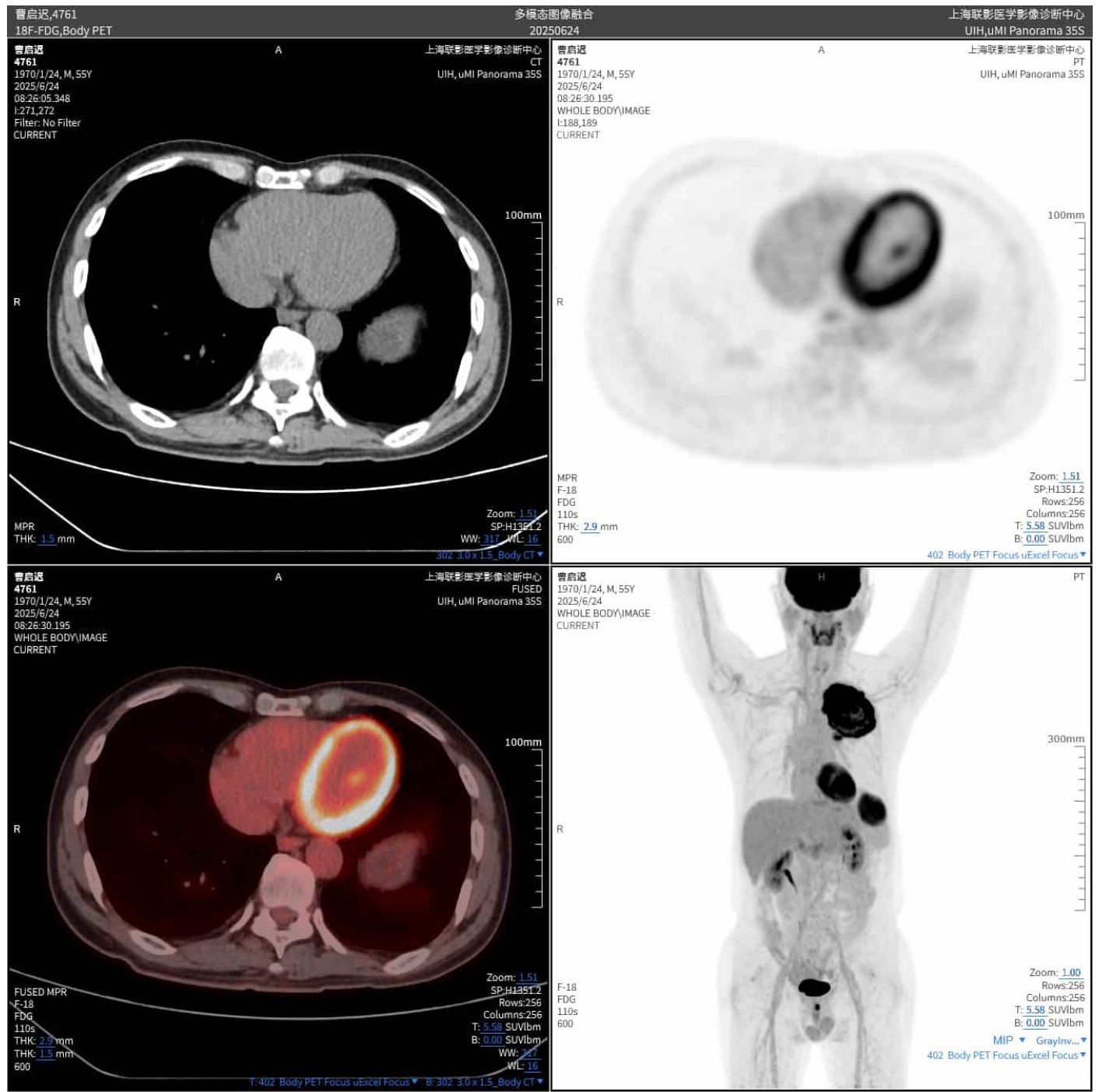

注：本报告仅供临床医师参考





扫一扫查云胶片

上海联影医学影像诊断中心

姓 名：曹启迟	性 别：男	年 龄：55岁
证件号：33032519700124531X	门诊号：UIH25062405196	体 检 号：
病人ID：4761	检查号：SH0000281511	检查日期：2025-06-24



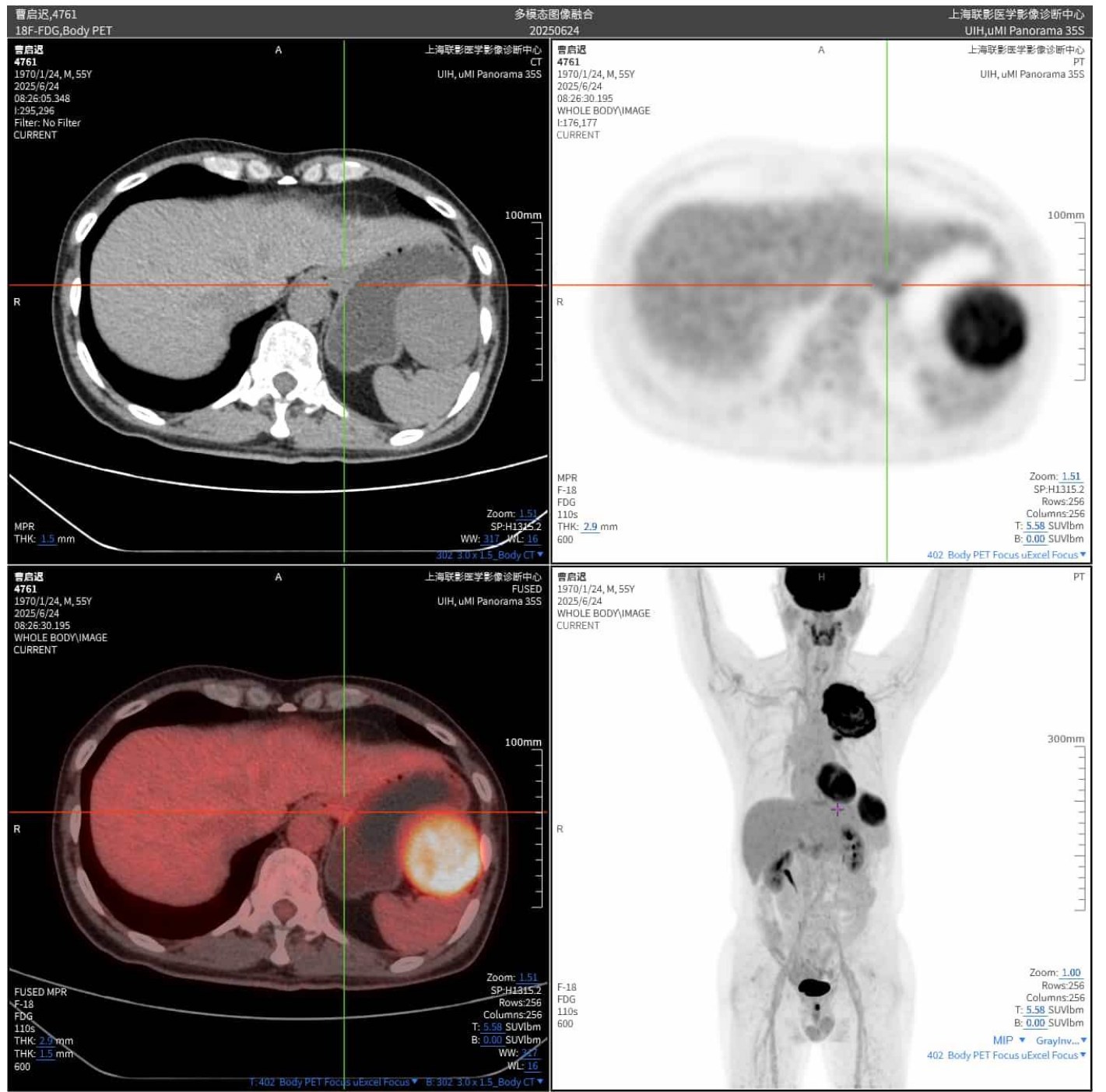

注：本报告仅供临床医师参考



扫一扫查云胶片

上海联影医学影像诊断中心

姓 名：曹启迟	性 别：男	年 龄：55岁
证件号：33032519700124531X	门诊号：UIH25062405196	体 检 号：
病人ID：4761	检查号：SH0000281511	检查日期：2025-06-24



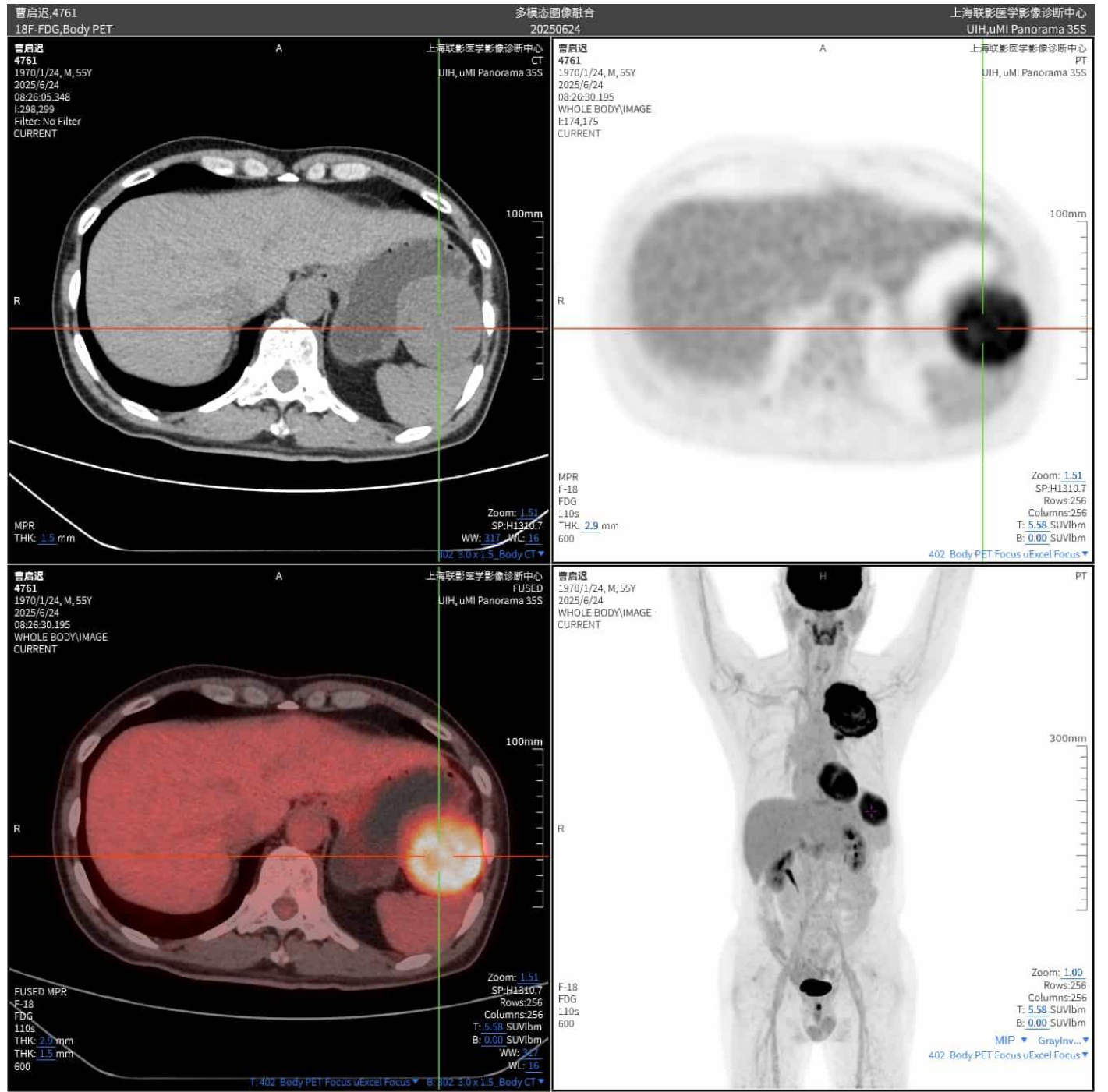

注：本报告仅供临床医师参考



扫一扫查云胶片

上海联影医学影像诊断中心

姓 名：曹启迟

性 别: 男

年 龄：55岁

证件号: 33032519700124531X

门诊号: UIH25062405196

体检号:

病人ID: 4761

检查号: SH0000281511

检查日期：2025-06-24



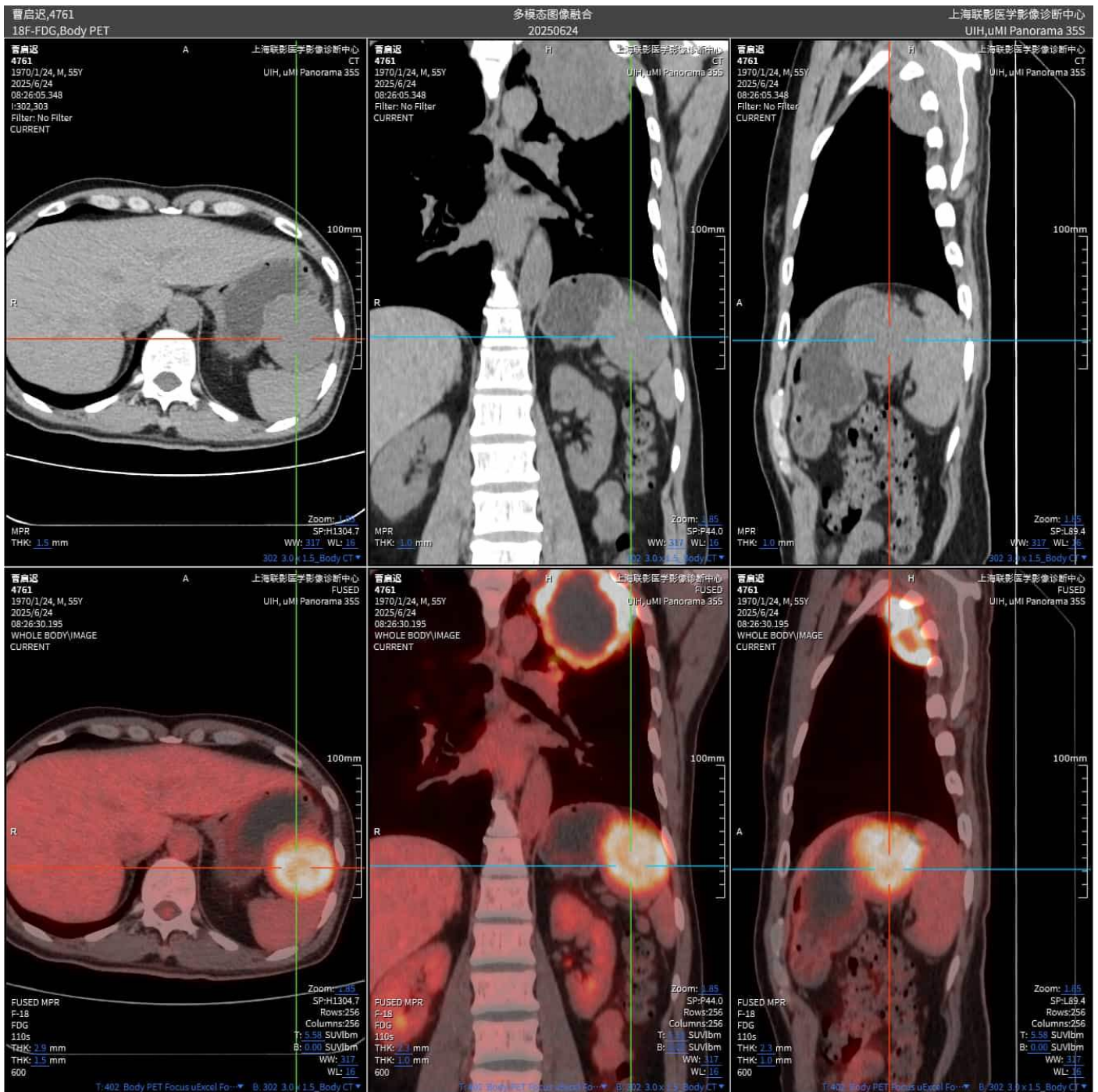

注：本报告仅供临床医师参考





扫一扫查云胶片

上海联影医学影像诊断中心

姓 名：曹启迟	性 别：男	年 龄：55岁
证件号：33032519700124531X	门诊号：UIH25062405196	体 检 号：
病人ID：4761	检查号：SH0000281511	检查日期：2025-06-24



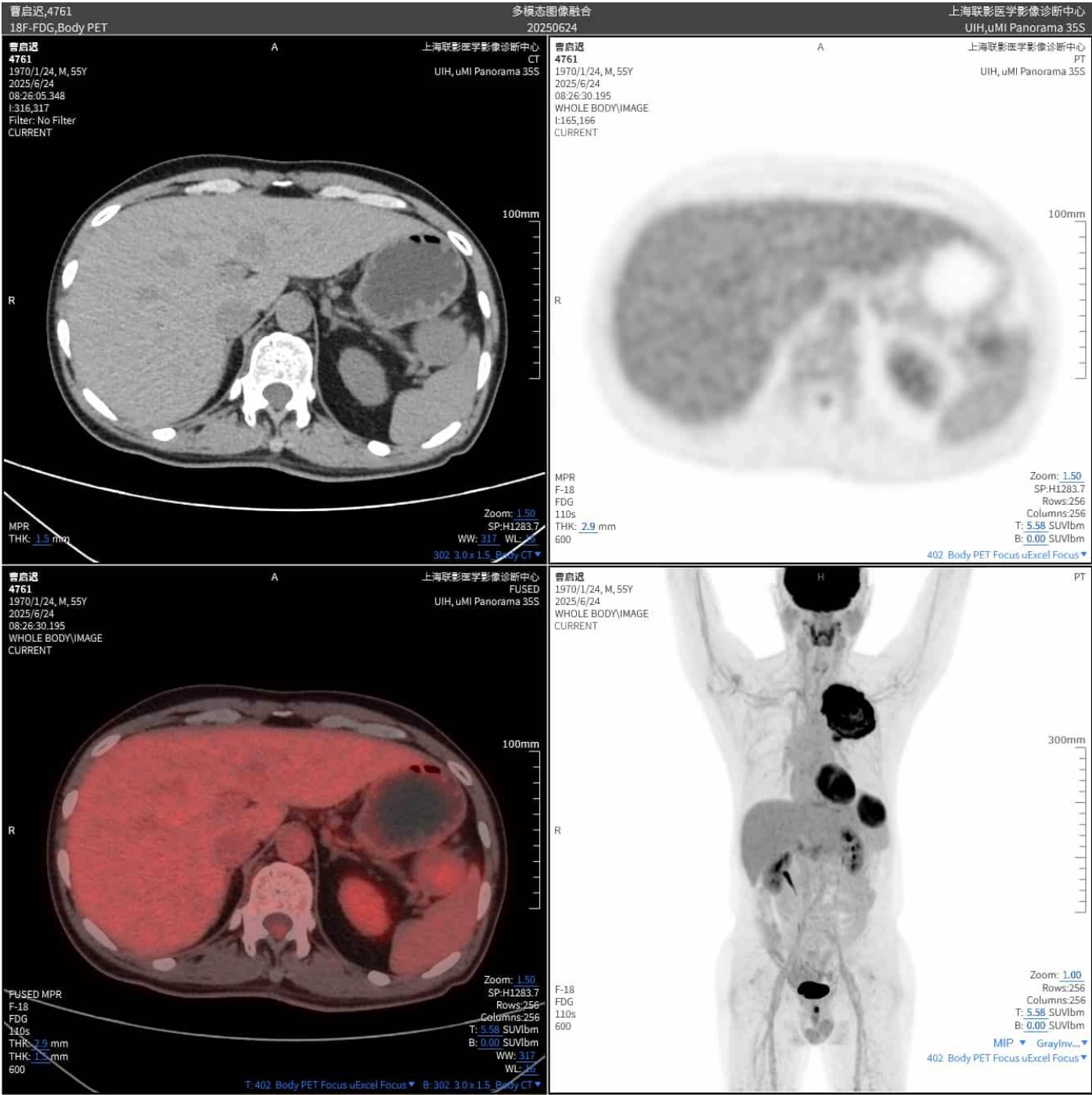

注：本报告仅供临床医师参考



扫一扫查云胶片

上海联影医学影像诊断中心

姓 名：曹启迟	性 别：男	年 龄：55岁
证件号：33032519700124531X	门诊号：UIH25062405196	体 检 号：
病人ID：4761	检查号：SH0000281511	检查日期：2025-06-24



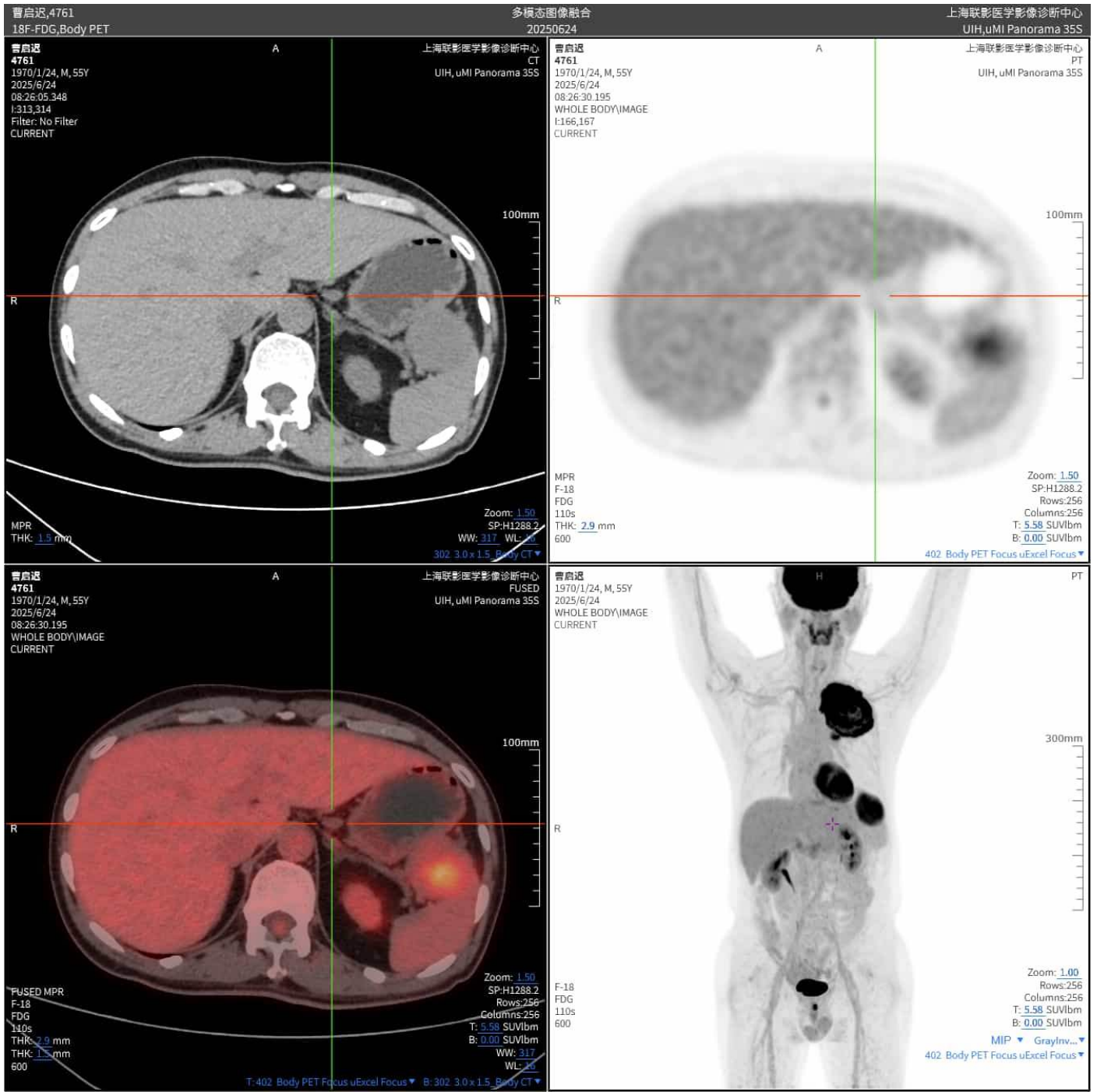

注：本报告仅供临床医师参考





扫一扫查云胶片

上海联影医学影像诊断中心

姓 名：曹启迟	性 别：男	年 龄：55岁
证件号：33032519700124531X	门诊号：UIH25062405196	体 检 号：
病人ID：4761	检查号：SH0000281511	检查日期：2025-06-24



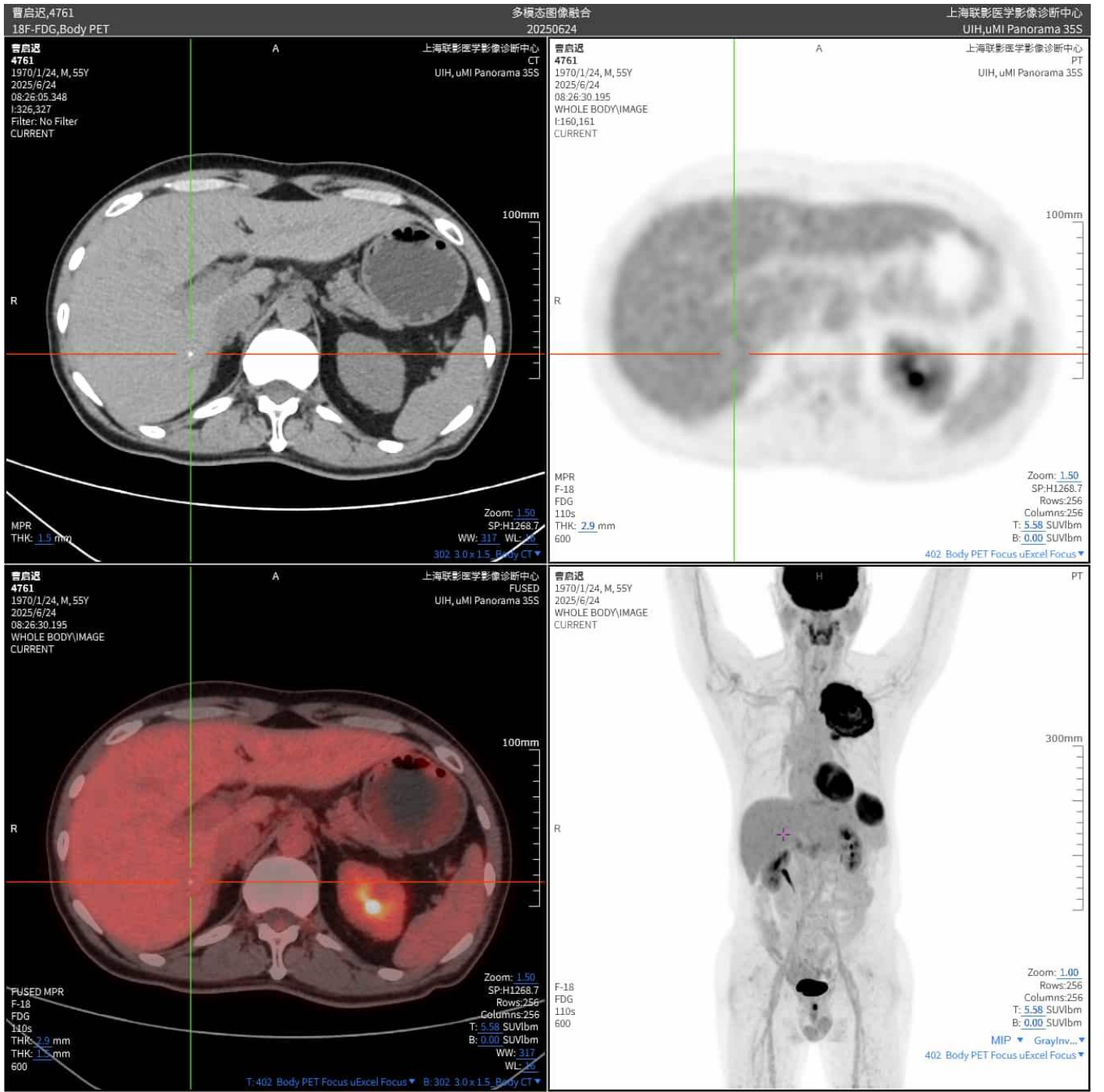

注：本报告仅供临床医师参考





扫一扫查云胶片

上海联影医学影像诊断中心

姓 名: 曹启迟	性 别: 男	年 龄: 55岁
证件号: 33032519700124531X	门诊号: UIH25062405196	体 检 号:
病人ID: 4761	检查号: SH0000281511	检查日期: 2025-06-24

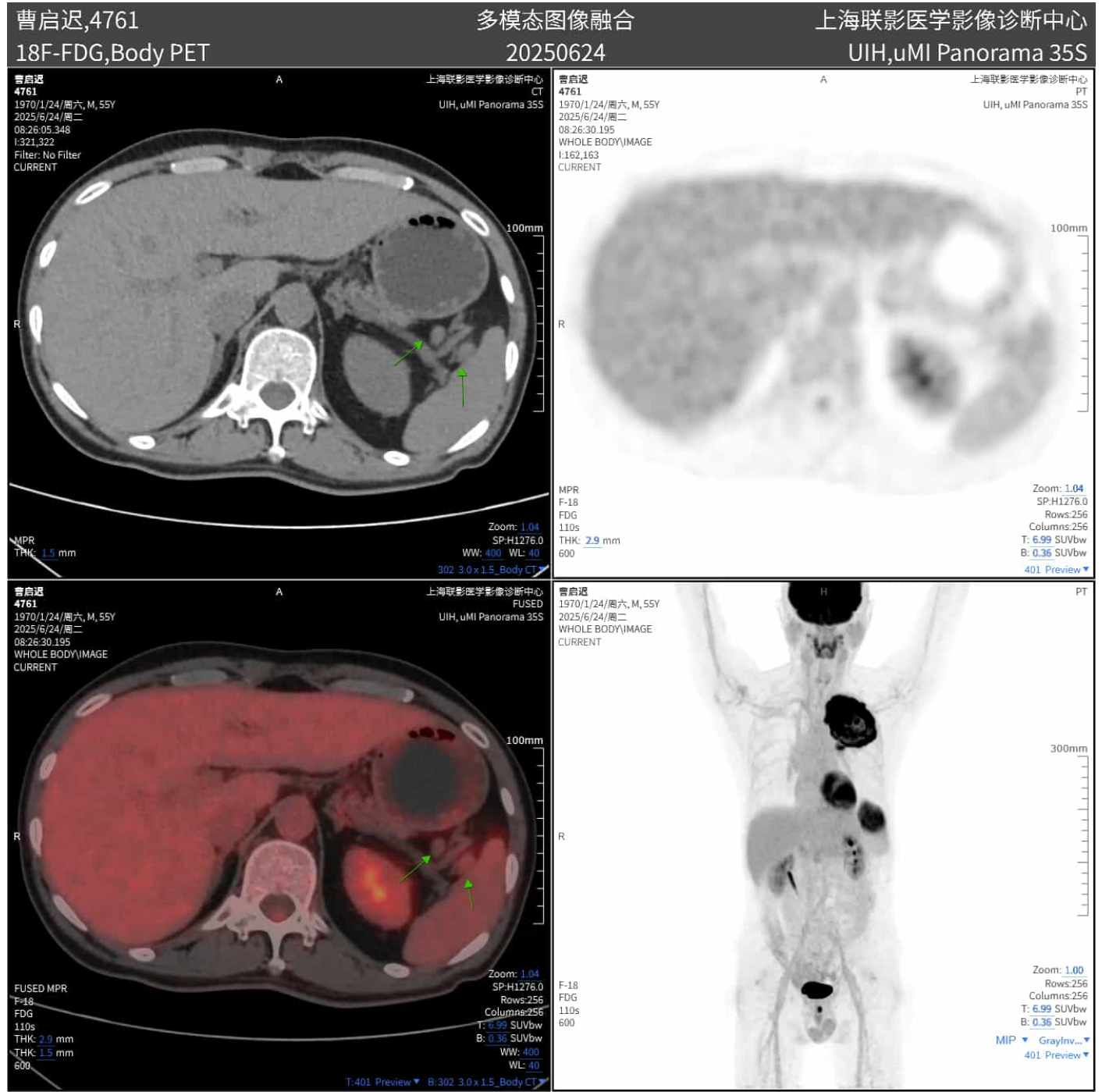

注: 本报告仅供临床医师参考



上海联影医学影像诊断中心

姓 名: 曹启迟	性 别: 男	年 龄: 55岁
证件号: 33032519700124531X	门诊号: UIH25062405196	体 检 号:
病人ID: 4761	检查号: SH0000281511	检查日期: 2025-06-24



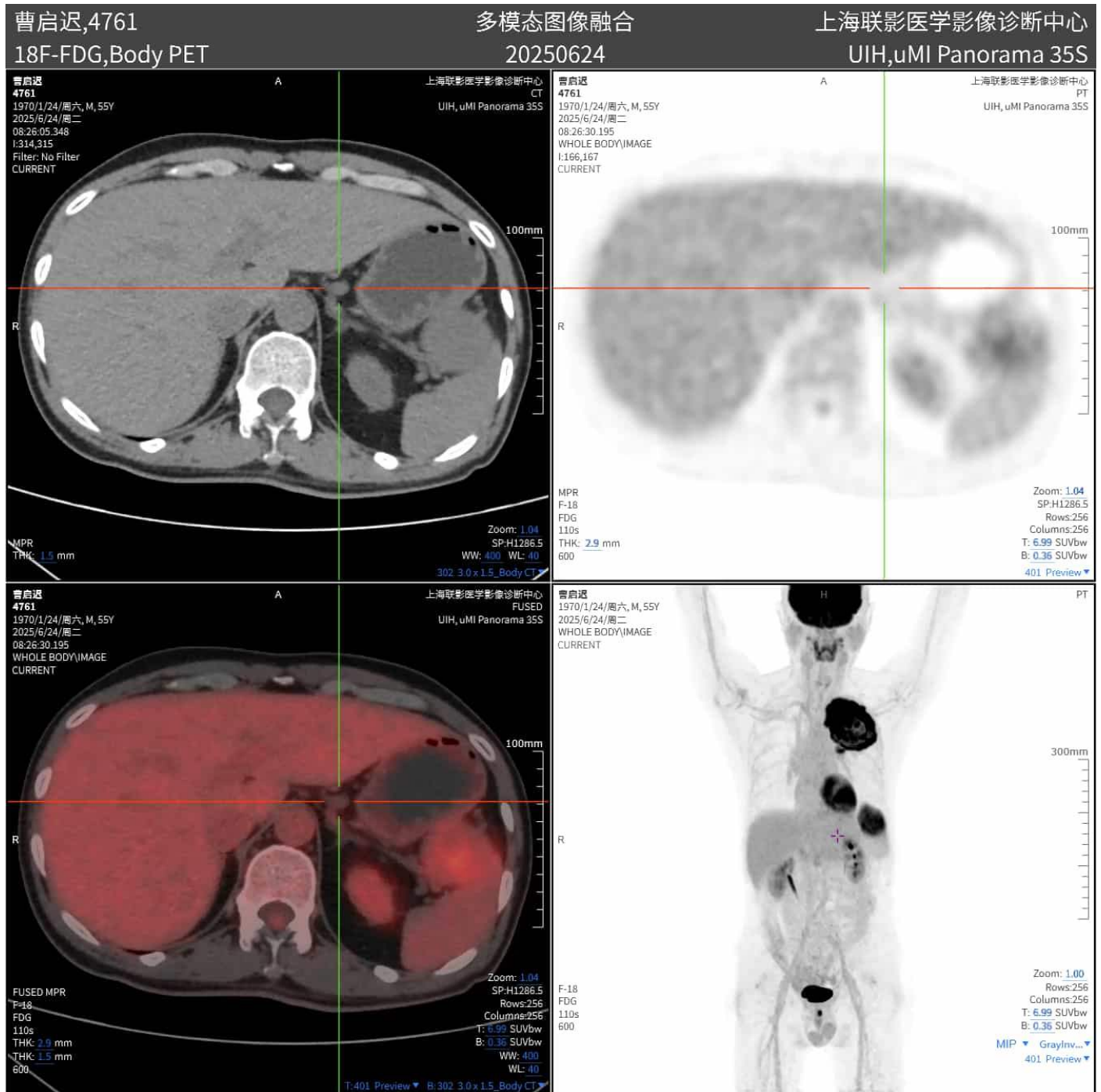

注: 本报告仅供临床医师参考





扫一扫查云胶片

上海联影医学影像诊断中心

姓 名：曹启迟	性 别：男	年 龄：55岁
证件号：33032519700124531X	门诊号：UIH25062405196	体 检 号：
病人ID：4761	检查号：SH0000281511	检查日期：2025-06-24



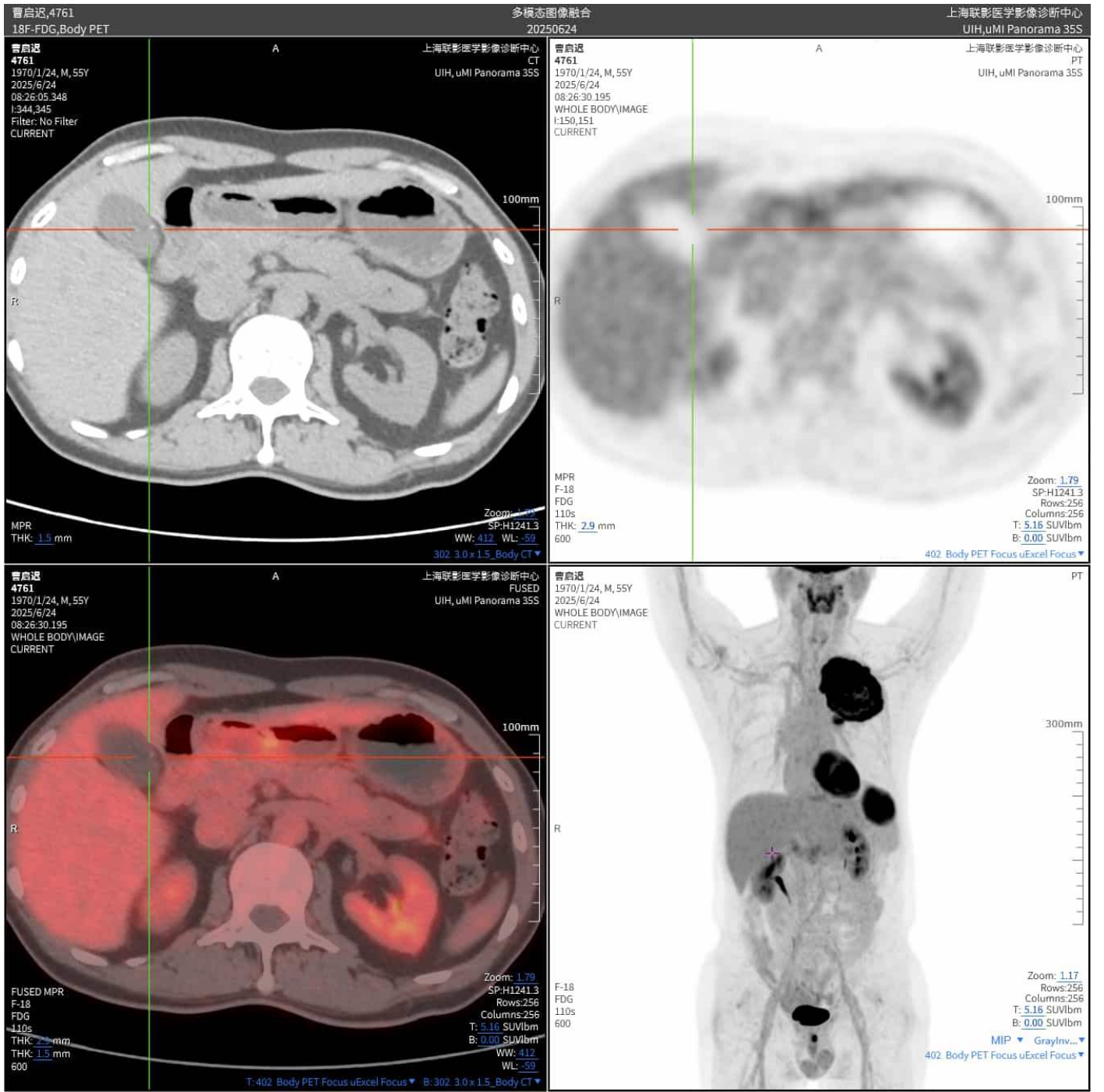

注：本报告仅供临床医师参考





扫一扫查云胶片

上海联影医学影像诊断中心

姓 名：曹启迟	性 别：男	年 龄：55岁
证件号：33032519700124531X	门诊号：UIH25062405196	体 检 号：
病人ID：4761	检查号：SH0000281511	检查日期：2025-06-24



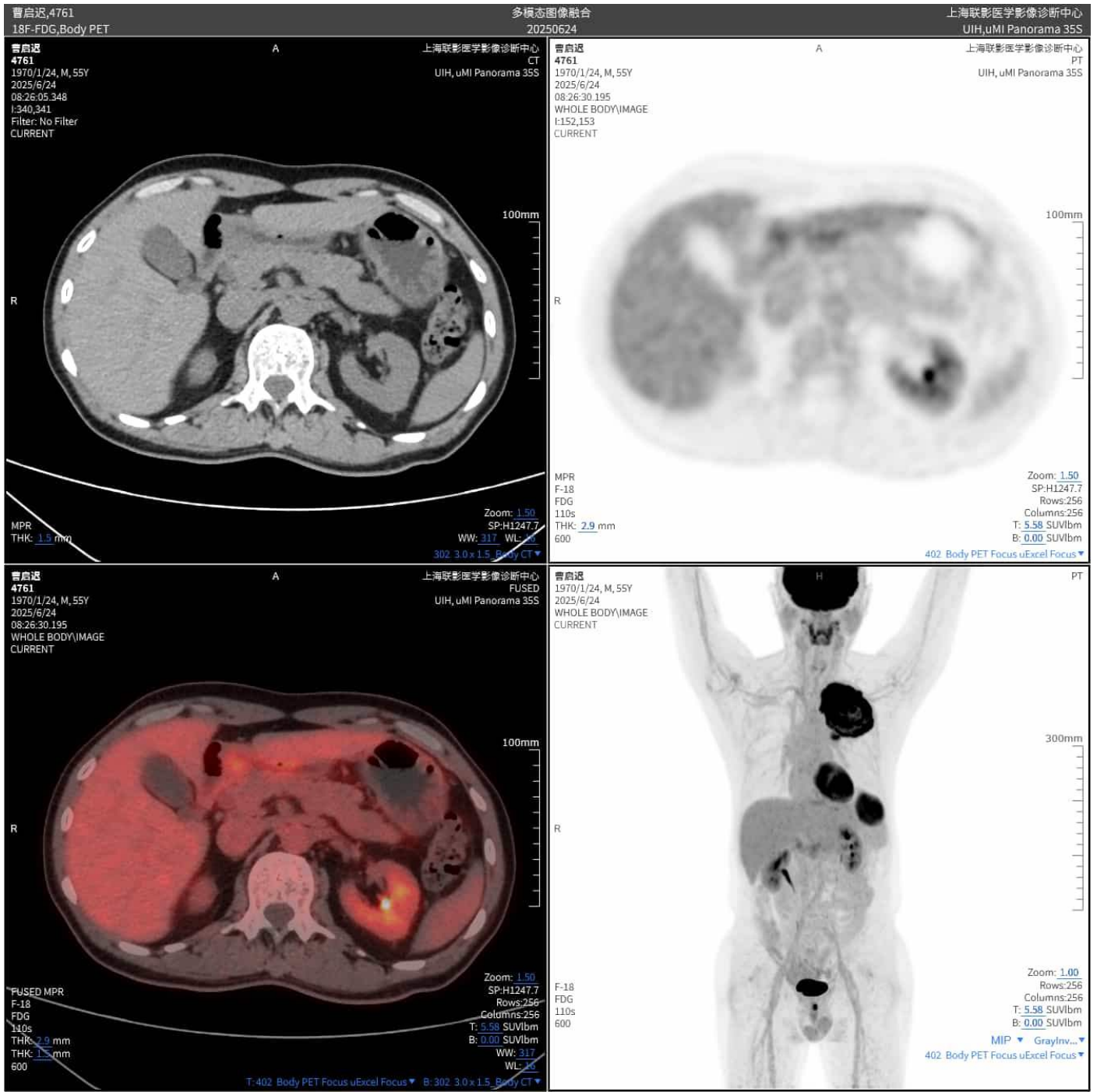

注：本报告仅供临床医师参考





扫一扫查云胶片

上海联影医学影像诊断中心

姓 名：曹启迟	性 别：男	年 龄：55岁
证件号：33032519700124531X	门诊号：UIH25062405196	体 检 号：
病人ID：4761	检查号：SH0000281511	检查日期：2025-06-24



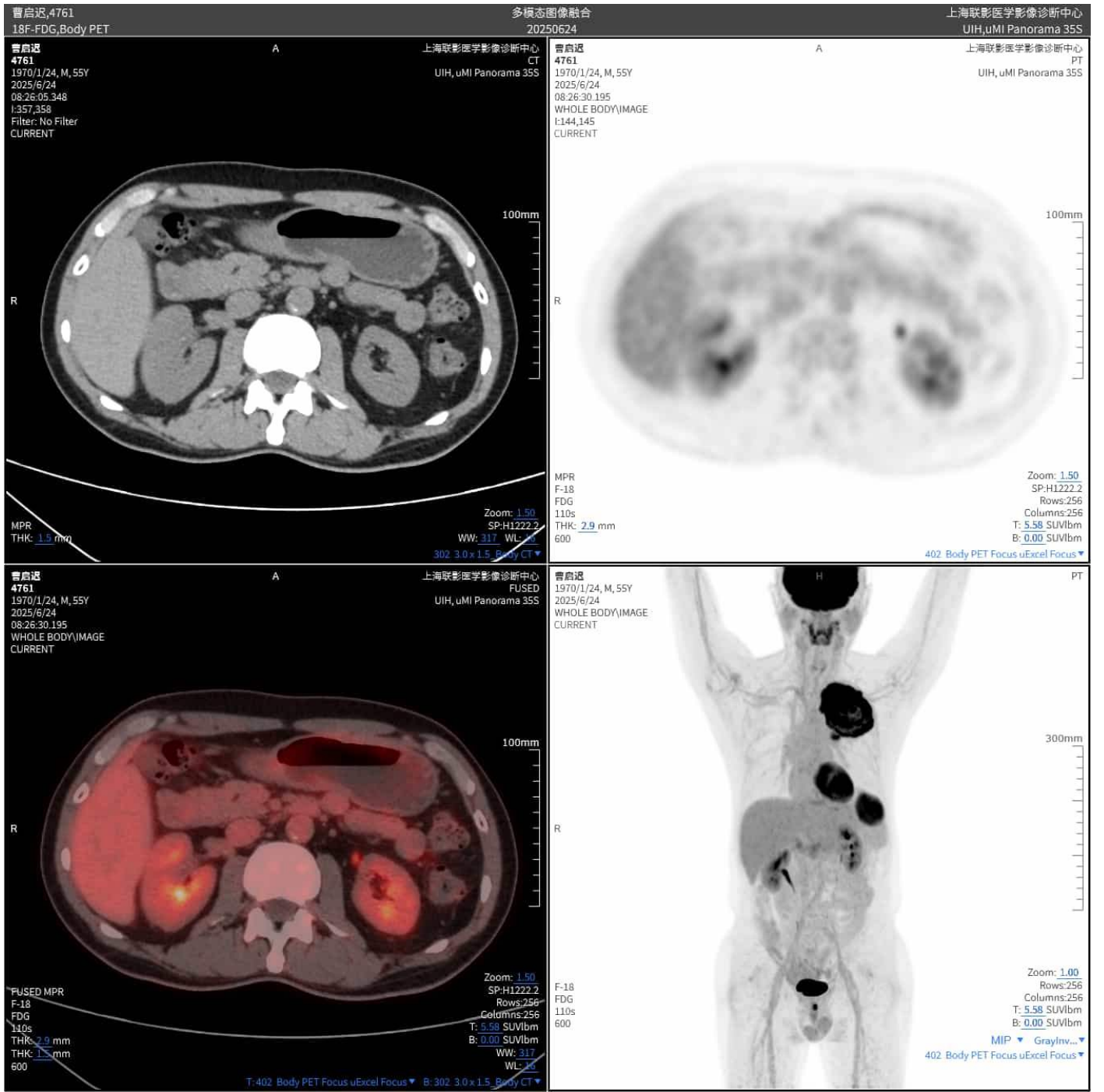

注：本报告仅供临床医师参考





扫一扫查云胶片

上海联影医学影像诊断中心

姓 名：曹启迟	性 别：男	年 龄：55岁
证件号：33032519700124531X	门诊号：UIH25062405196	体 检 号：
病人ID：4761	检查号：SH0000281511	检查日期：2025-06-24



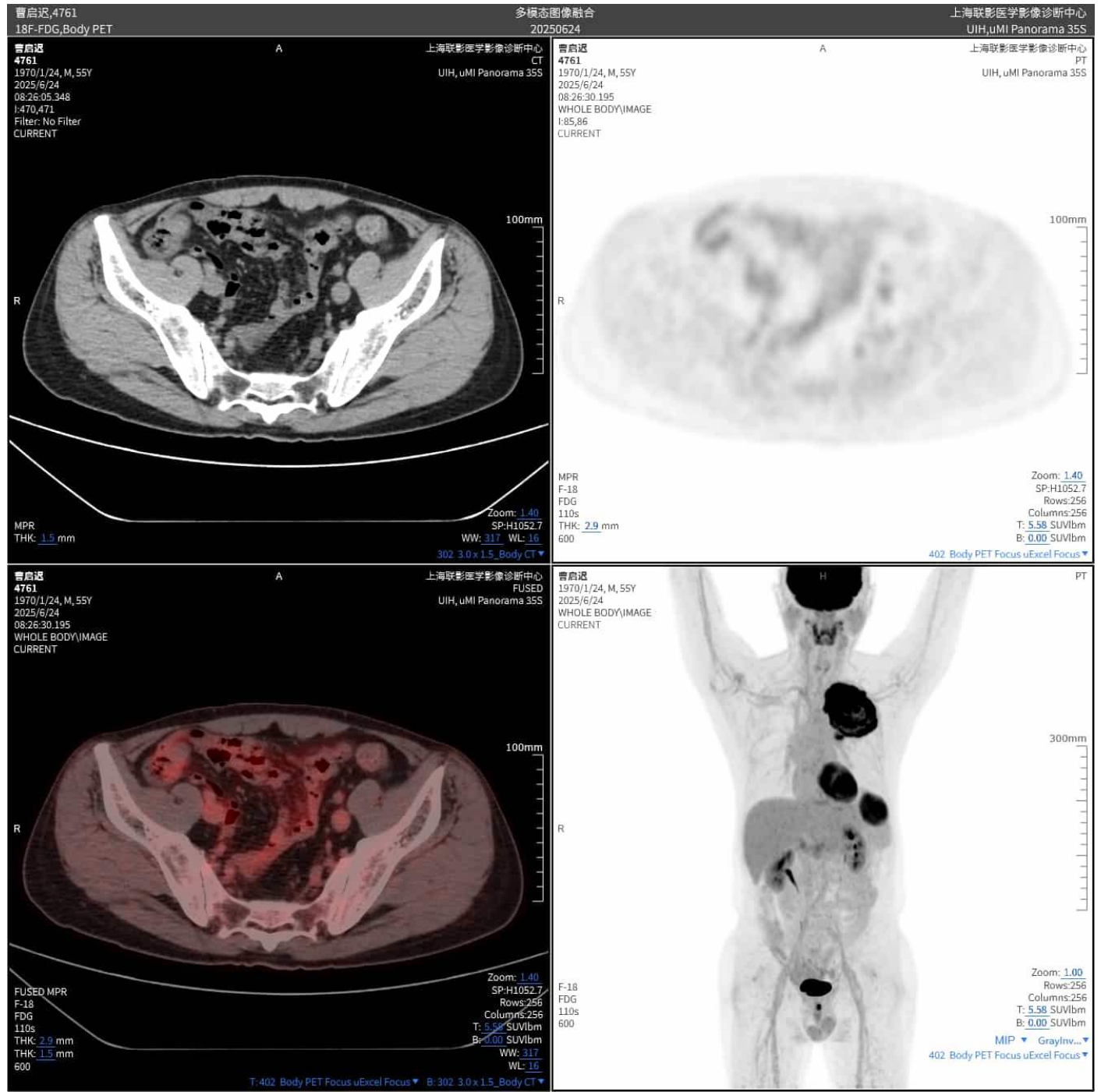

注：本报告仅供临床医师参考





扫一扫查云胶片

上海联影医学影像诊断中心

姓 名：曹启迟	性 别：男	年 龄：55岁
证件号：33032519700124531X	门诊号：UIH25062405196	体 检 号：
病人ID：4761	检查号：SH0000281511	检查日期：2025-06-24



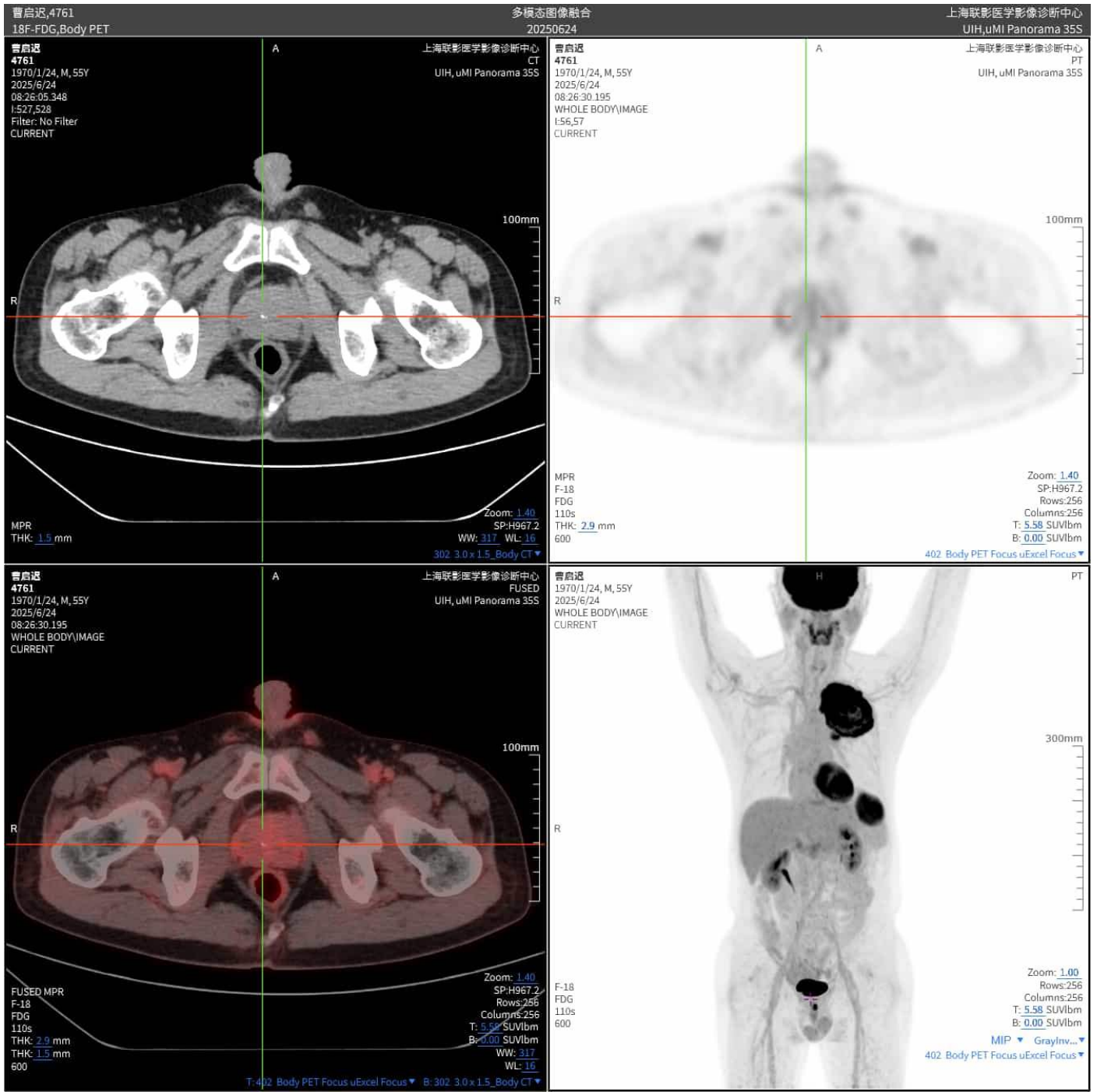

注：本报告仅供临床医师参考





扫一扫查云胶片

上海联影医学影像诊断中心

姓名: 曹启迟	性别: 男	年龄: 55岁
证件号: 33032519700124531X	门诊号: UIH25062405196	体检号:
病人ID: 4761	检查号: SH0000281511	检查日期: 2025-06-24



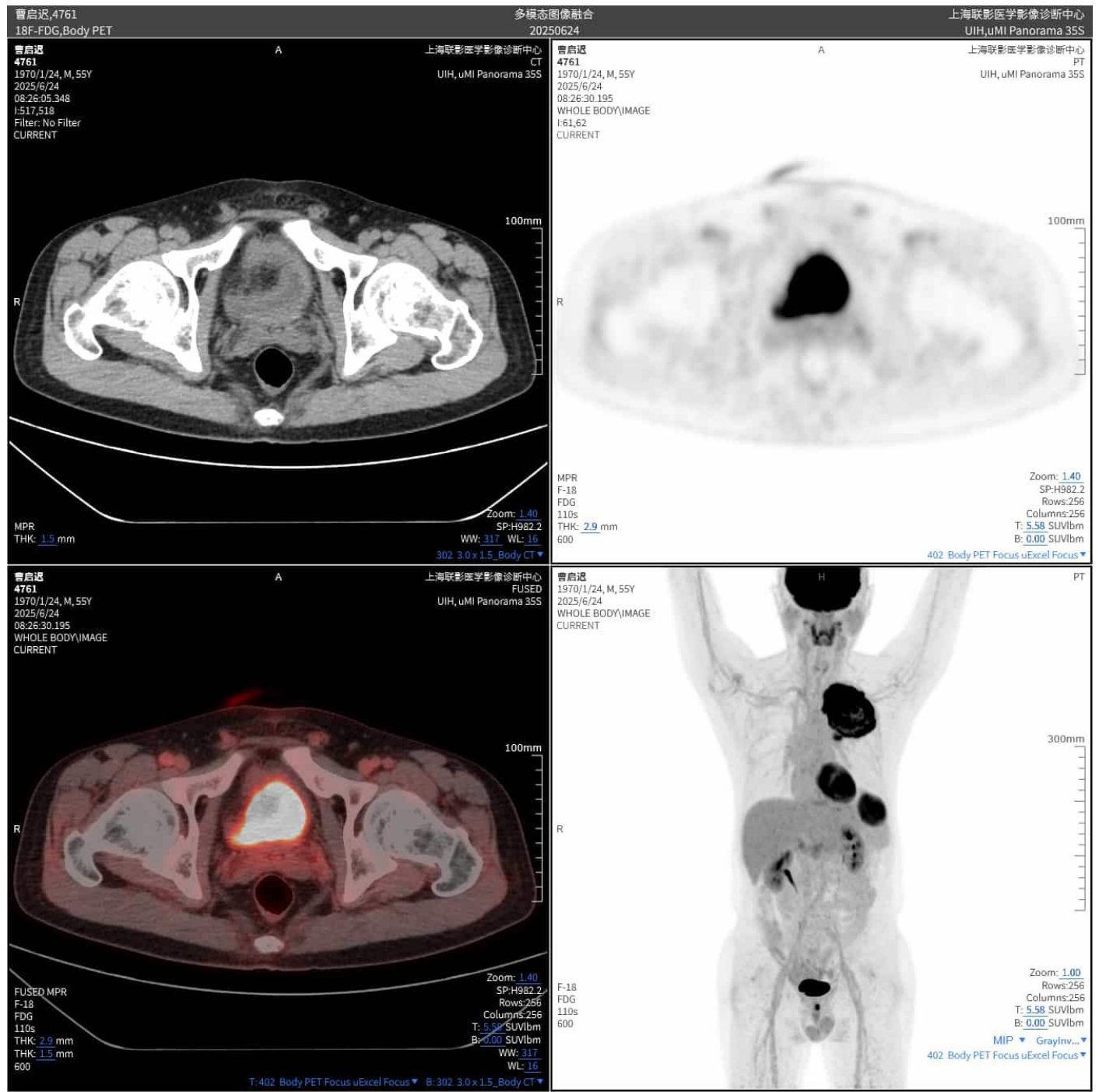

注: 本报告仅供临床医师参考





扫一扫查云胶片

上海联影医学影像诊断中心

姓 名：曹启迟	性 别：男	年 龄：55岁
证件号：33032519700124531X	门诊号：UIH25062405196	体 检 号：
病人ID：4761	检查号：SH0000281511	检查日期：2025-06-24



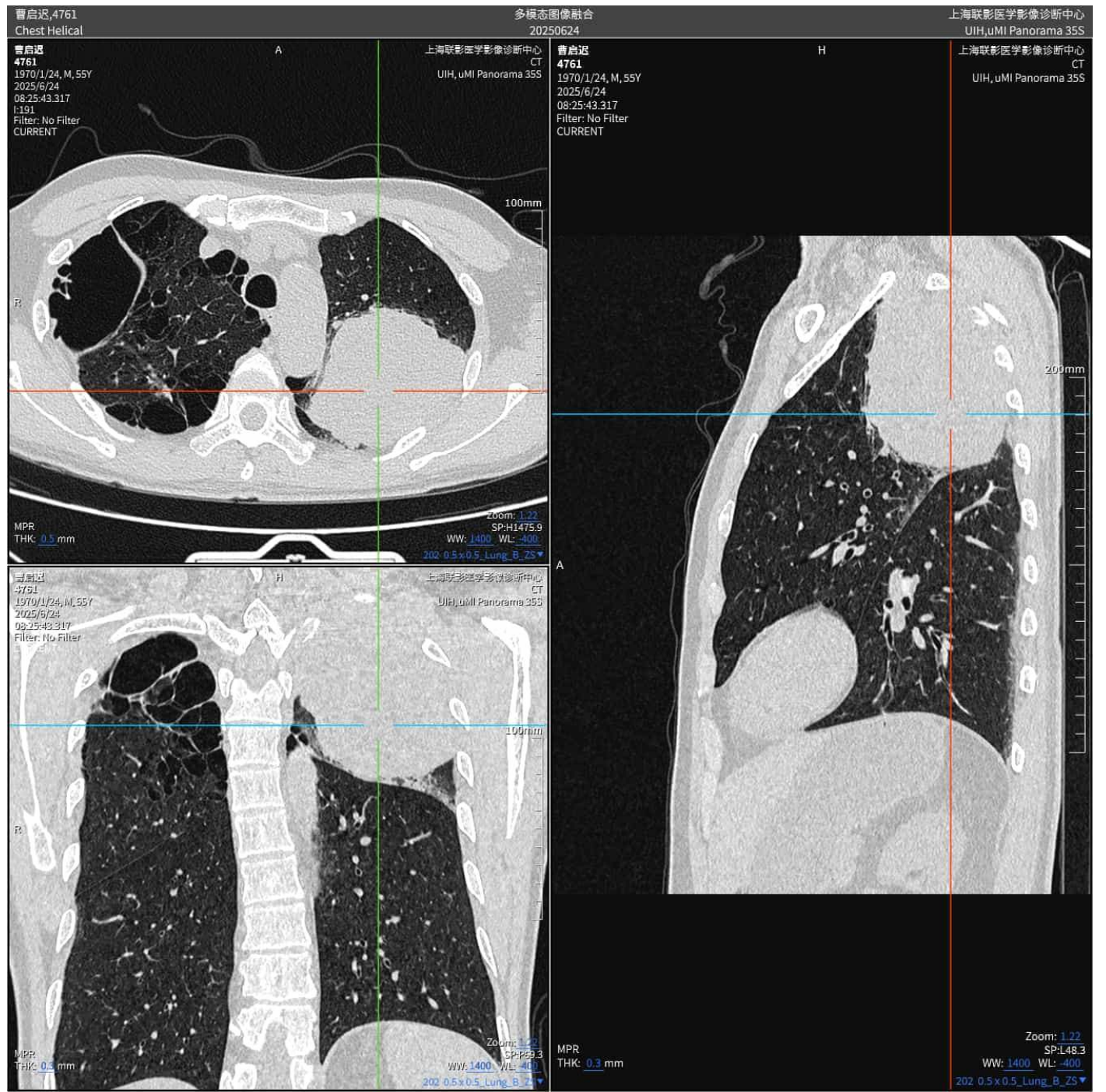

注：本报告仅供临床医师参考





扫一扫查云胶片

上海联影医学影像诊断中心

姓 名：曹启迟	性 别：男	年 龄：55岁
证件号：33032519700124531X	门诊号：UIH25062405196	体 检 号：
病人ID：4761	检查号：SH0000281511	检查日期：2025-06-24



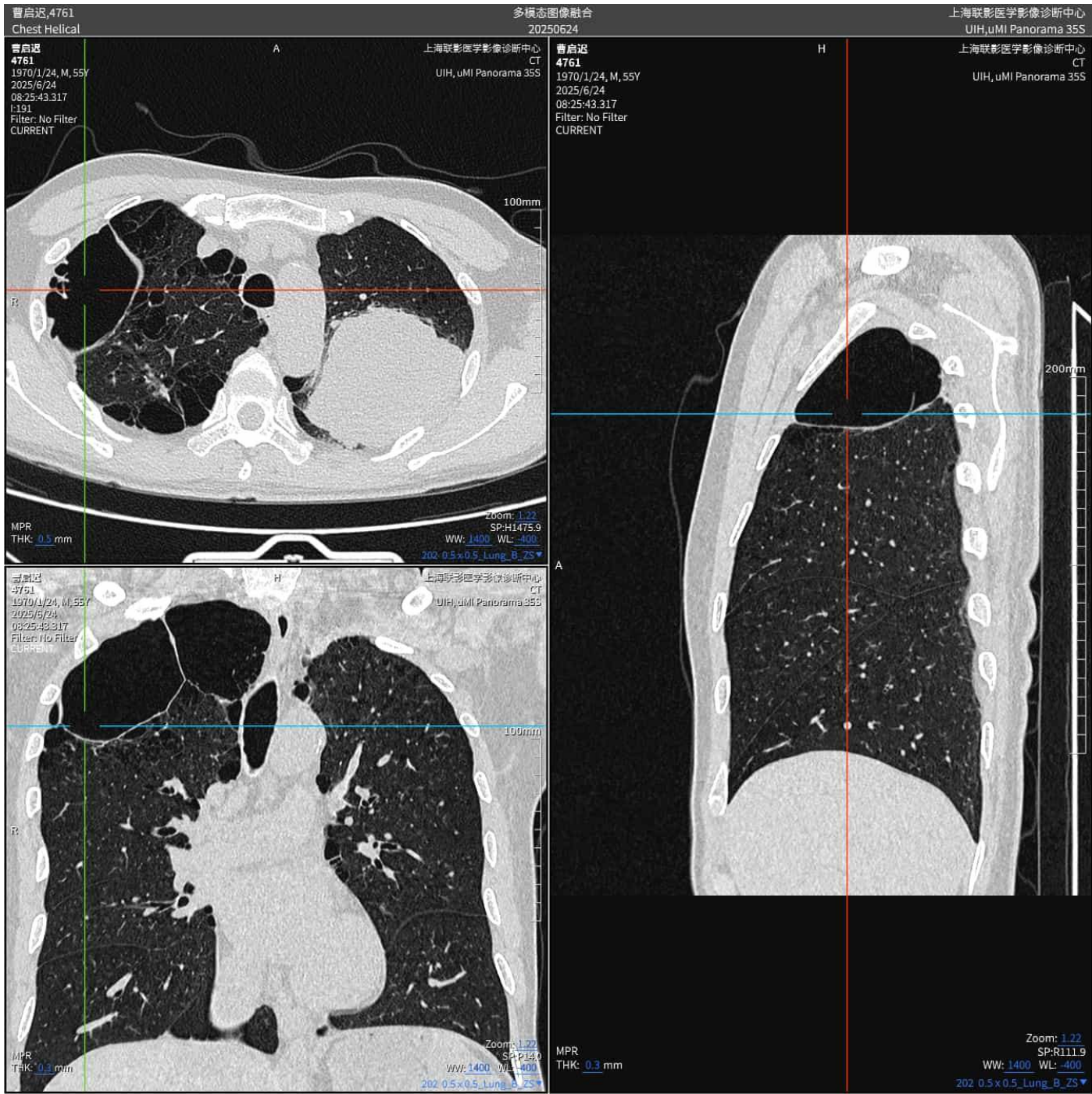

注：本报告仅供临床医师参考





扫一扫查云胶片

上海联影医学影像诊断中心

姓 名：曹启迟	性 别：男	年 龄：55岁
证件号：33032519700124531X	门诊号：UIH25062405196	体 检 号：
病人ID：4761	检查号：SH0000281511	检查日期：2025-06-24



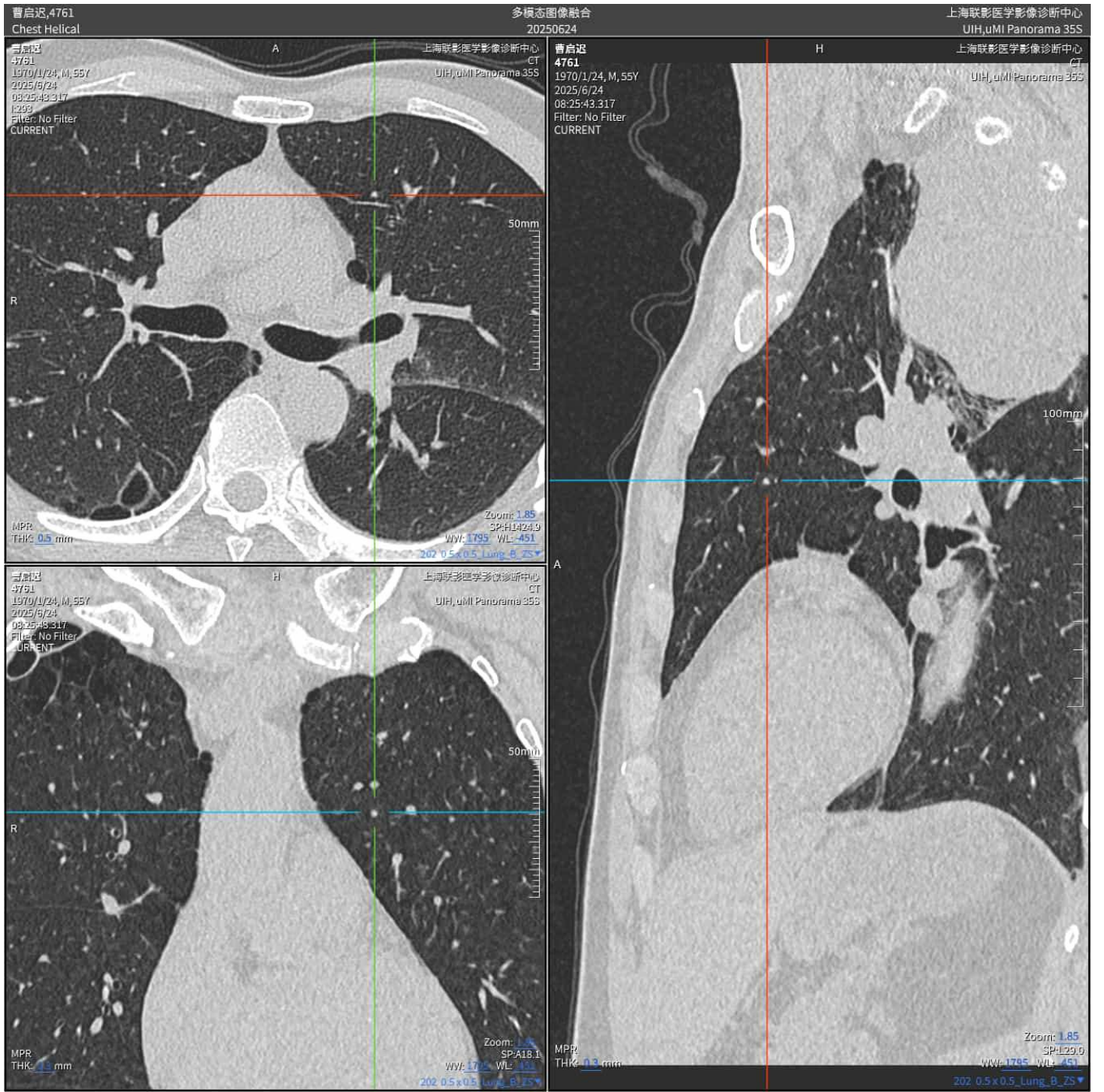

注：本报告仅供临床医师参考





扫一扫查云胶片

上海联影医学影像诊断中心

姓 名：曹启迟	性 别：男	年 龄：55岁
证件号：33032519700124531X	门诊号：UIH25062405196	体 检 号：
病人ID：4761	检查号：SH0000281511	检查日期：2025-06-24



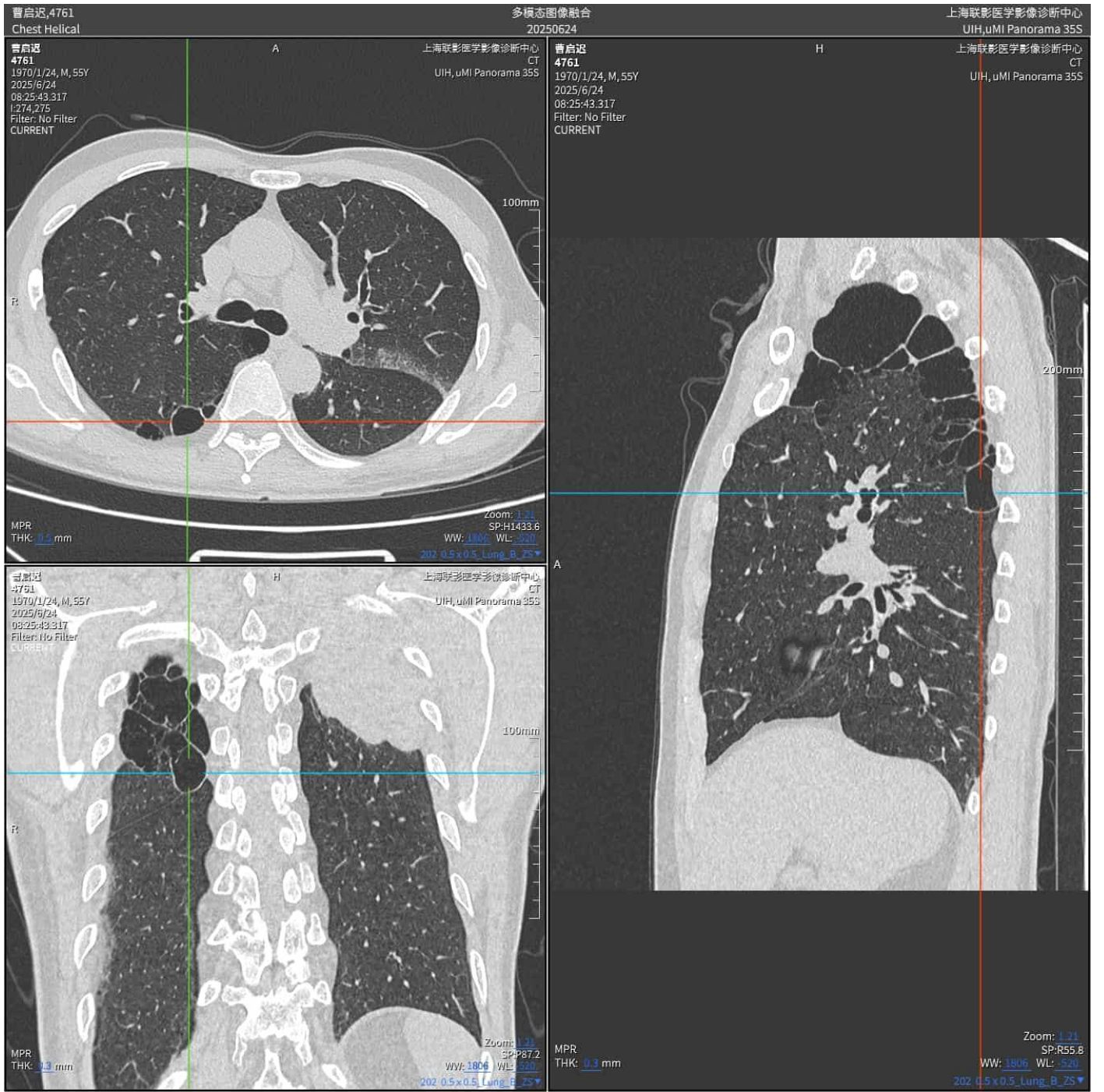

注：本报告仅供临床医师参考





扫一扫查云胶片

上海联影医学影像诊断中心

姓 名：曹启迟	性 别：男	年 龄：55岁
证件号：33032519700124531X	门诊号：UIH25062405196	体 检 号：
病人ID：4761	检查号：SH0000281511	检查日期：2025-06-24



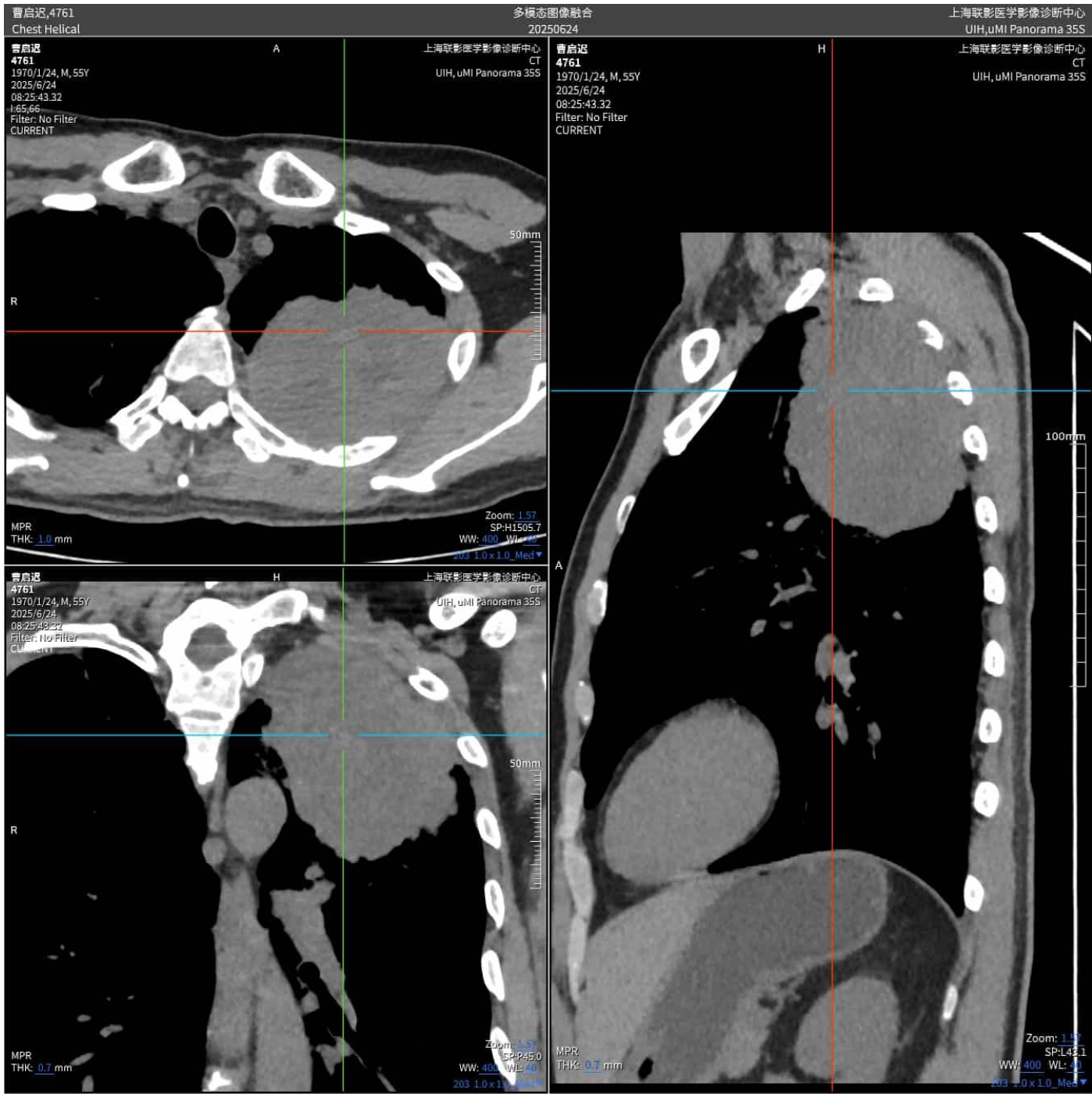

注：本报告仅供临床医师参考





扫一扫查云胶片

上海联影医学影像诊断中心

姓 名：曹启迟	性 别：男	年 龄：55岁
证件号：33032519700124531X	门诊号：UIH25062405196	体 检 号：
病人ID：4761	检查号：SH0000281511	检查日期：2025-06-24



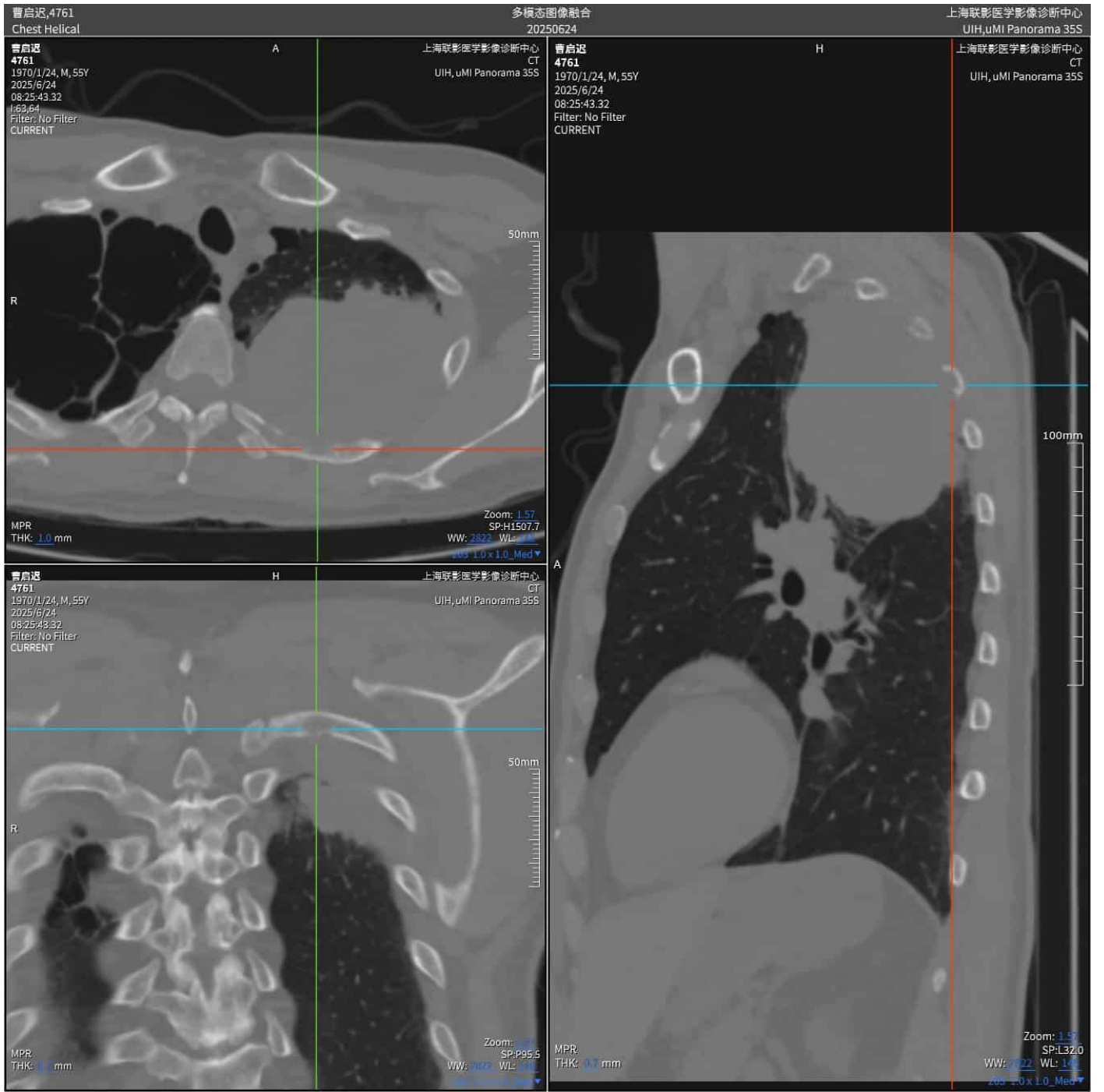

注：本报告仅供临床医师参考





扫一扫查云胶片

上海联影医学影像诊断中心

姓 名：曹启迟	性 别：男	年 龄：55岁
证件号：33032519700124531X	门诊号：UIH25062405196	体 检 号：
病人ID：4761	检查号：SH0000281511	检查日期：2025-06-24



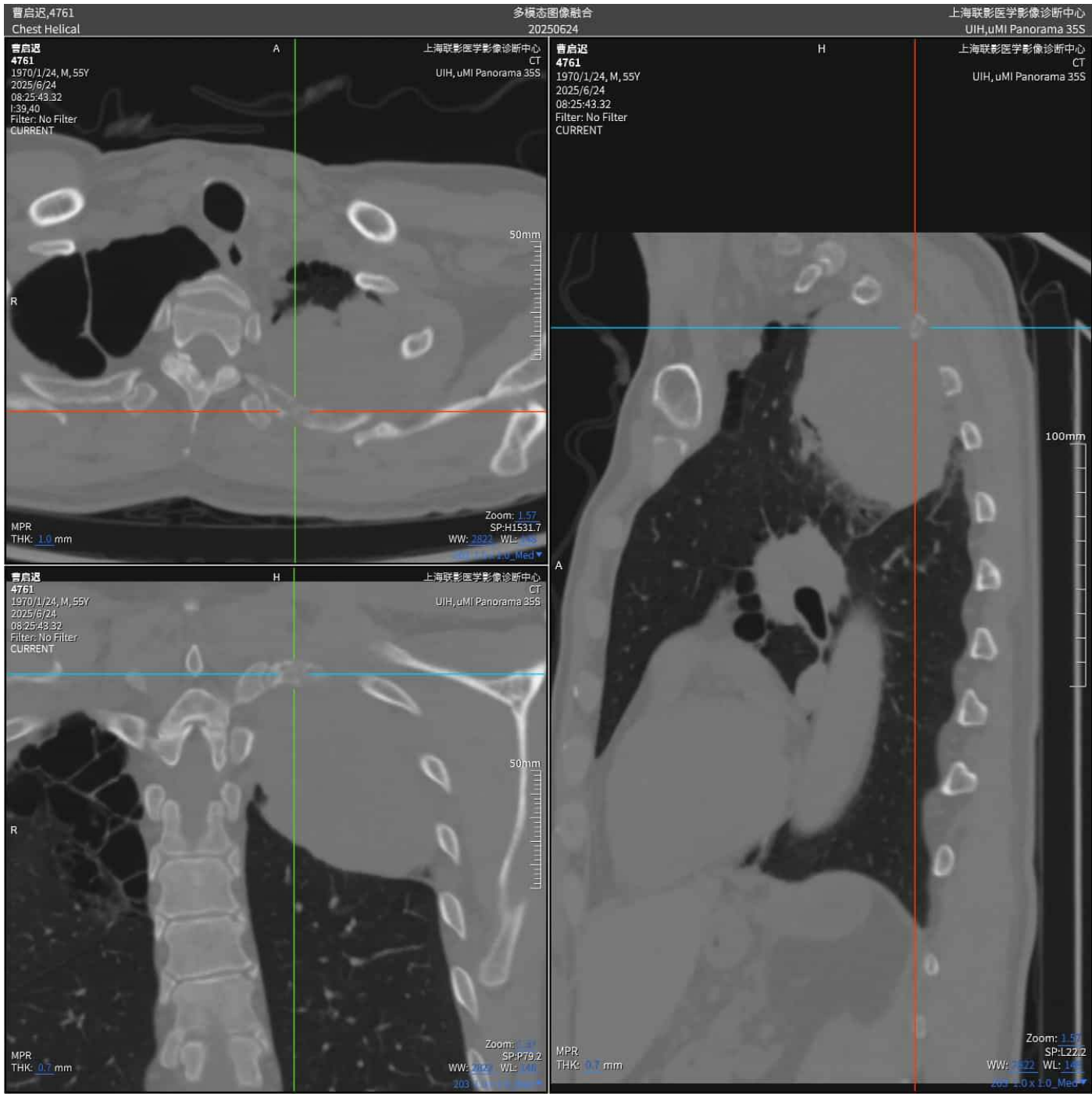

注：本报告仅供临床医师参考



扫一扫查云胶片

上海联影医学影像诊断中心

姓 名：曹启迟

性 别: 男

年 龄：55岁

证件号: 33032519700124531X

门诊号: UIH25062405196

体检号:

病人ID: 4761

检查号: SH0000281511

检查日期：2025-06-24



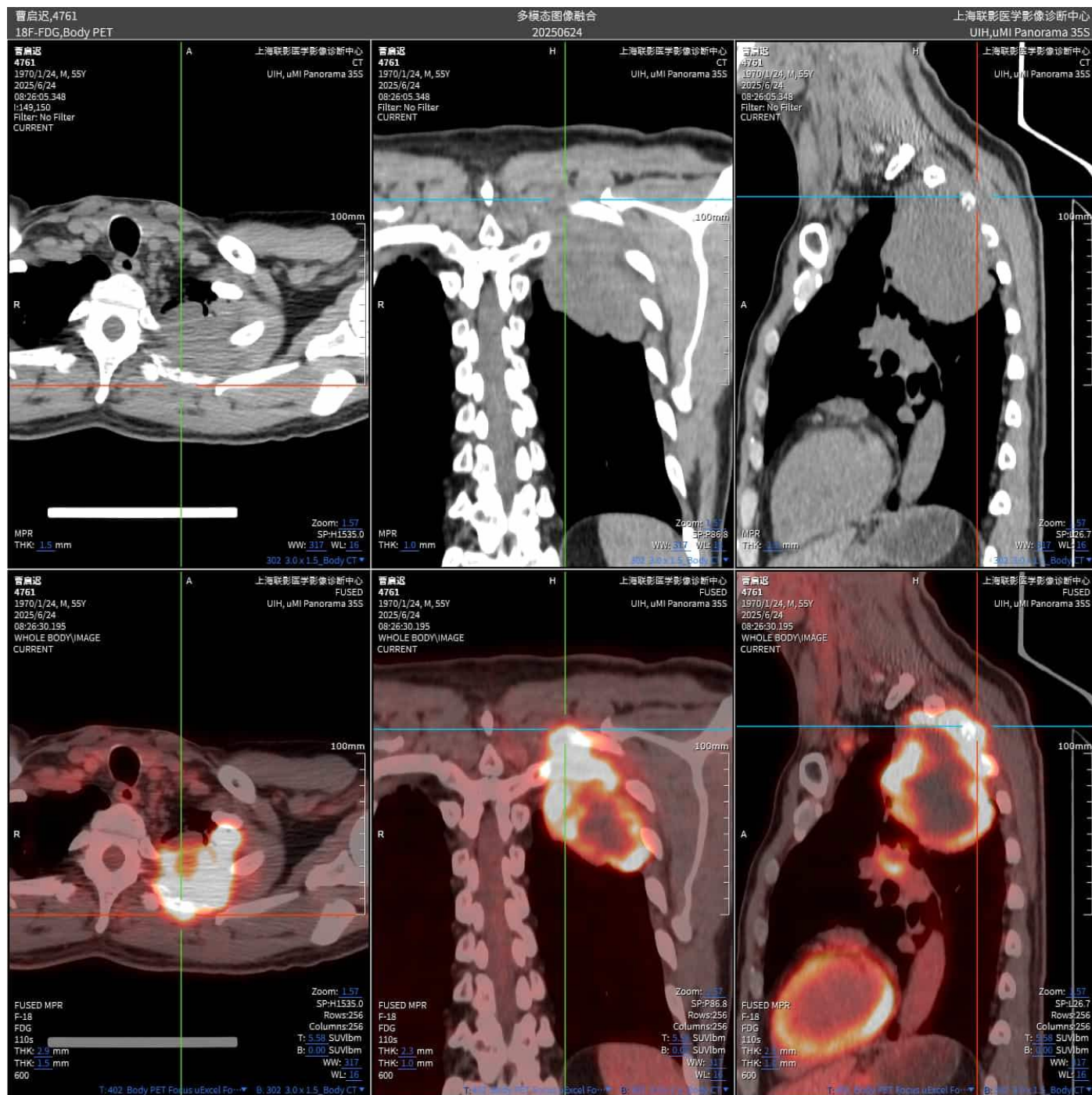

注：本报告仅供临床医师参考



扫一扫查云胶片

上海联影医学影像诊断中心

姓 名: 曹启迟	性 别: 男	年 龄: 55岁
证件号: 33032519700124531X	门诊号: UIH25062405196	体 检 号:
病人ID: 4761	检查号: SH0000281511	检查日期: 2025-06-24



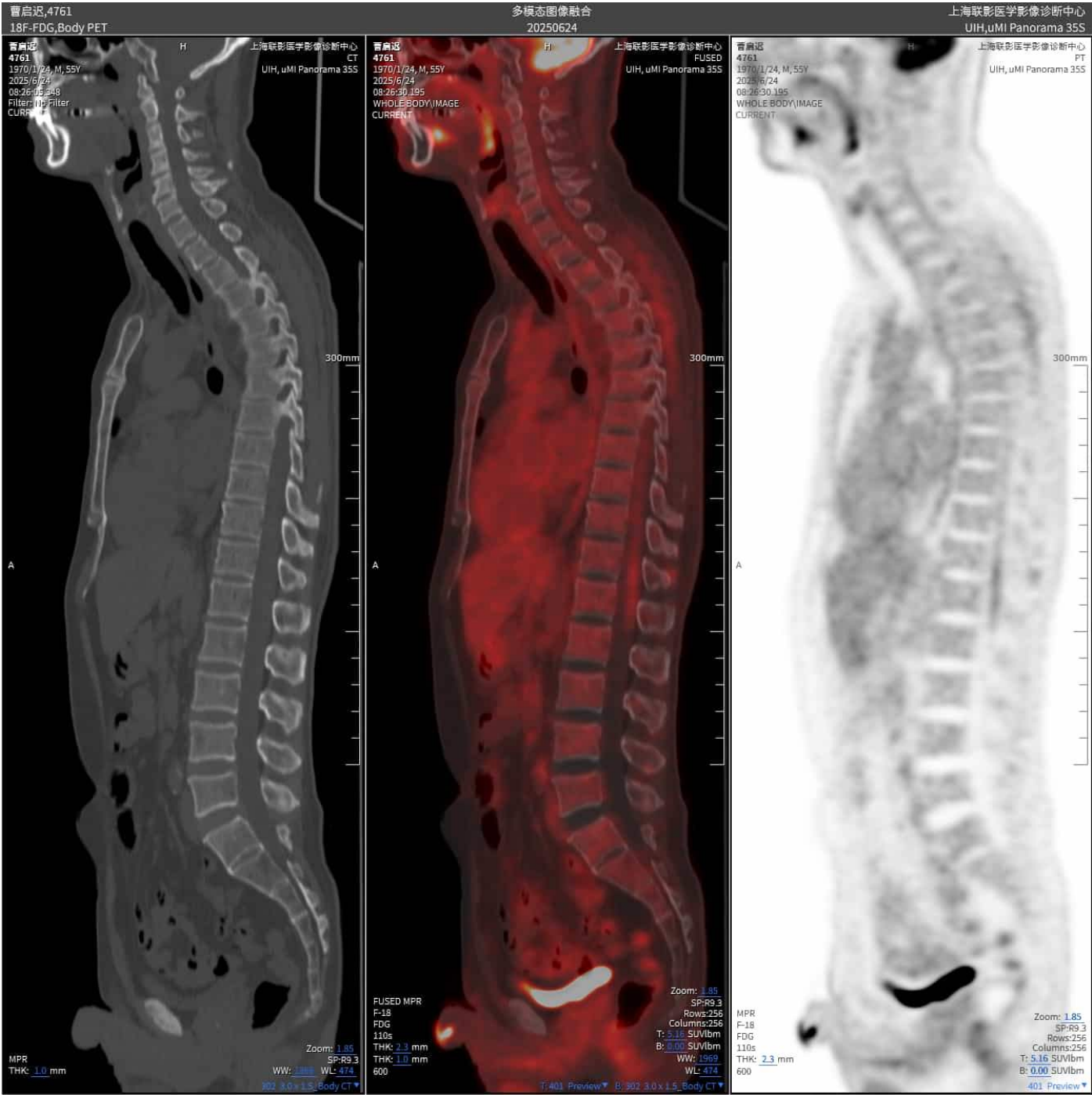

C

注: 本报告仅供临床医师参考