



上海市东方医院
同济大学附属东方医院 核医学科

PET/CT 检查报告单

姓名: 曹启迟 性别: 男 年龄: 55 岁 科别: 肿瘤科 PET/CT 号: PT15870
门诊号: 住院号: 901360 病区: A20 楼病区 床号: S20B04
身高 (cm): 170cm 体重(kg): 60kg 空腹血糖(mmol/l): 6.0 检查时间: 2025-11-05
检查药物: 18F-FDG 注射剂量: 6.053 注射部位: 左手背 注射时间: 07:52:00
检查项目: 全身 PET 临床诊断: 肺恶性肿瘤

简要病史: 2025.06 左肺穿刺提示腺癌, 外院 PET-CT 示 1. a. 左肺上叶巨大软组织肿块, 大小约 96x68x100mm 伴坏死、出血, 实性成分 FDG 代谢增高, 考虑左肺癌, 肿块侵及左后上胸壁伴第 3、4 肋骨骨质破坏, 建议获得病理学诊断。b. 左肺门、左锁骨上区淋巴结肿大, FDG 代谢增高, 考虑转移。2. a. 胃脾间隙软组织肿块, FDG 代谢增高, 考虑胃脾间质瘤可能性大, 请结合胃镜及病理。2025.7-10 行 6 程化疗+免疫治疗, 否认既往手术史, 进一步全身检查。

PET/CT 检查技术参数:

检查时间:

PET 显像方式: 3D 床位数: 5 发射扫描时间: 2.5 min/床
CT 扫描方式: 平扫 CT kv: 140 CT mA: 110

影像所见:



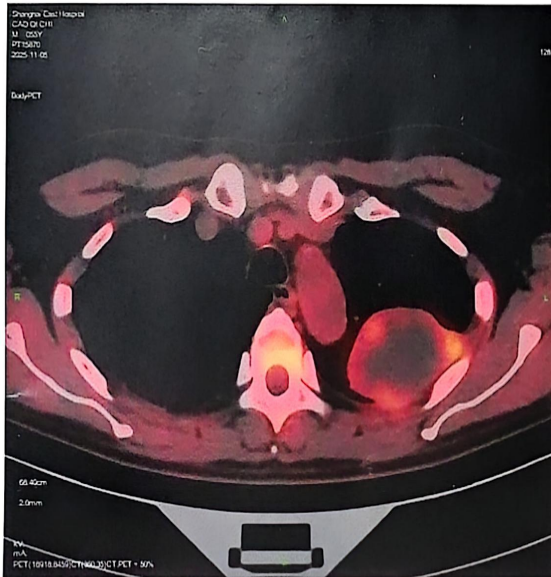

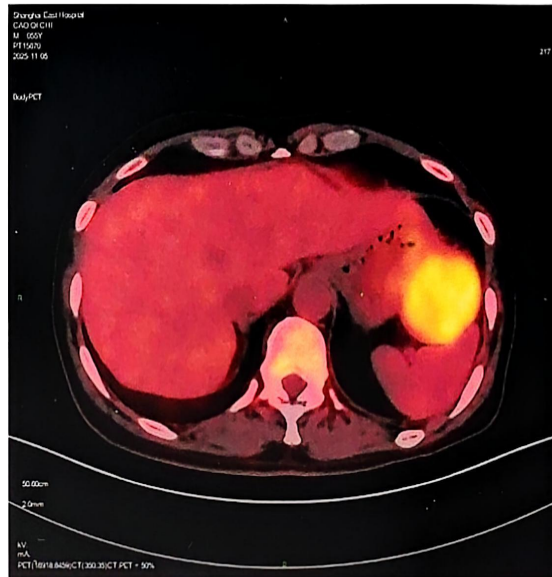

禁食状态下, 静脉注射 18F-FDG 行 PET/CT 显像, 图像显示清晰。

大脑诸脑叶形态正常, 脑实质内未见异常密度影, 诸脑室形态、大小如常, 脑沟、脑裂未见明显增宽, 脑中结构居中。双侧大脑、小脑、基底节及丘脑放射性分布对称, 未见明显异常放射性浓聚或减低区。

鼻咽、口咽及喉咽形态正常, 咽壁表面光滑无增厚, 双侧咽隐窝、咽鼓开口、会厌窝及梨状窝存在, 咽旁间隙清晰, 咽部放射性摄取未见明显异常。左侧上颌窦粘膜增厚。甲状腺外形、密度如常, 腺叶内未见明显异常密度影, 放射性摄取未见异常。左侧锁骨上区散在小淋巴结影, 较大者短径约 0.4cm, 放射性摄取未见显著增高。

两侧胸廓对称, 双肺散在条索影, 左肺上叶尖后段见实性占位影, 密度欠均匀, 大小约 6.1×4.6cm, 纵隔窗见显影, 放射性摄取环状增高, SUV 最大值 4.18, 邻近左侧第 3、4 后肋骨骨质不规则密度增高, 与肿块分界不



PET/CT 检查报告单

清。双肺上叶透亮度增高，见多发低密度影，部分位于胸膜下。左肺上叶前段见小结节影，长径约 0.3cm，放射性摄取未见显著增高。胸膜未见增厚，胸腔未见积液。纵隔 4R 及左肺门见淋巴结影，左肺门淋巴结短径约 0.4cm，放射性轻度增高，SUV 最大值 3.38，纵隔 4R 淋巴结放射性摄取未见增高。食管管壁未见增厚，管腔未见明显扩张，放射性摄取未见异常。心脏外形如常，心肌呈生理性放射性摄取；主动脉及冠状动脉管壁见钙化影。

肝表面光滑，肝叶比例协调，肝裂不宽。肝实质内见散在小致密影，肝左外叶见类圆形低密度影，边界清晰，长径约 0.9cm，肝实质放射性分布均匀，未见明显放射性摄取异常浓聚灶。胆囊形态正常，胆囊腔内似见分层及微小致密影，胆囊壁未见明显增厚，胆道无扩张，放射性摄取未见异常。胰腺大小、形态和密度未见异常，胰管未见扩张。胰腺实质放射性分布均匀，未见放射性摄取异常增高灶。脾脏外形、大小正常，实质密度均匀，未见放射性摄取异常浓聚灶。胃腔形态正常，胃壁未见异常增厚，放射性摄取未见异常。胃体大弯侧（脾胃间隙）见一类圆形肿块影，大小约 5.7×4.8cm，呈腔外生长为主，肿块与胃壁广基底相连，放射性摄取增高，SUV 最大值 7.55。病灶与周围脂肪间隙尚清晰，其内散在小淋巴结影，大者约 0.8×0.4cm，放射性分布未见异常。小肠、结肠走行及分布正常，肠壁未见增厚，肠腔未见扩张，放射性摄取未见异常。

两肾外形及大小正常，肾实质密度均匀，未见异常密度影及放射性摄取异常浓聚灶；两侧肾盂、肾盏无扩张积液，尿路走行区域未见高密度影，呈生理性放射性摄取。肾周筋膜无增厚，肾周间隙清晰。两侧肾上腺形态及大小正常，未见局灶放射性摄取异常增高。

前列腺稍增大，表面光滑，腺体实质见致密影，未见局灶放射性摄取异常增高。双侧精囊腺对称性分布，大小、形态、密度及放射性摄取未见异常。膀胱壁未见异常增厚。盆腔未见明显积液影，未见明确肿大淋巴结影及放射性摄取异常浓聚灶。双侧腹股沟淋巴结无肿大，放射性摄取未见异常。

脊柱生理曲度变直，颈、胸、腰椎诸椎体边缘见增生骨质影，椎小关节面硬化，脊柱放射性分布弥漫性轻度增高。

检查结论：

- 1、左肺恶性肿瘤综合治疗后，FDG 代谢环状增高，考虑左肺癌侵及左后胸壁及左侧第 3、4 后肋，肿块周边仍有肿瘤活性组织存在，左肺门转移淋巴结，左锁骨上小淋巴结肿瘤活性受抑。
- 2、脾胃间隙占位，FDG 代谢增高，考虑胃间质瘤可能，周边小淋巴结，请结合临床。
- 3、鼻窦炎；双肺散在慢性炎症后遗；双肺气肿、肺大疱；左肺上叶前段小结节，随诊；纵隔 4R 炎性淋巴结可能大；主动脉及冠脉硬化。
- 4、肝内钙化灶或肝内胆管结石；肝囊肿；胆汁淤积可能；前列腺增生伴钙化。
- 5、脊柱退行性变；骨髓反应性增生。

报告医师：程欣玮

报告时间：2025-11-05 10:56:21

审核医师：王海岩

（本报告仅供临床医师参考，不作为疾病诊断证明）

SUV（standardized uptake value）：标准摄取值



上海市东方医院
同济大学附属东方医院 核医学科

PET/CT 检查图像

姓名: 曹启迟 性别: 男 年龄: 55 岁 检查日期: 2025-11-06 检查号: PT15870

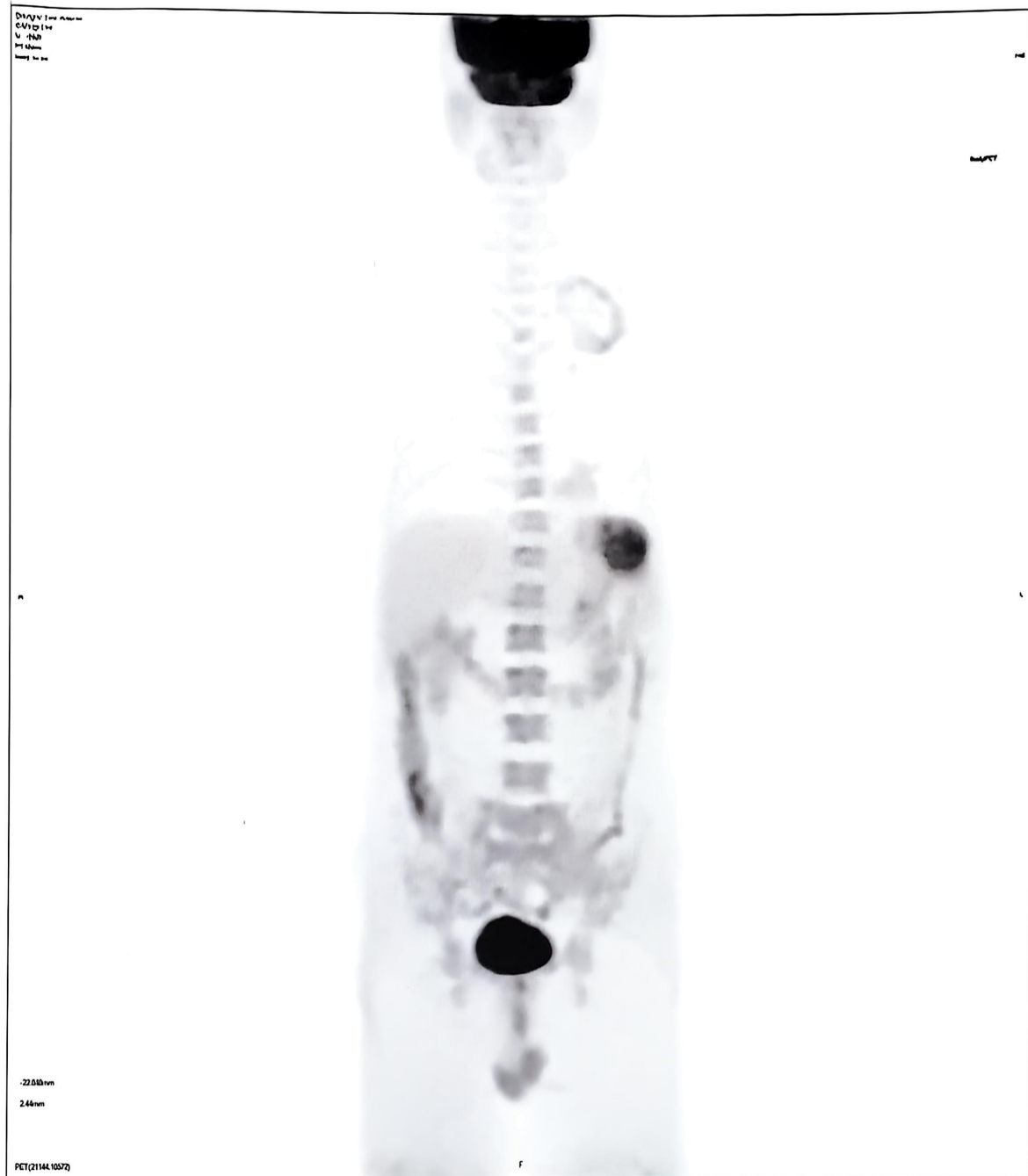

上海市东方医院
同济大学附属东方医院 核医学科

PET/CT 检查图像

姓名: 曹启超 性别: 男 年龄: 55岁 检查日期: 2025-11-05 检查号: PT15870

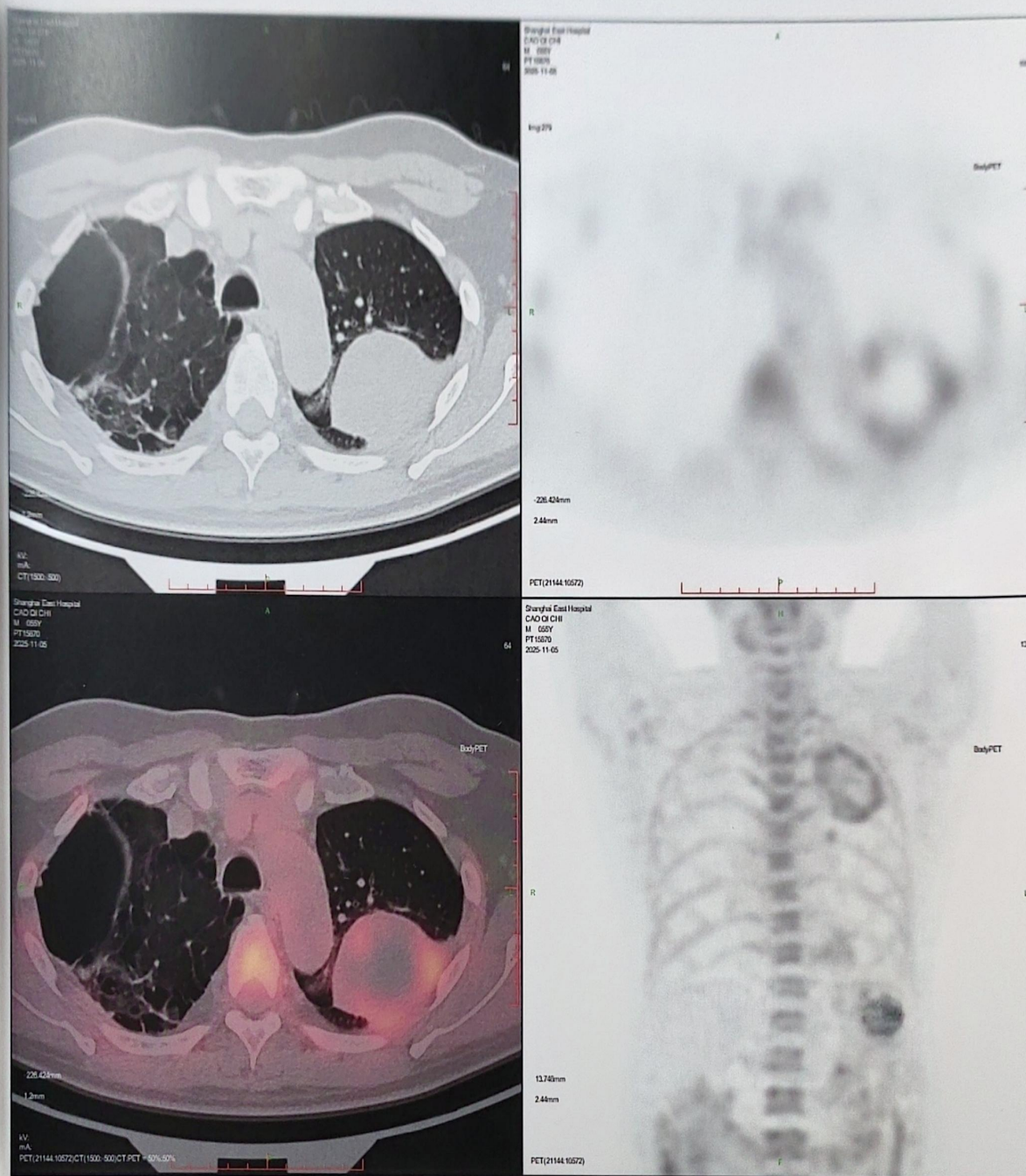

上海市东方医院
同济大学附属东方医院 核医学科

PET/CT 检查图像

姓名: 曹启迟 性别: 男 年龄: 55岁 检查日期: 2025-11-05 检查号: PT15870





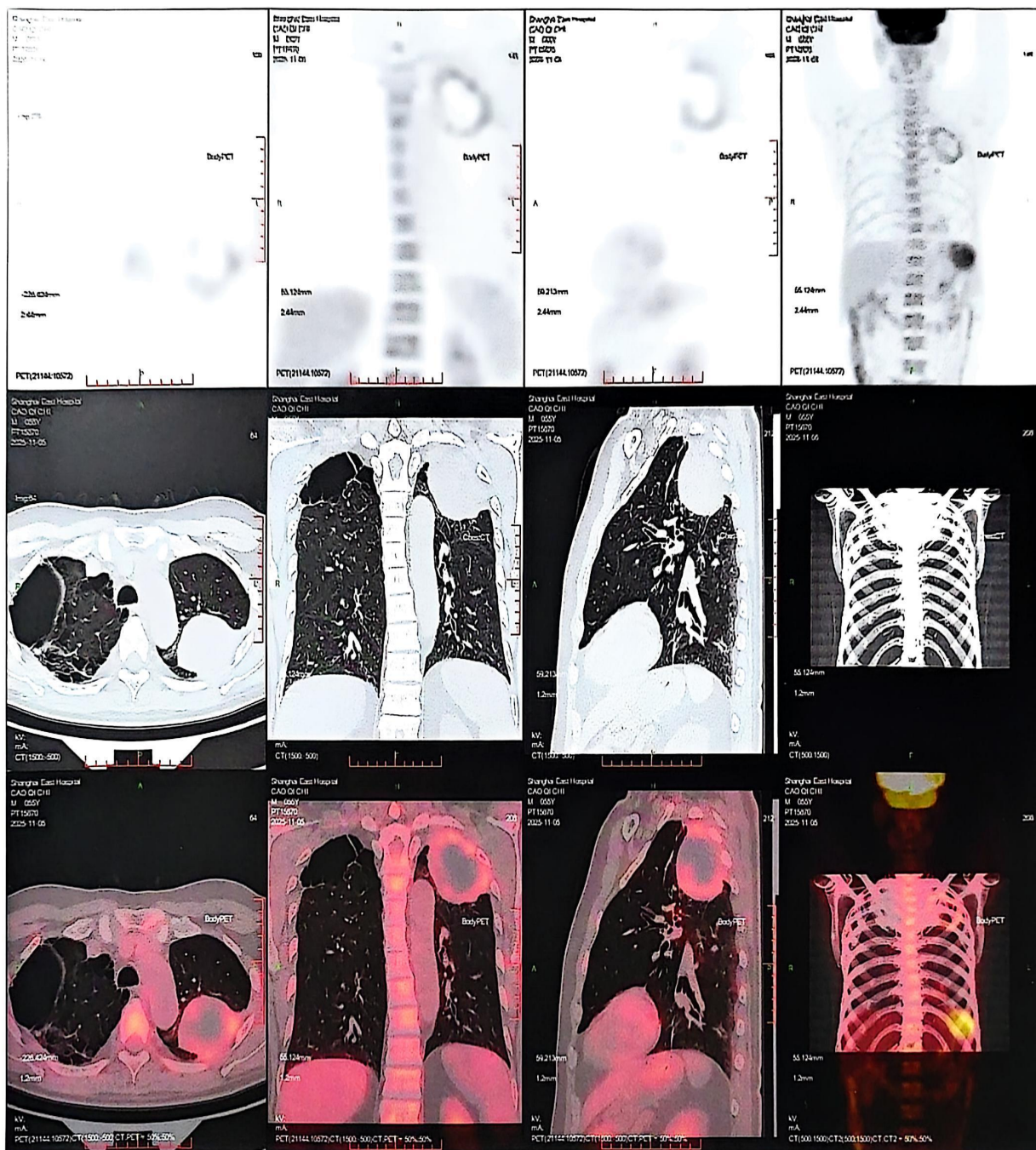

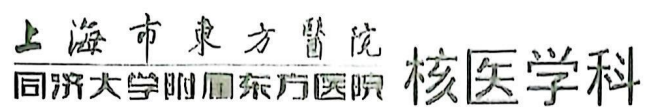

姓 名：曹启迟 性 别：男 年 龄：55 岁 检查日期：2025-11-06 检查号：PT15870





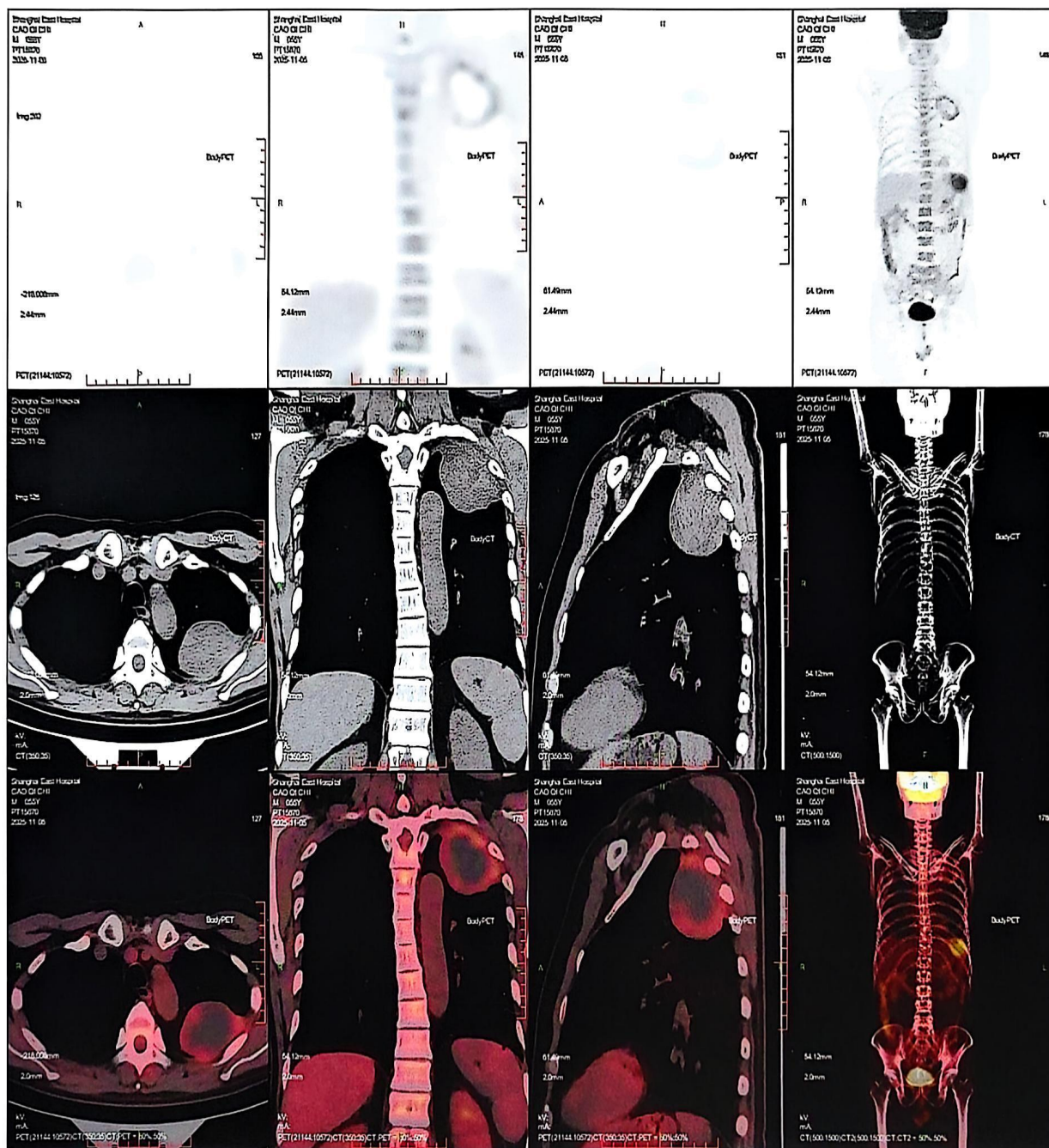

上海市東方醫院
同濟大學附屬東方醫院 核醫學科

PET/CT 检查图像

姓名: 曹启迟 性别: 男 年龄: 55 岁 检查日期: 2025-11-05 检查号: PT15870



上海市东方医院
同济大学附属东方医院

核医学科

PET/CT 检查图像

姓名: 曹启迟 性别: 男 年龄: 55岁 检查日期: 2025-11-05 检查号: PT15870

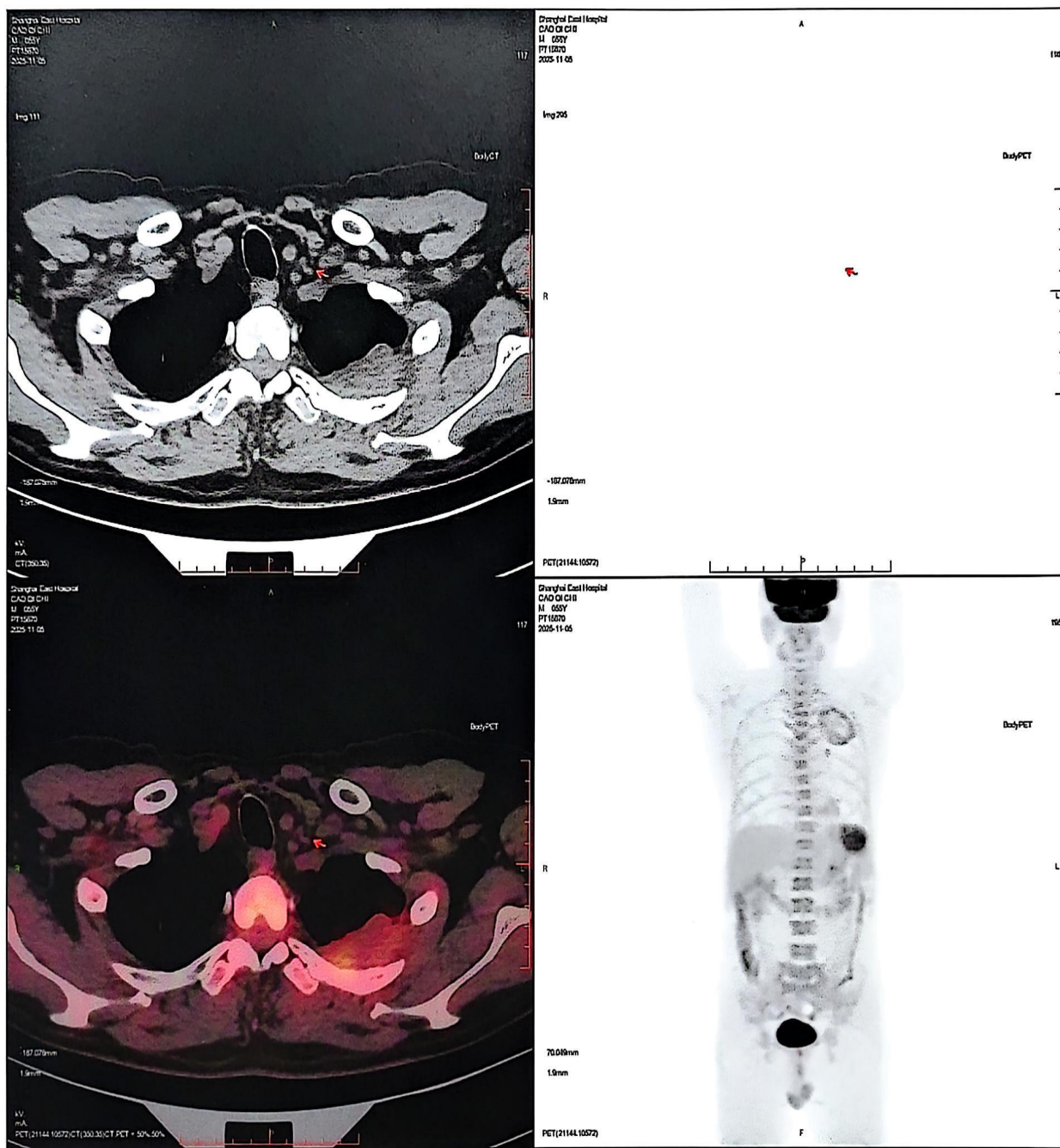

上海市东方医院
同济大学附属东方医院 核医学科

PET/CT 检查图像

姓名: 曹启迟 性别: 男 年龄: 55岁 检查日期: 2025-11-05 检查号: PT15870

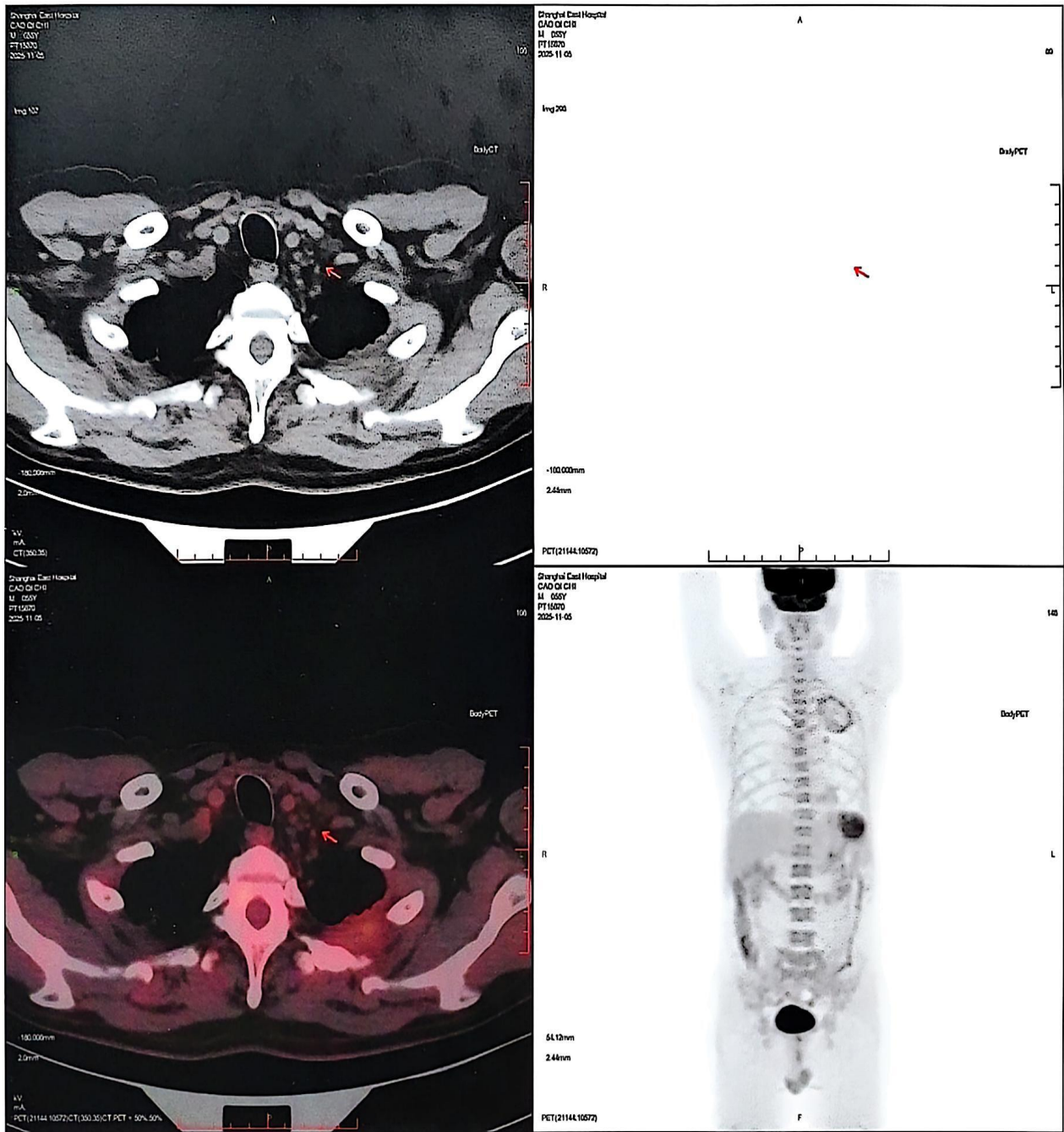

上海市东方医院
同济大学附属东方医院 核医学科

PET/CT 检查图像

姓名: 曹启迟 性别: 男 年龄: 55 岁 检查日期: 2025-11-05 检查号: PT15870

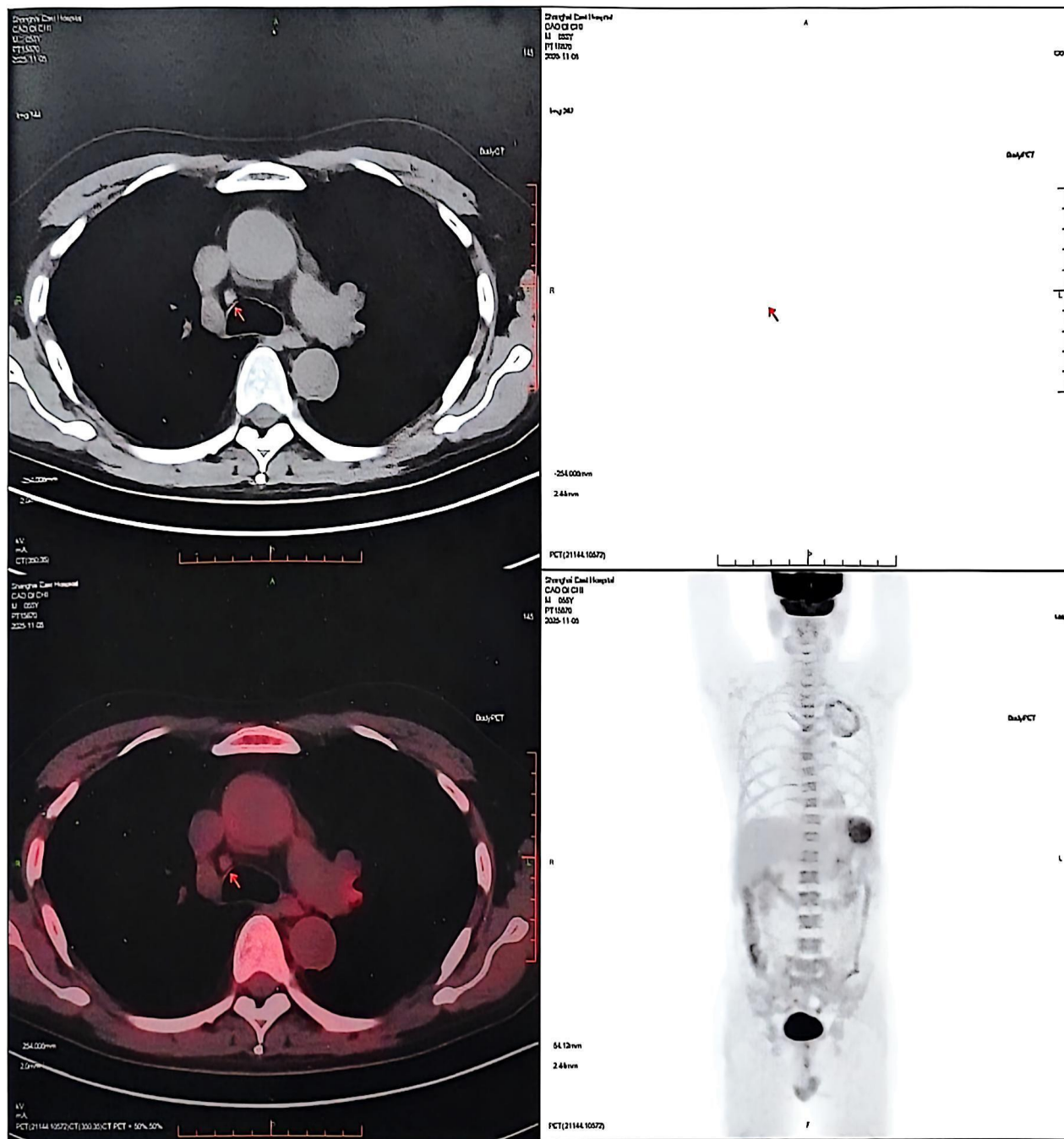

上海市东方医院
同济大学附属东方医院 核医学科

PET/CT 检查图像

姓名: 曹启迟 性别: 男 年龄: 55 岁 检查日期: 2025-11-05 检查号: PT15870

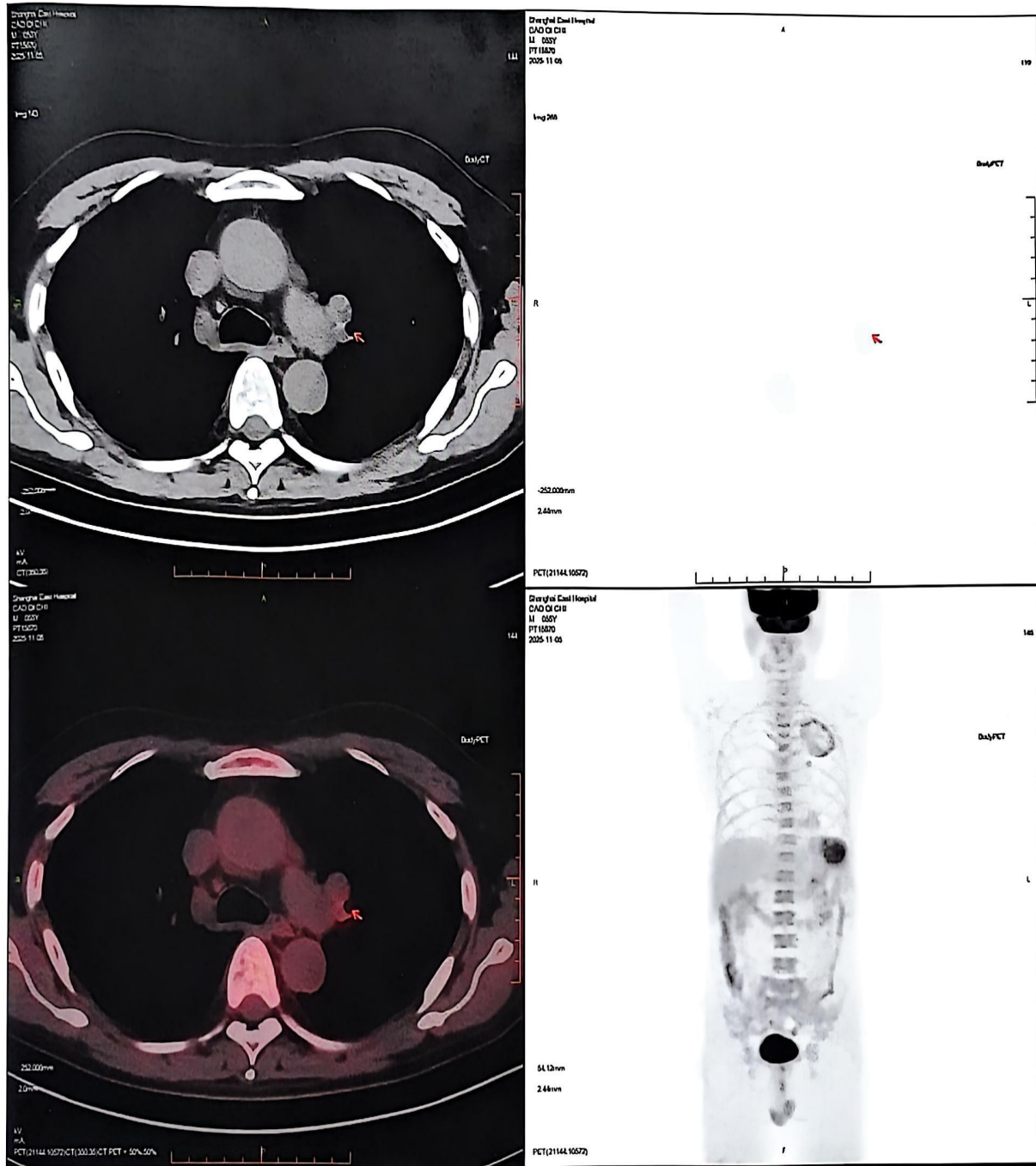

上海市東方醫院
同濟大學附屬東方醫院 核醫學科

PET/CT 检查图像

姓名: 曹启迟 性别: 男 年龄: 55 岁 检查日期: 2025-11-05 检查号: PT15870

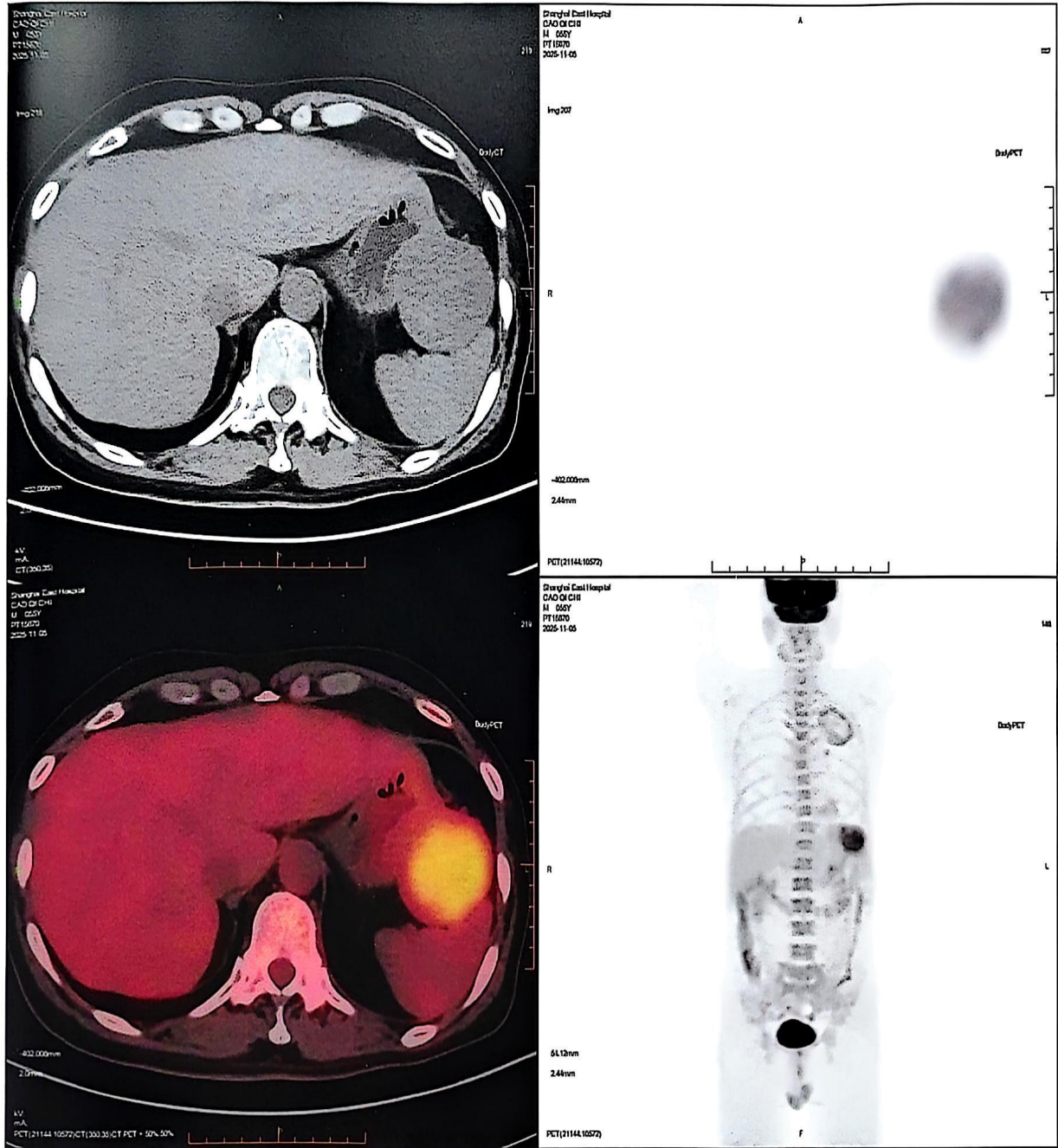

上海市东方医院
同济大学附属东方医院 核医学科

PET/CT 检查图像

姓名: 曹启迟 性别: 男 年龄: 55 岁 检查日期: 2025-11-05 检查号: PT15870



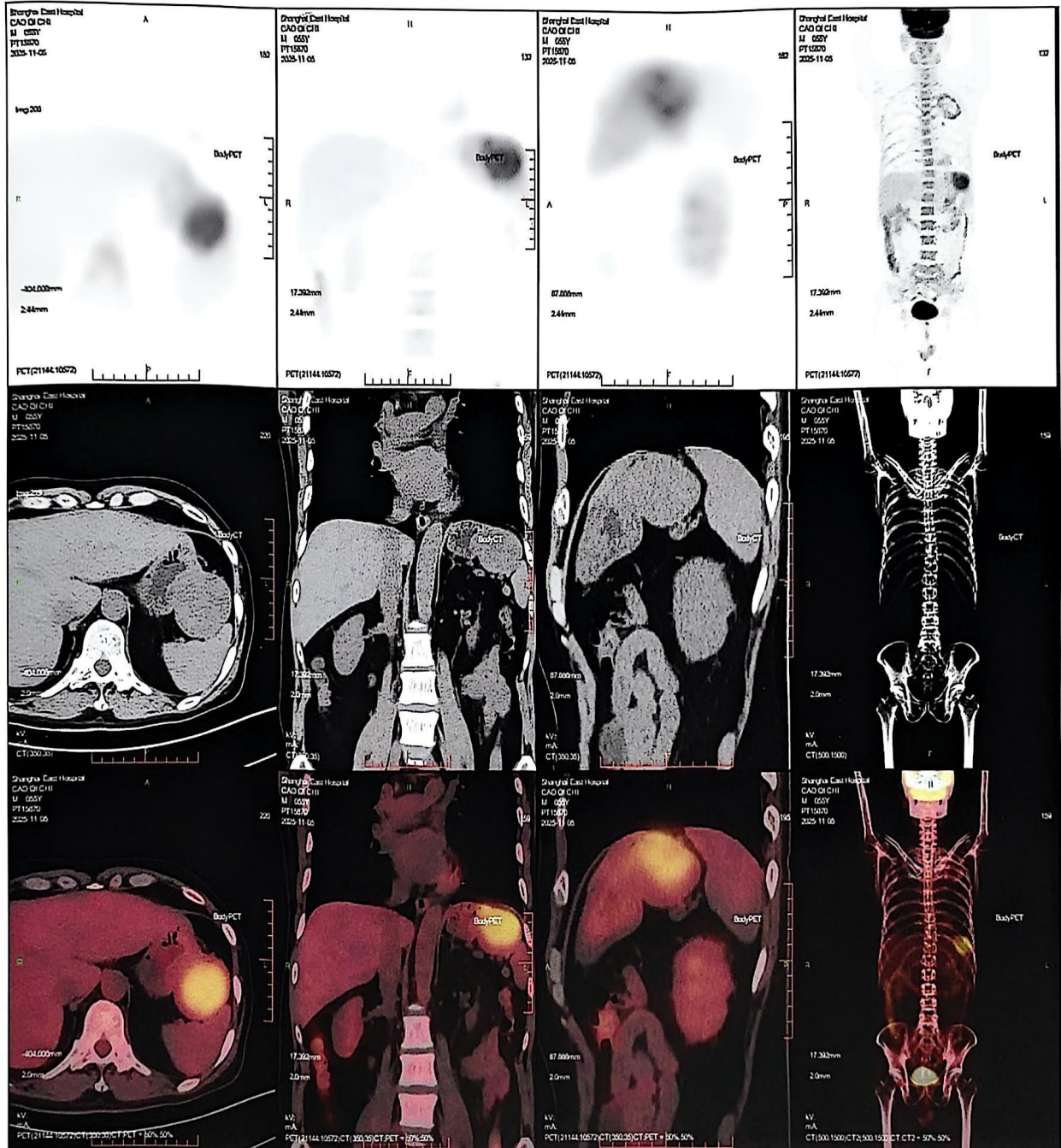

上海市東方醫院
同濟大學附屬東方醫院

核醫學科

PET/CT 检查图像

姓名: 曹启迟 性别: 男 年龄: 55岁 检查日期: 2025-11-05 检查号: PT15870



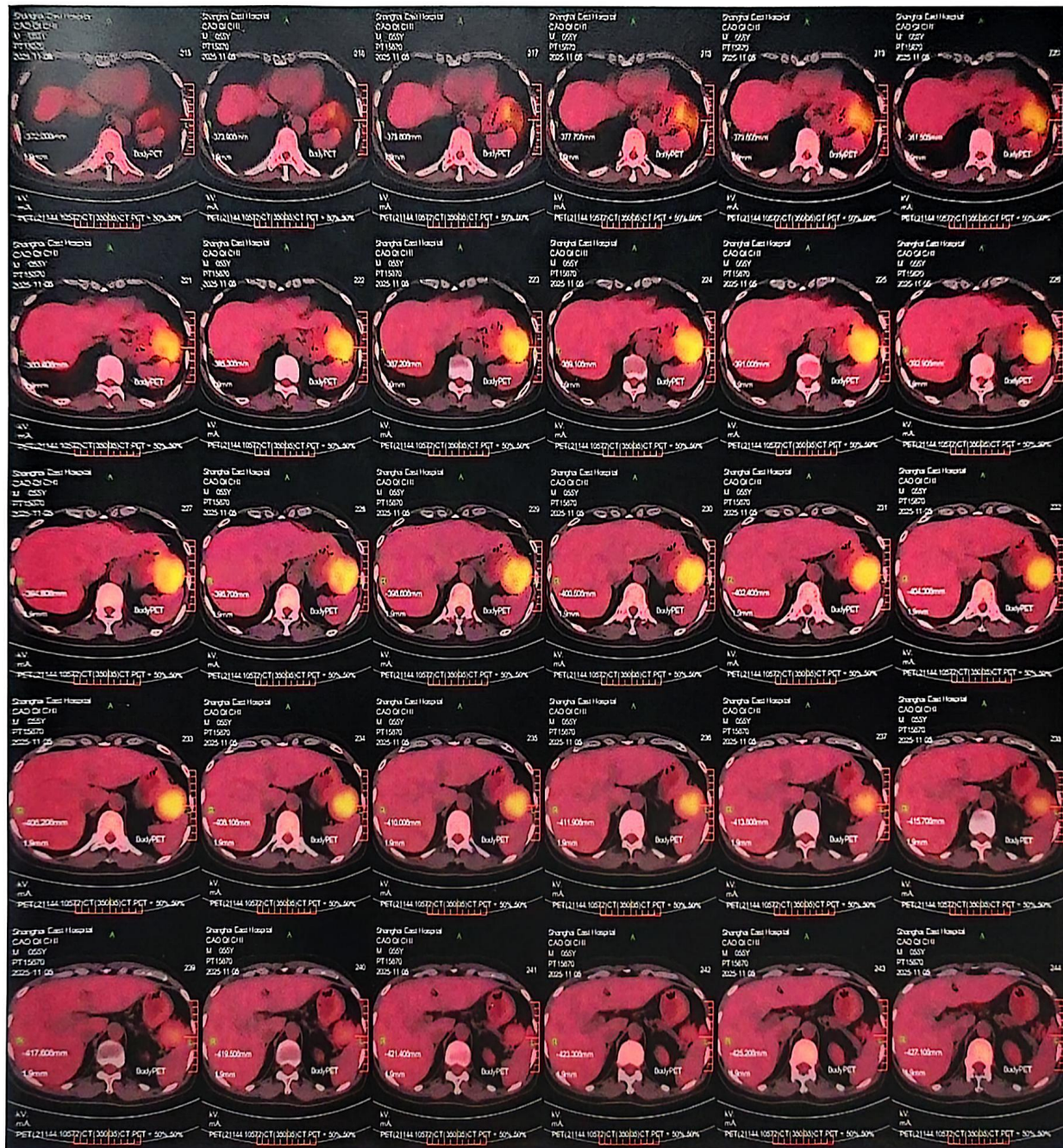

上海市东方医院
同济大学附属东方医院

核医学科

PET/CT 检查图像

姓名: 曹启迟 性别: 男 年龄: 55 岁 检查日期: 2025-11-05 检查号: PT15870





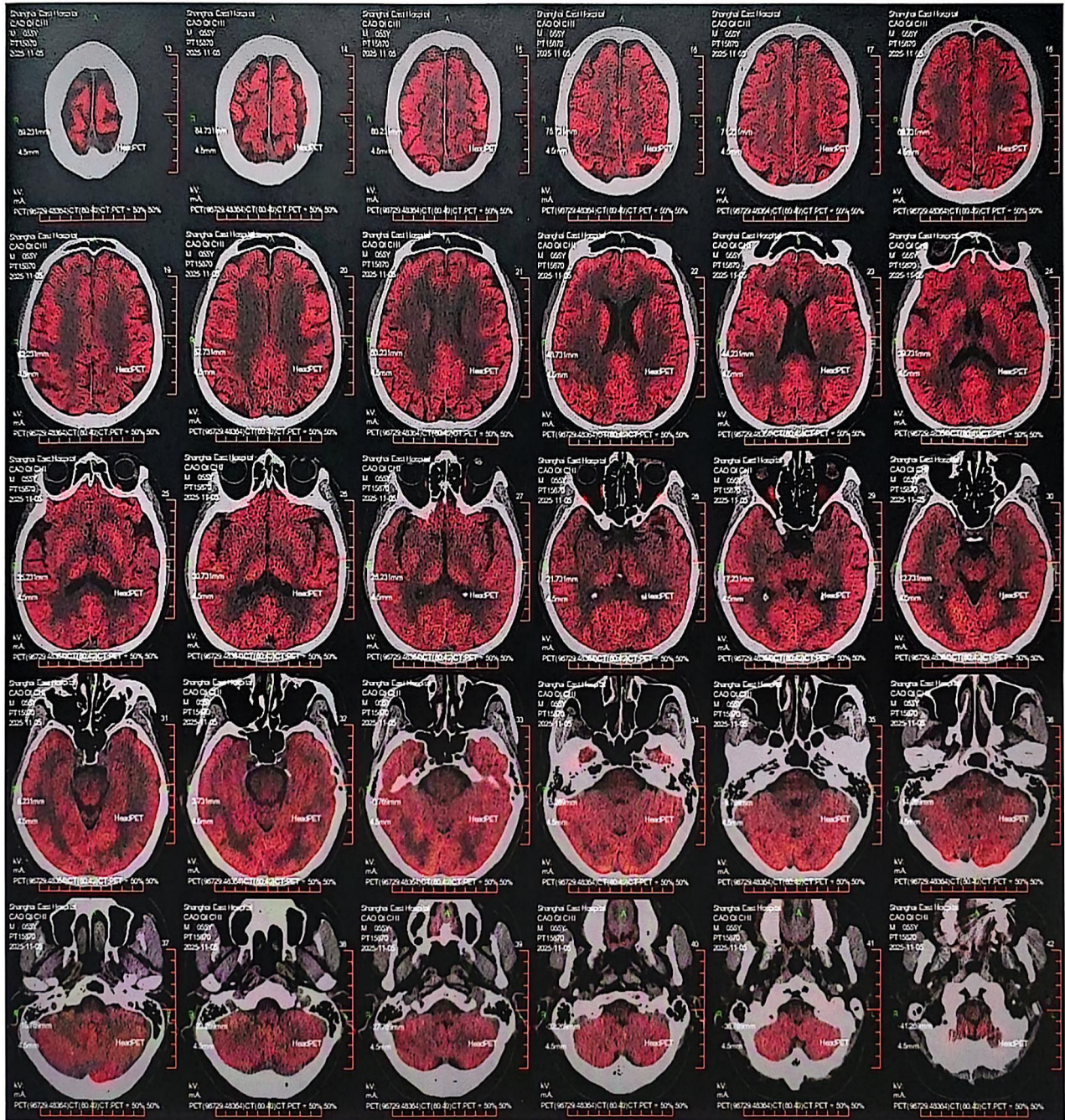

上海市東方醫院
同濟大學附屬東方醫院 核醫學科

PET/CT 检查图像

姓名: 曹启迟 性别: 男 年龄: 55岁 检查日期: 2025-11-05 检查号: PT15870

