



# PET/CT 检查报告单

长三角 HR

姓名: 曹启迟 性别: 男 年龄: 56 岁 科别: 肿瘤科 PET/CT 号: PT15870-2  
门诊号: 住院号: 901360 病区: A20 楼病区 床号: S2017  
身高 (cm): 170cm 体重(kg): 61kg 空腹血糖(mmol/l): 5.8 检查时间: 2026-06-12  
检查药物: 18F-FDG 注射剂量: 6.404 注射部位: 注射时间: 12:24:00  
检查项目: △全身 PET 临床诊断: 肺恶性肿瘤

简要病史: 2025.06 左肺穿刺提示腺癌, 外院 PET-CT 示肿块侵及左后上胸壁伴第 3、4 肋骨骨质破坏, 左肺门、左锁骨上区淋巴结转移。2. 胃脾间隙软组织肿块, FDG 代谢增高, 考虑胃壁间质瘤可能性大。2025.7-10 行 6 程化疗+免疫治疗, 2025.11 我科 PETCT 提示左肺癌侵及左后胸壁及左侧第 3、4 后肋, 肿块周边仍有肿瘤活性组织存在, 左肺门转移淋巴结, 左锁骨上小淋巴结肿瘤活性受抑, 免疫治疗、质子重离子放疗后。2025.06 腹腔穿刺病理提示腹腔神经鞘瘤。2026.05 外院胸部 CT 提示左肺肿块大小约 7.3×4.0cm, 与 04.20 相仿, 06.11 肿瘤标志物未出。否认既往手术史, 进一步全身检查。

## PET/CT 检查技术参数:

检查时间:

PET 显像方式: 3D 床位数: 5 发射扫描时间: 2.5 min/床  
CT 扫描方式: 平扫 CT kv: 140 CT mA: 110

## 影像所见:



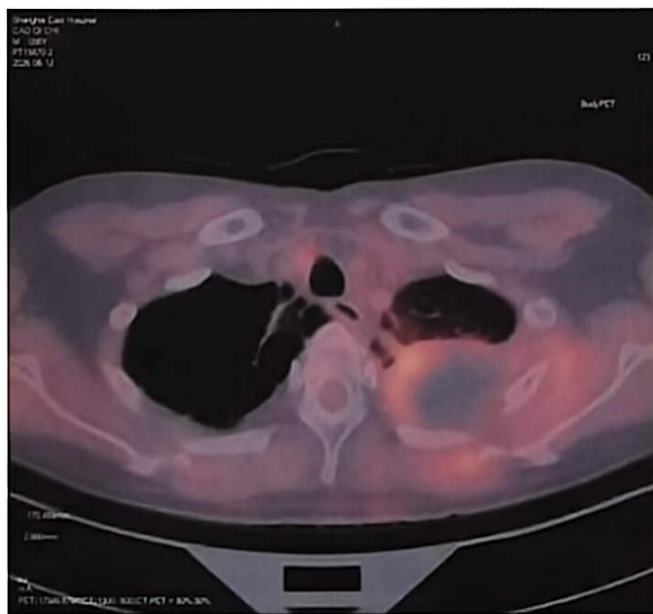

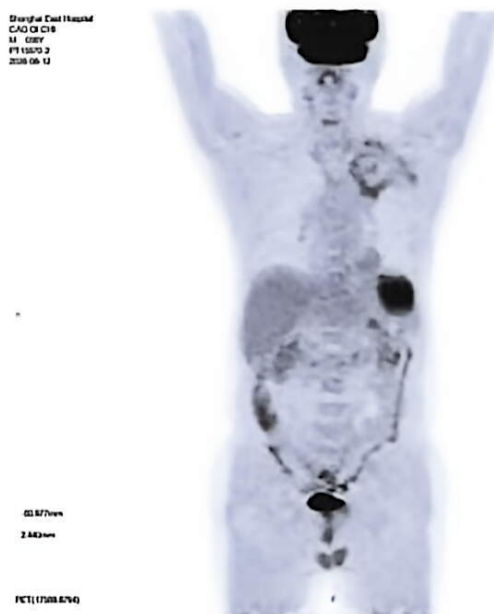

禁食状态下, 静脉注射 18F-FDG 行 PET/CT 显像, 图像显示清晰。

大脑诸脑叶形态正常, 脑实质内未见异常密度影, 诸脑室形态、大小如常, 脑沟、脑裂未见明显增宽, 脑中线结构居中。双侧大脑、小脑、基底节及丘脑放射性分布对称, 未见明显异常放射性浓聚或减低区。

鼻咽、口咽及喉咽形态正常, 咽壁表面光滑无增厚, 双侧咽隐窝、咽鼓开口、会厌窝及梨状隐窝存在, 咽旁间隙清晰, 咽部放射性摄取未见明显异常。双侧上颌窦、筛窦、蝶窦及额窦充气良好, 粘膜无增厚。甲状腺外形、密度如常, 腺叶内未见明显异常密度影, 放射性摄取未见异常。左侧锁骨上区散在小淋巴结影, 较 2025.11PET/CT 略缩小, 较大者短径约 0.6cm, 放射性摄取未见显著增高。



上海市东方医院  
同济大学附属东方医院

核医学科

## PET/CT 检查报告单

长三角 HR

左肺癌治疗后，左肺上叶尖后段见实性肿块影，大小约  $5.5 \times 5.6\text{cm}$ ，呈环形放射性摄取增高，SUV 最大值 4.55，邻近左侧第 3、4 后肋骨质不规则密度增高，邻近肌肉放射性摄取增高，SUV 最大值为 3.03；左肺门饱满见片状实变影，内见支气管走形，放射性摄取增高，SUV 最大值为 4.16；双肺上叶透亮度增高，见多发囊状透亮影，部分位于胸膜下；左肺上叶前段见小结节影，长径约  $0.3\text{cm}$ ，放射性摄取未见显著增高。胸膜未见增厚，胸腔未见积液。纵隔 4R 及左肺门见小淋巴结影，未见放射性摄取异常增高。食管管壁未见增厚，管腔未见明显扩张，放射性摄取未见异常。心脏外形如常，心肌呈生理性放射性摄取；主动脉及冠状动脉管壁见钙化影。

肝表面光滑，肝叶比例协调，肝裂不宽。肝实质内见散在小致密影，肝左外叶见类圆形低密度影，边界清晰，长径约  $1.3\text{cm}$ ，肝实质放射性分布均匀，未见明显放射性摄取异常浓聚灶。胆囊形态正常，胆囊壁未见明显增厚，胆道无扩张，放射性摄取未见异常。胰腺大小、形态和密度未见异常，胰管未见扩张。胰腺实质放射性分布均匀，未见放射性摄取异常增高灶。脾脏外形、大小正常，实质密度均匀，未见放射性摄取异常浓聚灶。胃腔形态正常，胃壁未见异常增厚，放射性摄取未见异常。脾胃间隙见一类圆形肿块影，大小约  $5.4 \times 5.8\text{cm}$ ，放射性摄取异常增高，SUV 最大值 8.78。肛管局灶性放射性摄取增高，SUV 最大值为 4.77；小肠、结肠走行及分布正常，肠壁未见增厚，肠腔未见扩张，放射性摄取未见异常。

两肾外形及大小正常，肾实质密度均匀，未见异常密度影及放射性摄取异常浓聚灶；两侧肾盂、肾盏无扩张积液，尿路走行区域未见高密度影，呈生理性放射性摄取。肾周筋膜无增厚，肾周间隙清晰。两侧肾上腺形态及大小正常，未见局灶放射性摄取异常增高。

前列腺稍增大，表面光滑，腺体实质见致密影，未见局灶放射性摄取异常增高。双侧精囊腺对称性分布，大小、形态、密度及放射性摄取未见异常。膀胱壁未见异常增厚。盆腔少量积液影，未见明确肿大淋巴结影及放射性摄取异常浓聚灶。双侧腹股沟淋巴结无肿大，放射性摄取未见异常。

脊柱生理曲度变直，颈、胸、腰椎诸椎体边缘见增生骨质影，椎小关节面硬化，脊柱放射性分布均匀，未见放射性摄取异常增高灶。

### 检查结论：

- 1、左肺癌治疗后，左肺上叶尖后段肿块，环形 FDG 代谢增高，考虑肿瘤组织仍具少量活性；左侧锁骨区小淋巴结较 2025.11PET/CT 缩小，左肺门小淋巴结，FDG 代谢均不高，考虑肿瘤组织活性受抑。
- 2、左肺门斑片实变影 FDG 代谢增高，结合病史，首先考虑放疗后炎症可能，建议 CT 随访除外肿瘤浸润；左侧第 3/4 肋旁肌肉 FDG 代谢增高，考虑炎性摄取可能大。
- 3、脾胃间隙肿块较前相仿，FDG 代谢异常增高，结合病史，符合神经鞘瘤表现。
- 4、双肺上叶气肿、肺大疱；左肺上叶前段小结节，随诊；纵隔 4R 炎性淋巴结可能大；主动脉及冠脉硬化。
- 5、肝内钙化灶或肝内胆管结石；肝囊肿或血管瘤可能；前列腺增生伴钙化；痔疮；盆腔少量积液。
- 6、脊柱退行性变。

报告医师：孙昱

报告时间：2026-06-12 14:59:33

审核医师：姜建隽

（本报告仅供临床医师参考，不作为疾病诊断证明）

SUV (standardized uptake value): 标准摄取值

上海市東方醫院  
同濟大學附屬東方醫院 核醫學科

## PET/CT 检查图像

姓 名: 曹启迟      性 别: 男      年 龄: 56 岁      检查日期: 2026-06-12      检查号: PT15870-2





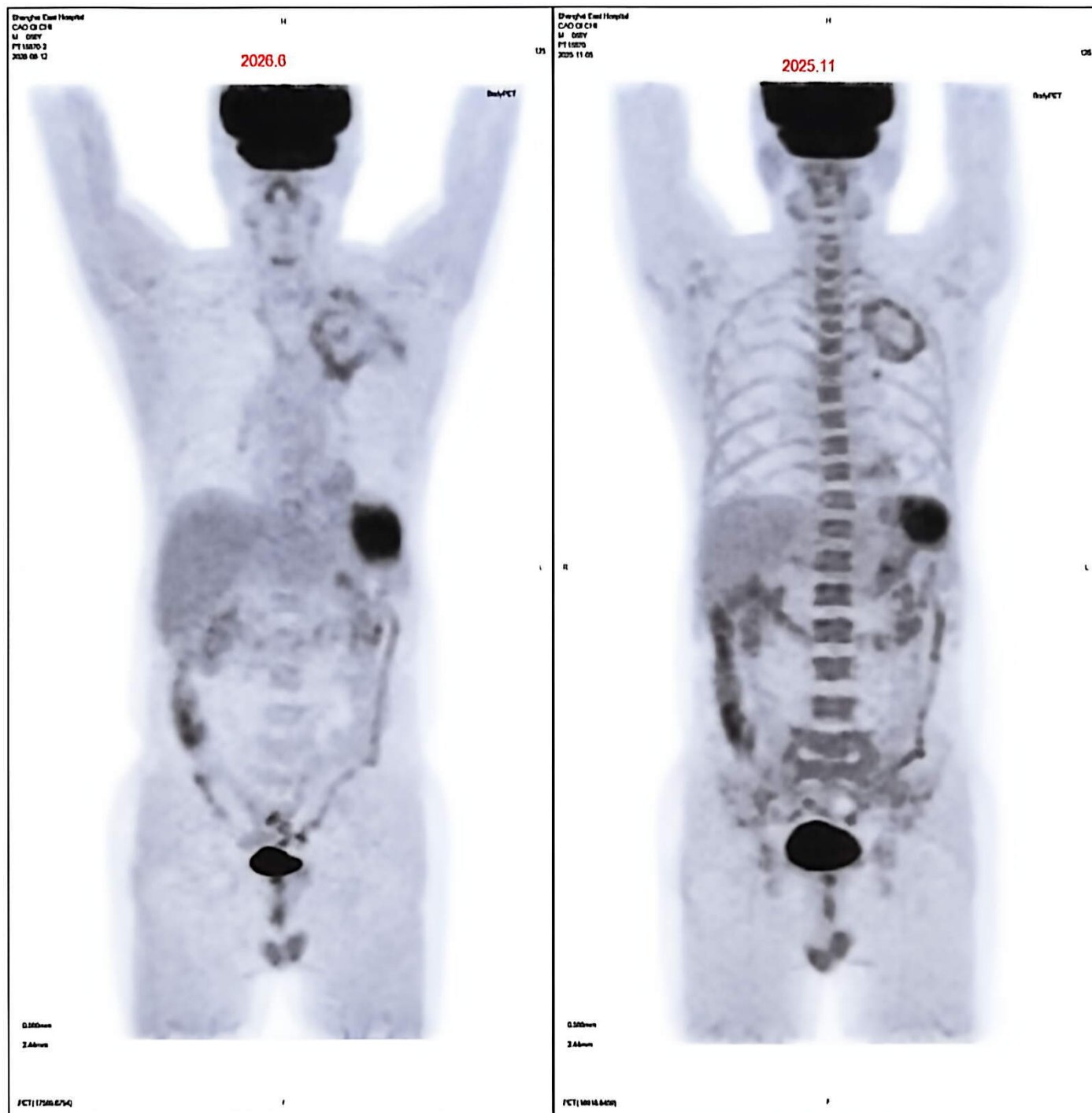

上海市东方医院  
同济大学附属东方医院

核医学科

## PET/CT 检查图像

姓名：曹启迟

性别：男

年龄：56岁

检查日期：

2026-06-12

检查号：

PT15870-2

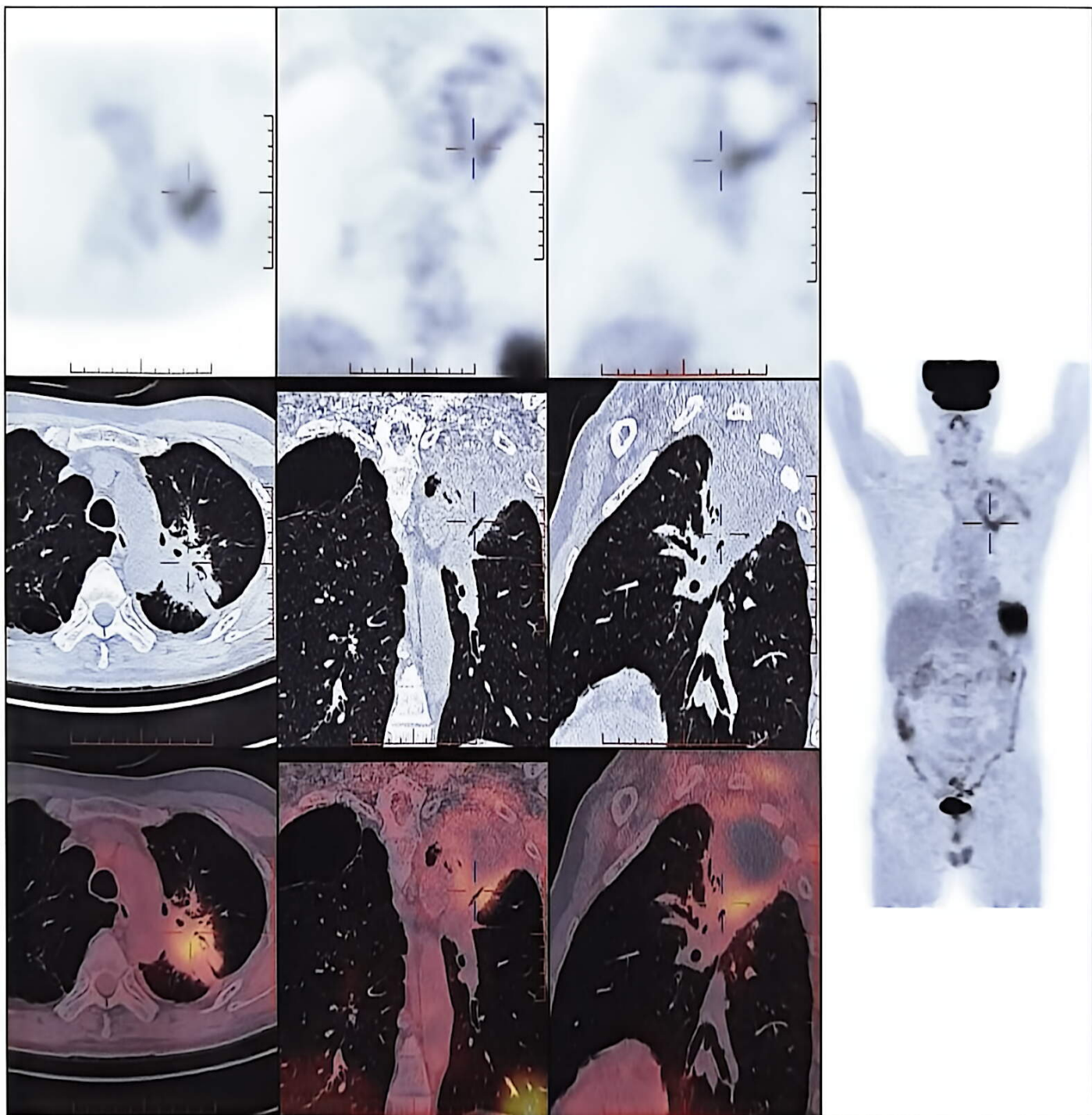

上海市東方醫院  
同濟大學附屬東方醫院 核醫學科

## PET/CT 检查图像

姓名: 曹启迟 性别: 男 年龄: 56 岁 检查日期: 2026-06-12 检查号: PT15870-2





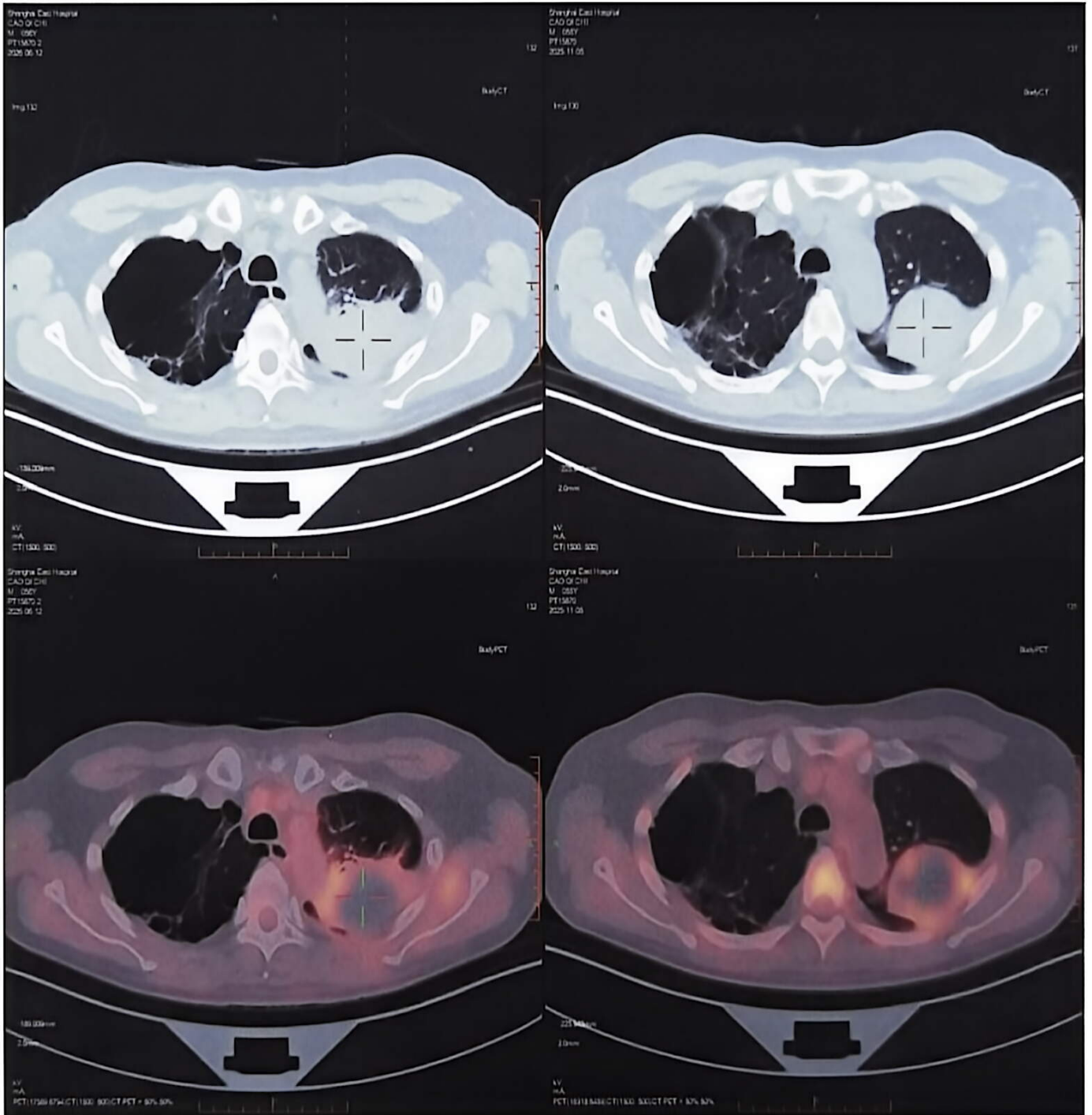

上海市東方醫院  
同濟大學附屬東方醫院

核醫學科

## PET/CT 检查图像

姓名: 曹启迟 性别: 男 年龄: 56岁 检查日期: 2026-06-12 检查号: PT15870-2







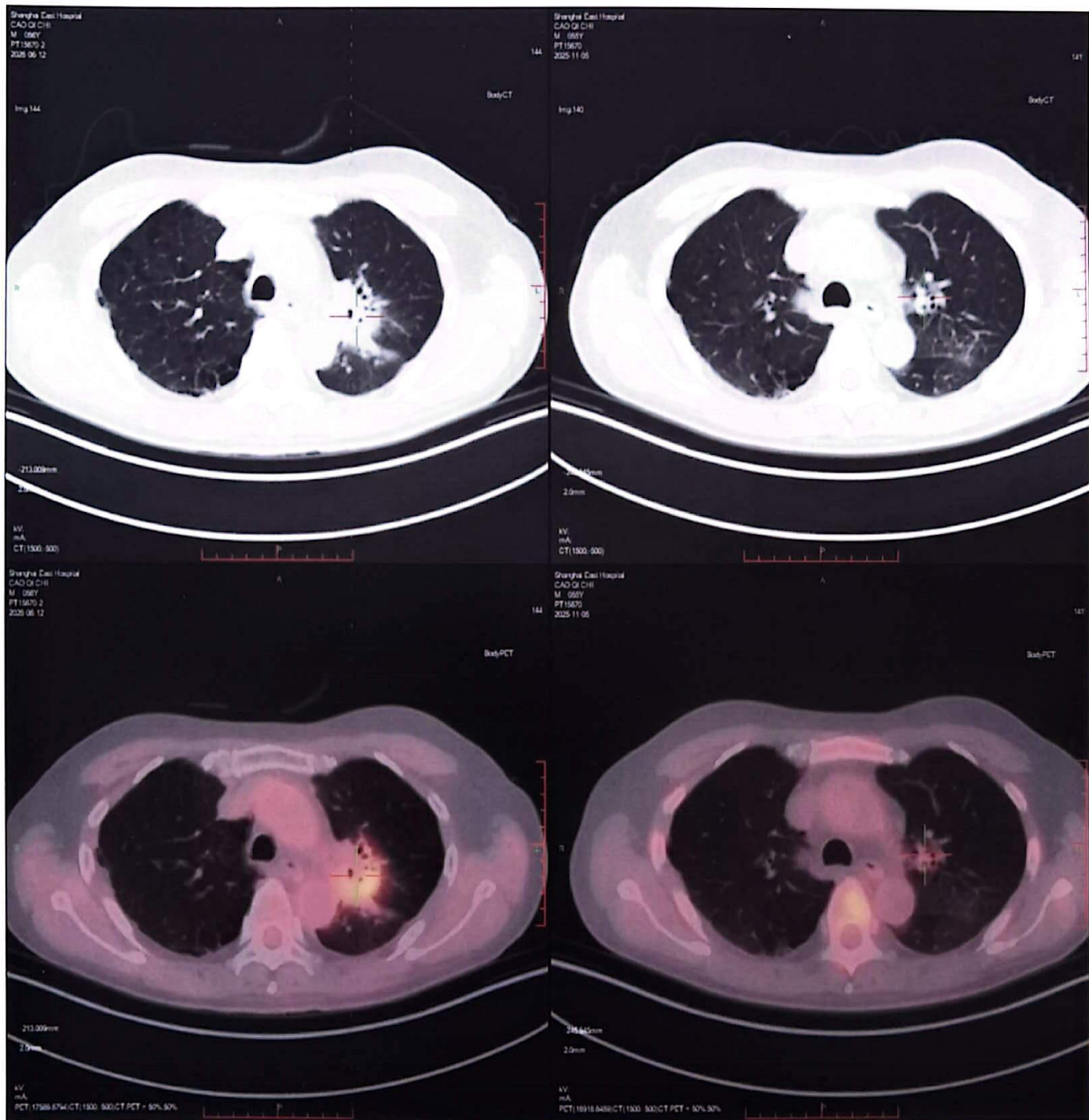

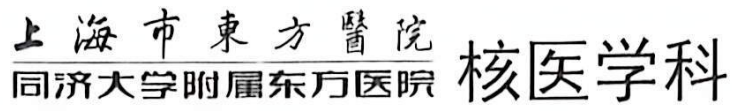

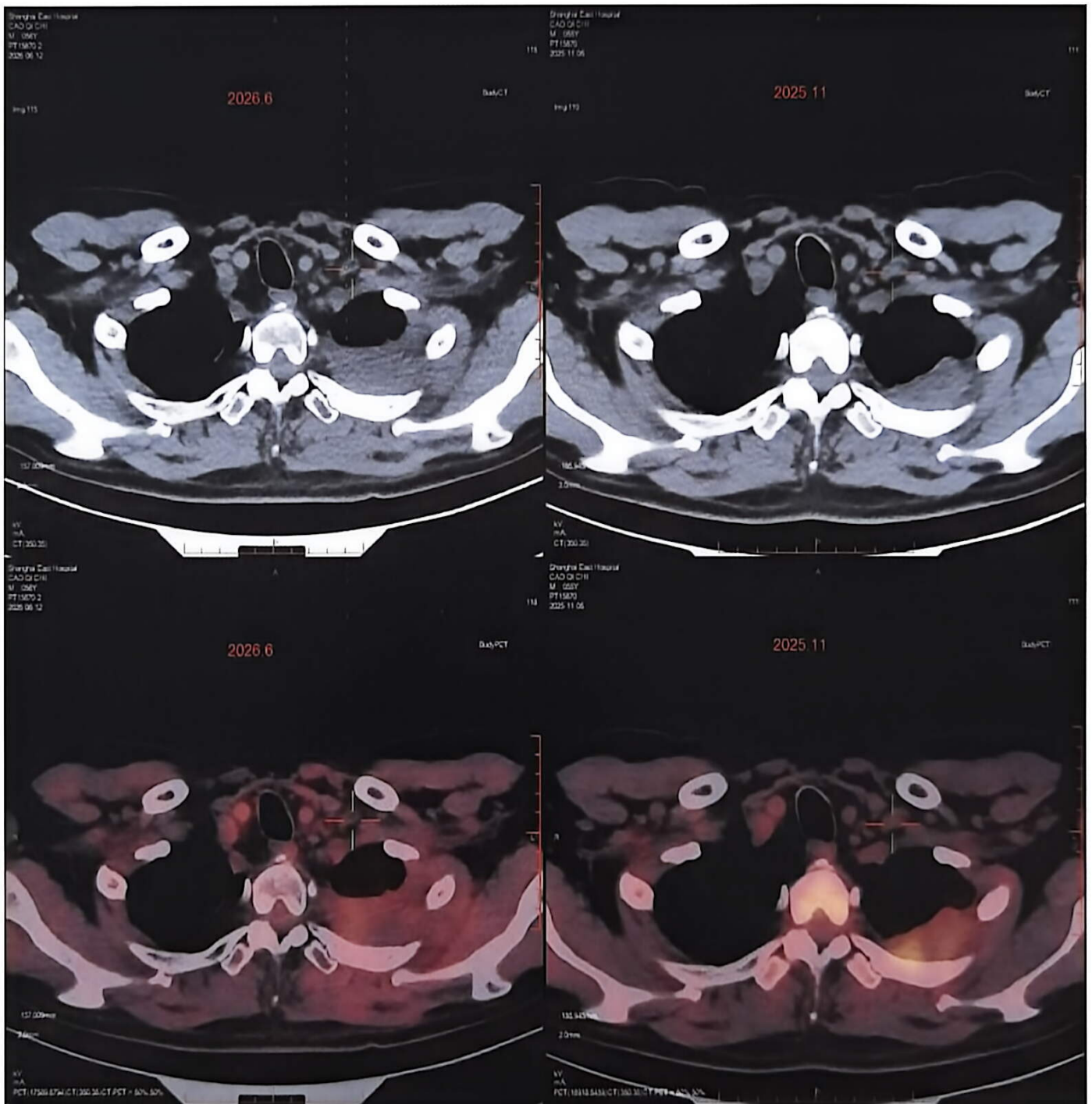

上海市東方醫院  
同濟大學附屬東方醫院

核醫學科

## PET/CT 检查图像

姓 名: 曹启迟      性 别: 男      年 龄: 56 岁      检查日期: 2026-06-12      检查号: PT15870-2





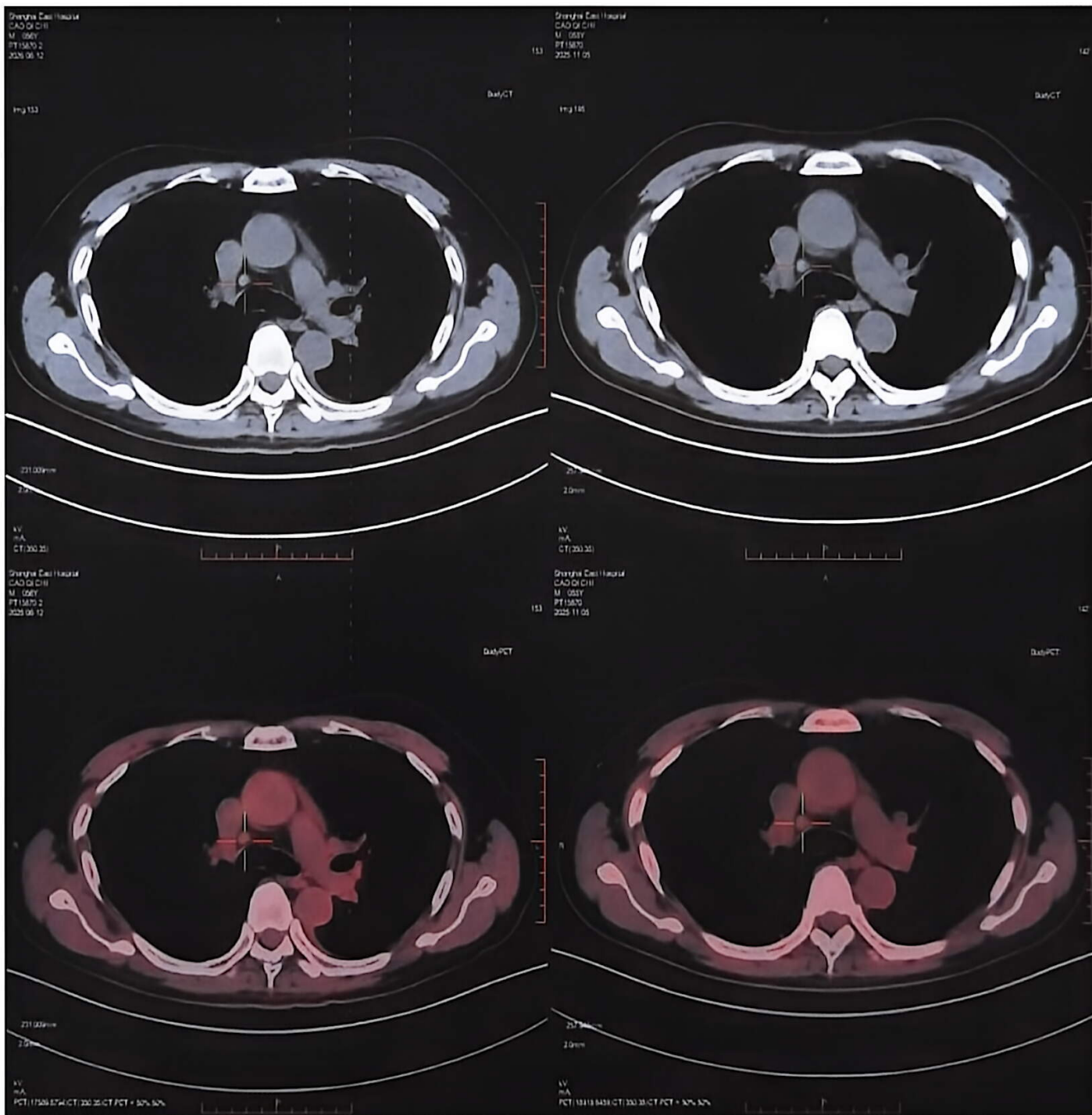

上海市東方醫院  
同濟大學附屬東方醫院

核醫學科

## PET/CT 检查图像

姓名: 曹启迟 性别: 男 年龄: 56 岁 检查日期: 2026-06-12 检查号: PT15870-2



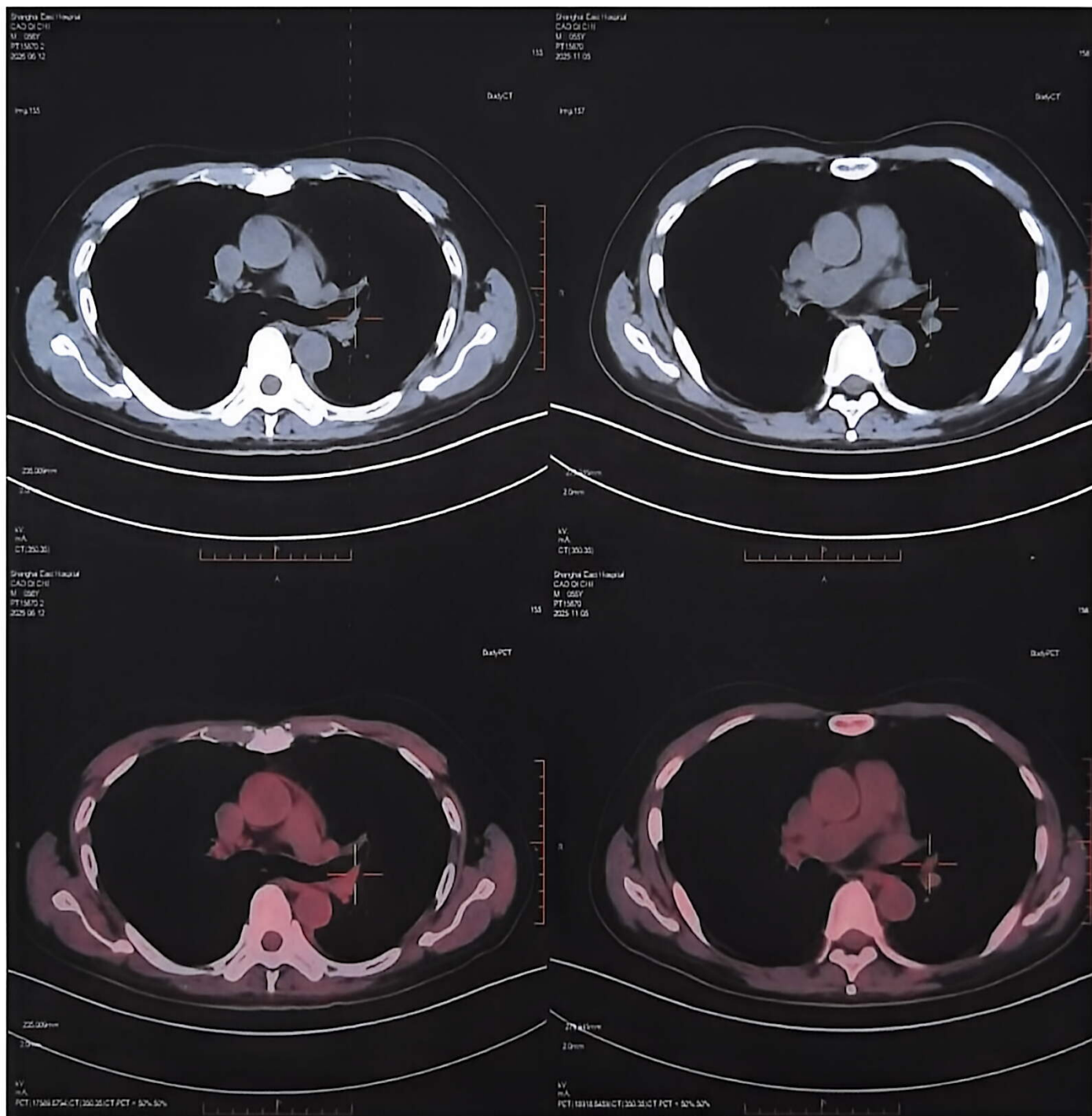

上海市東方醫院  
同濟大學附屬東方醫院

核醫學科

## PET/CT 检查图像

姓名: 曹启迟 性别: 男 年龄: 56岁 检查日期: 2026-06-12 检查号: PT15870-2





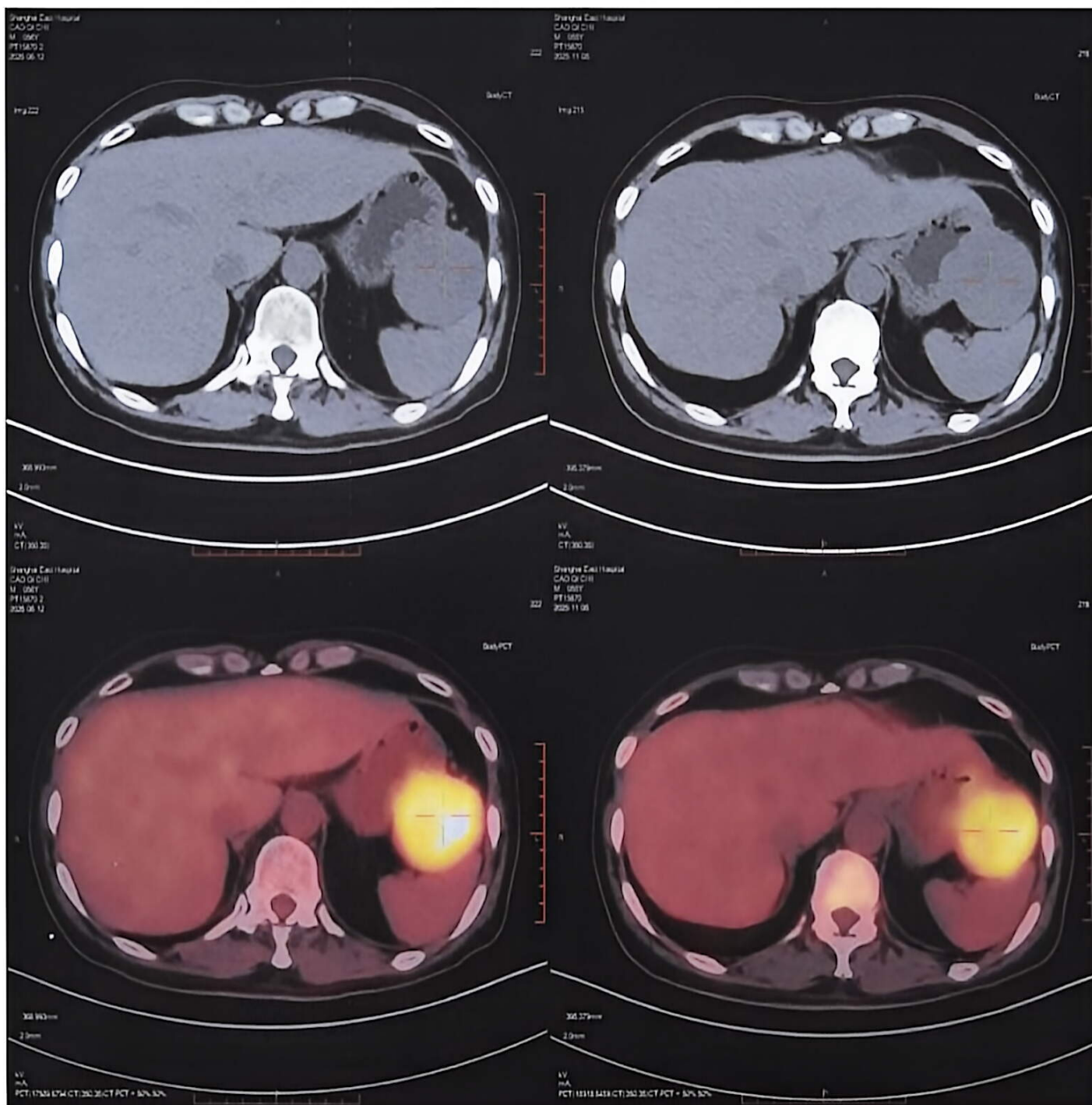

上海市東方醫院  
同濟大學附屬東方醫院

核醫學科

## PET/CT 检查图像

姓名: 曹启迟 性别: 男 年龄: 56岁 检查日期: 2026-06-12 检查号: PT15870-2

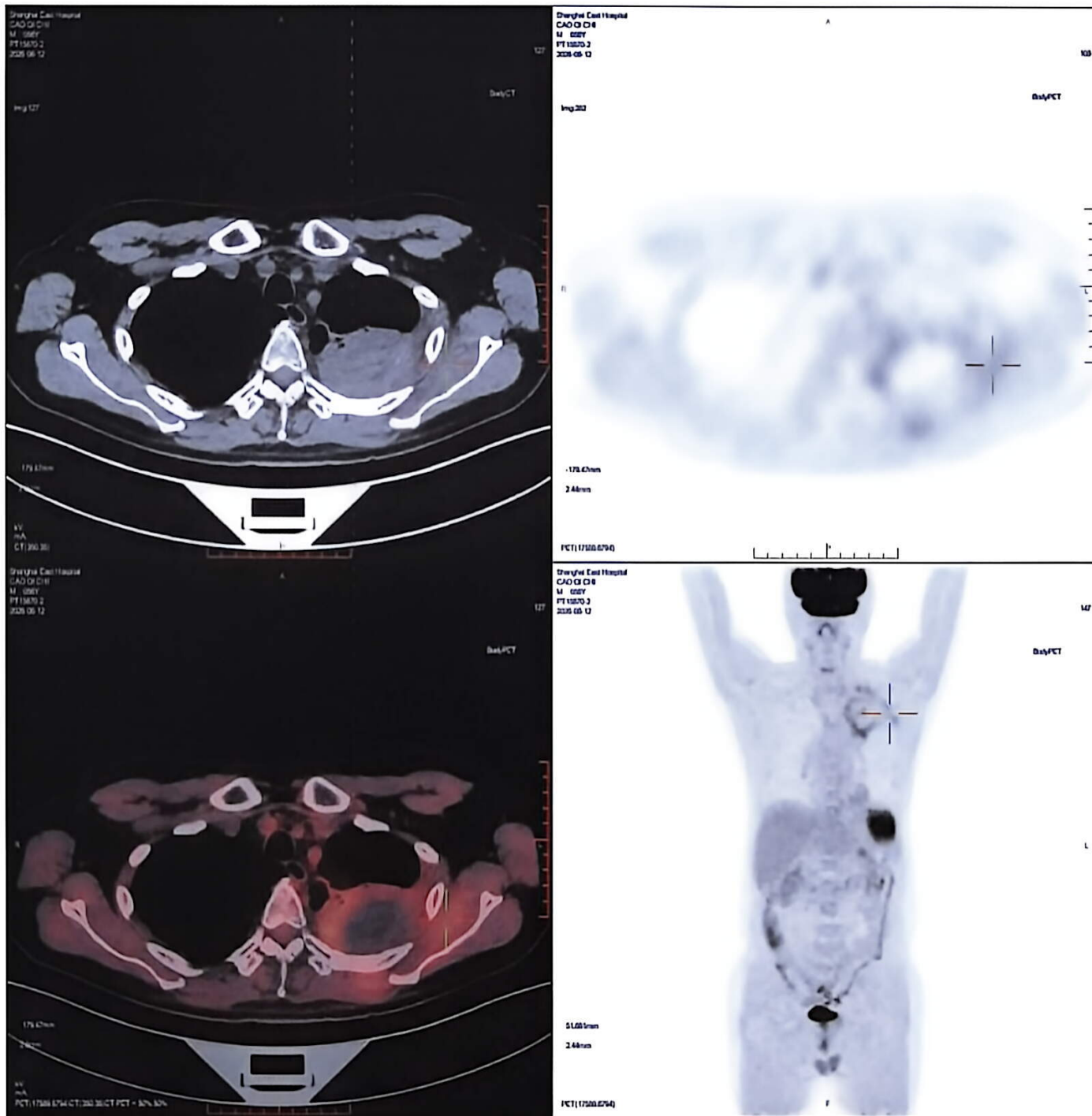

上海市東方醫院  
同濟大學附屬東方醫院 核醫學科

## PET/CT 检查图像

姓名: 曹启迟 性别: 男 年龄: 56岁 检查日期: 2026-06-12 检查号: PT15870-2

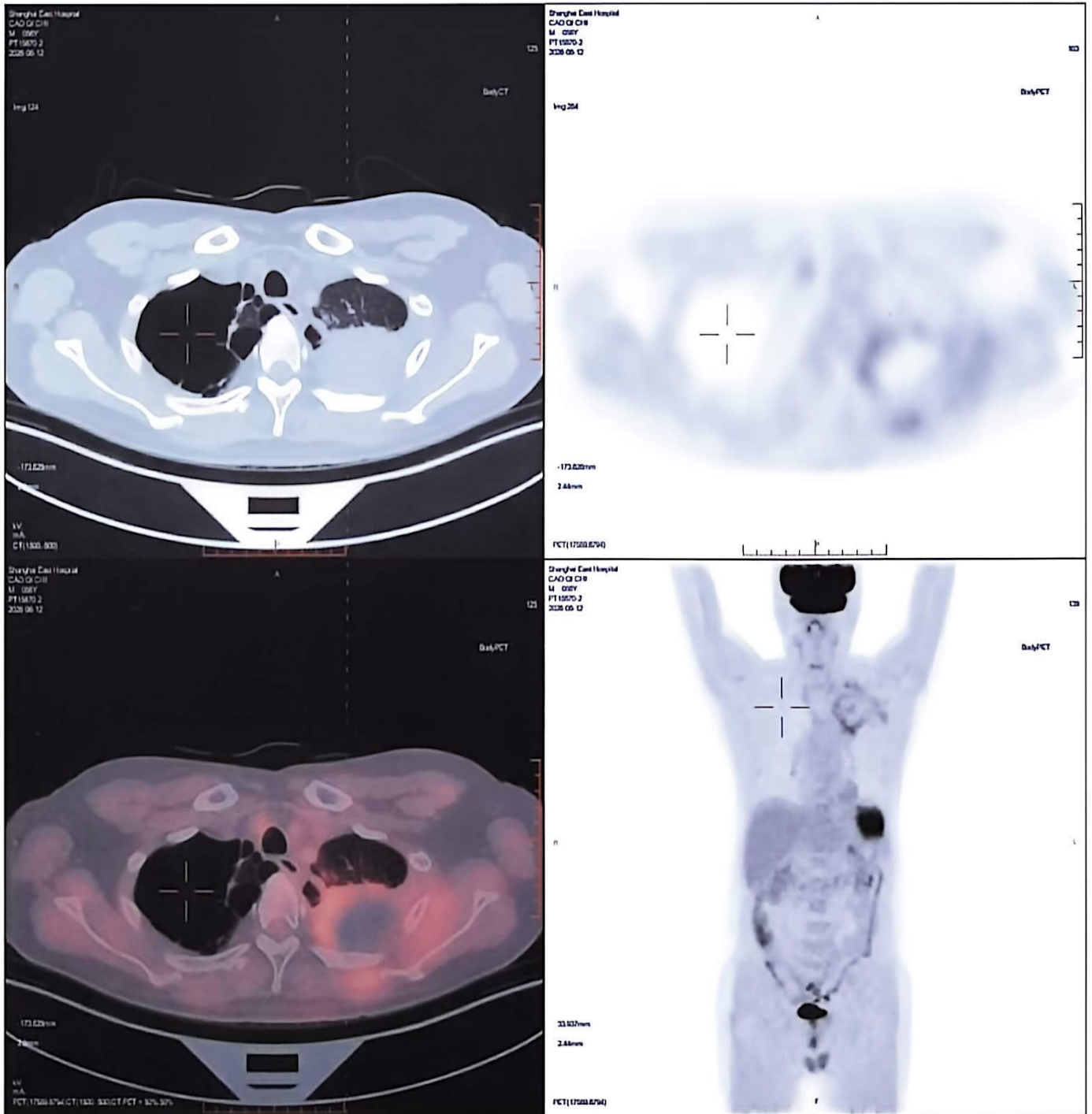

## PET/CT 检查图像

姓 名：曹启迟      性 别：男      年 龄：56 岁      检查日期：2026-06-12      检查号：PT15870-2



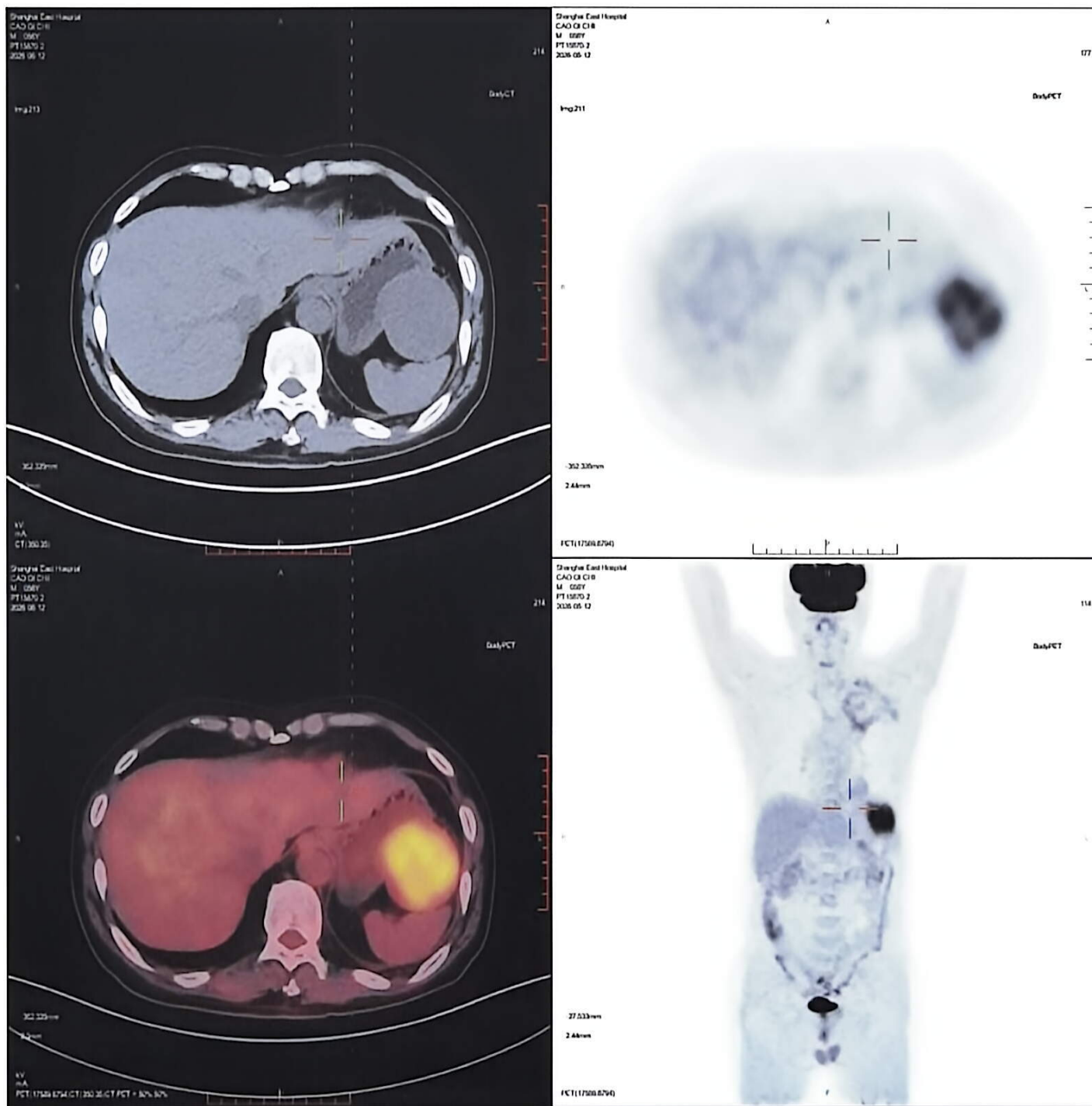

上海市东方医院  
同济大学附属东方医院

核医学科

## PET/CT 检查图像

姓名：曹启迟 性别：男 年龄：56岁 检查日期：2026-06-12 检查号：PT15870-2







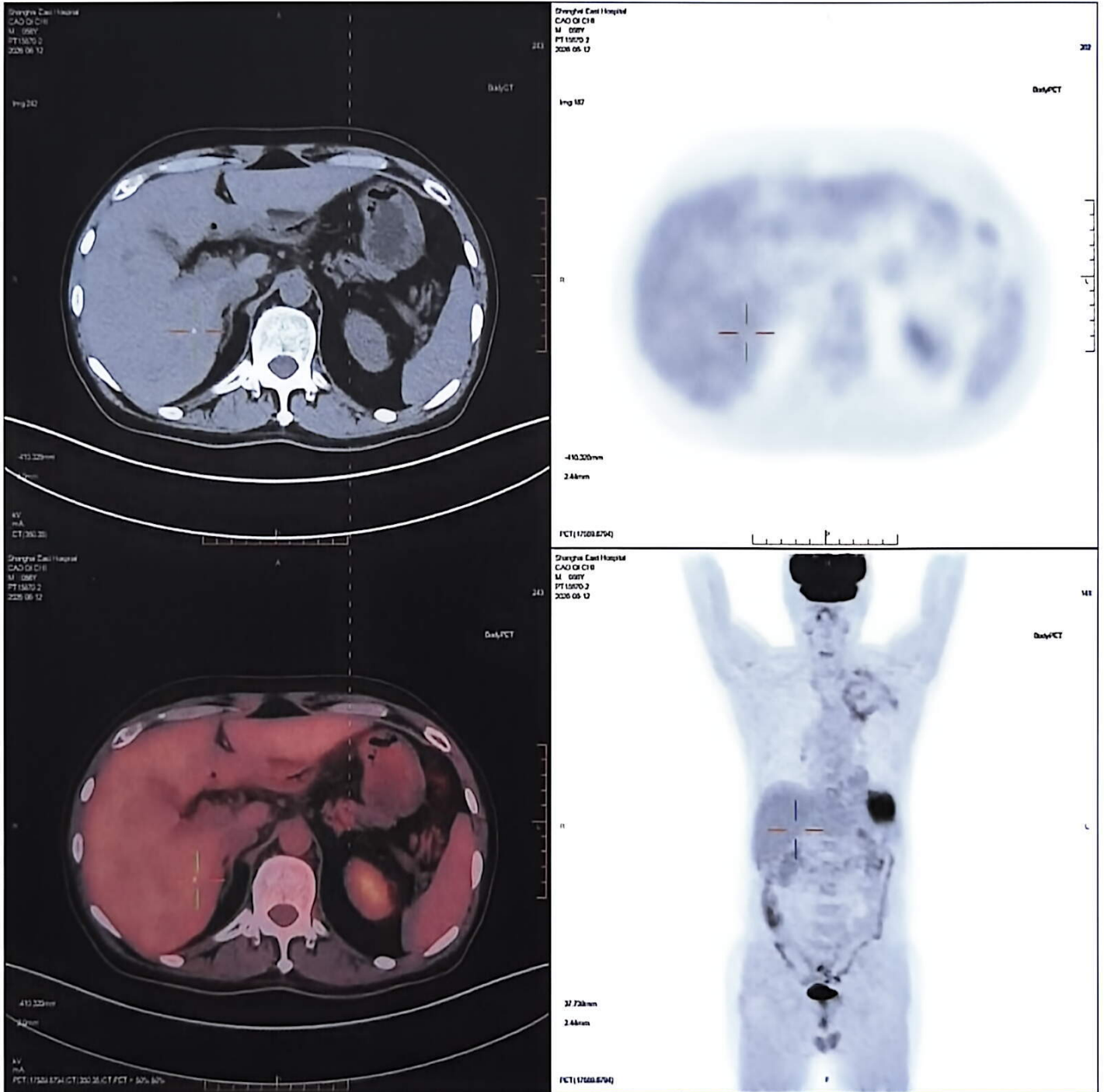

上海市東方醫院  
同濟大學附屬東方醫院

核醫學科

## PET/CT 检查图像

姓名：曹启迟 性别：男 年龄：56岁 检查日期：2026-06-12 检查号：PT15870-2





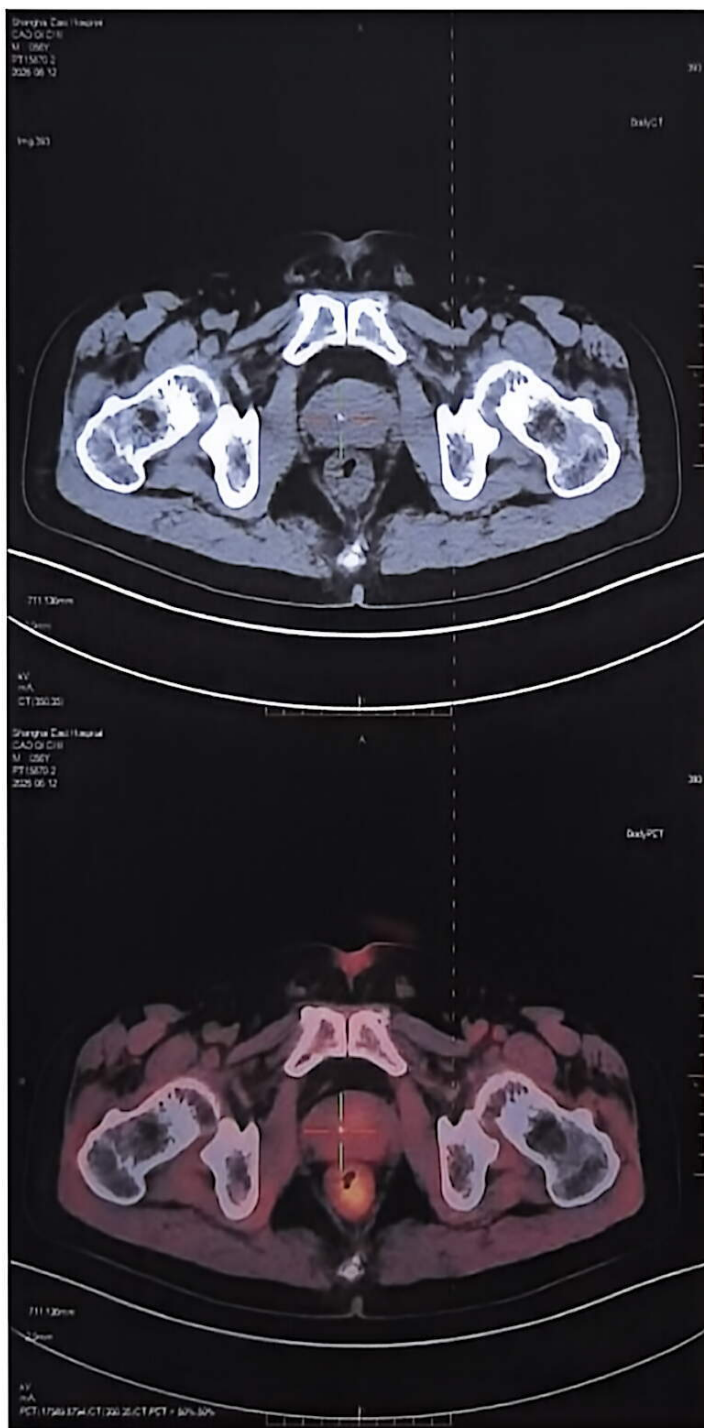

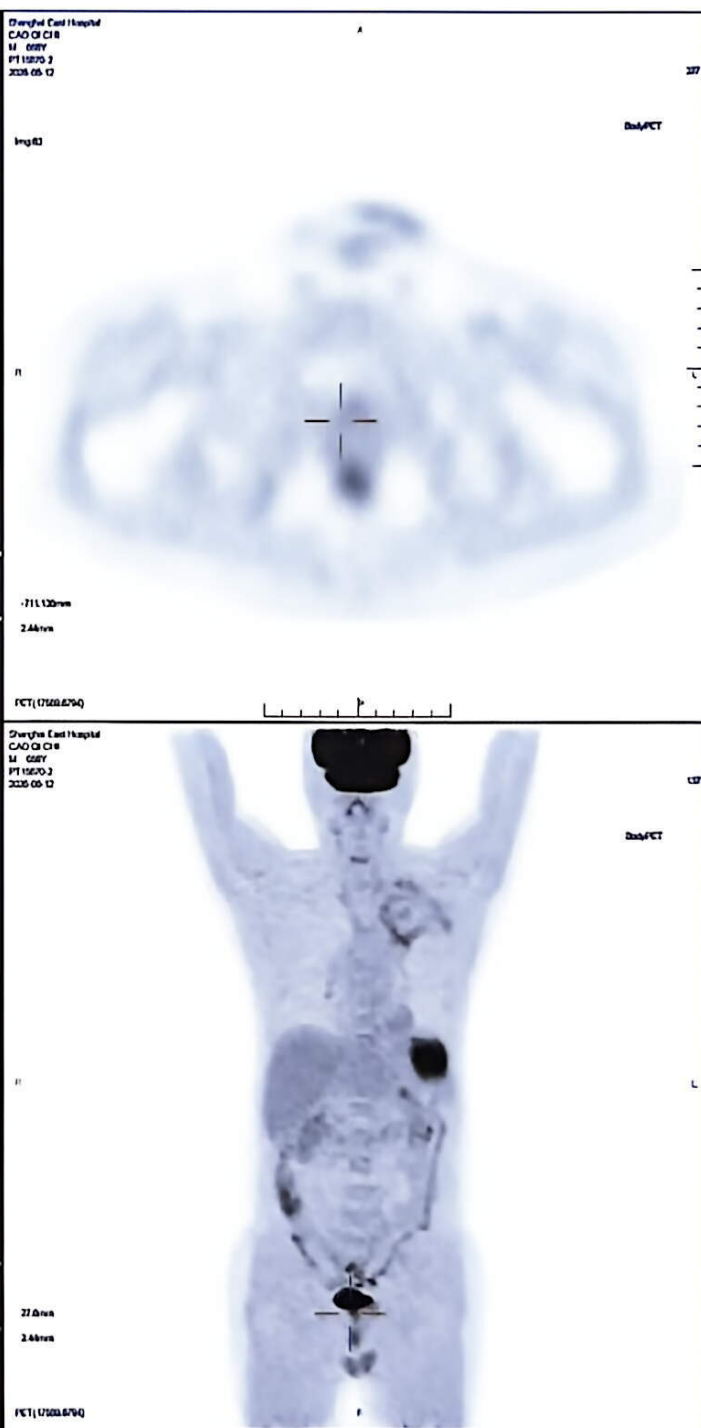

上海市東方醫院  
同濟大學附屬東方醫院

核醫學科

## PET/CT 检查图像

姓名：曹启迟

性别：男

年龄：56岁

检查日期：

2026-06-12

检查号：

PT15870-2







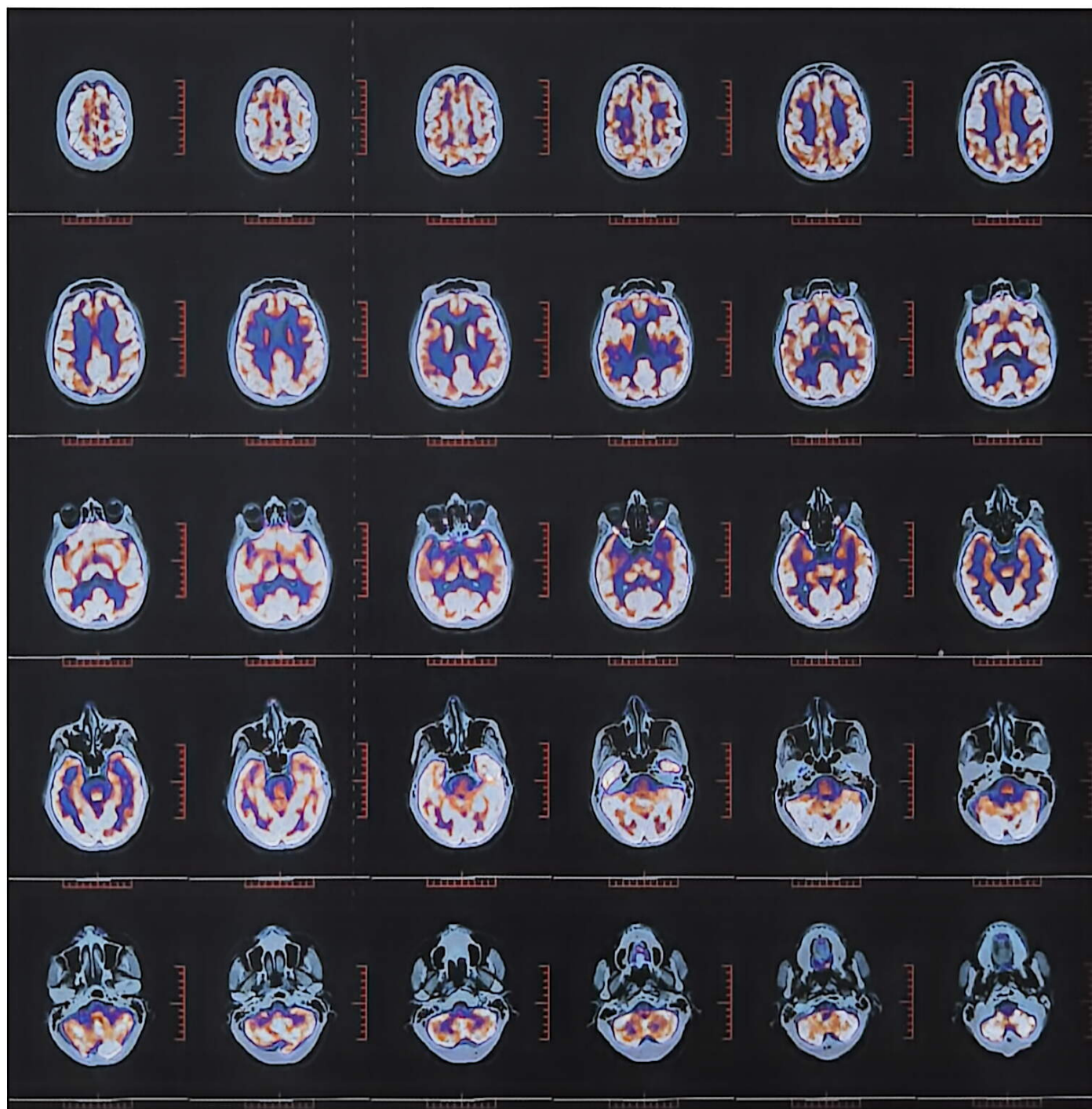

上海市東方醫院  
同濟大學附屬東方醫院 核醫學科

## PET/CT 检查图像

姓名: 曹启迟 性别: 男 年龄: 56岁 检查日期: 2026-06-12 检查号: PT15870-2





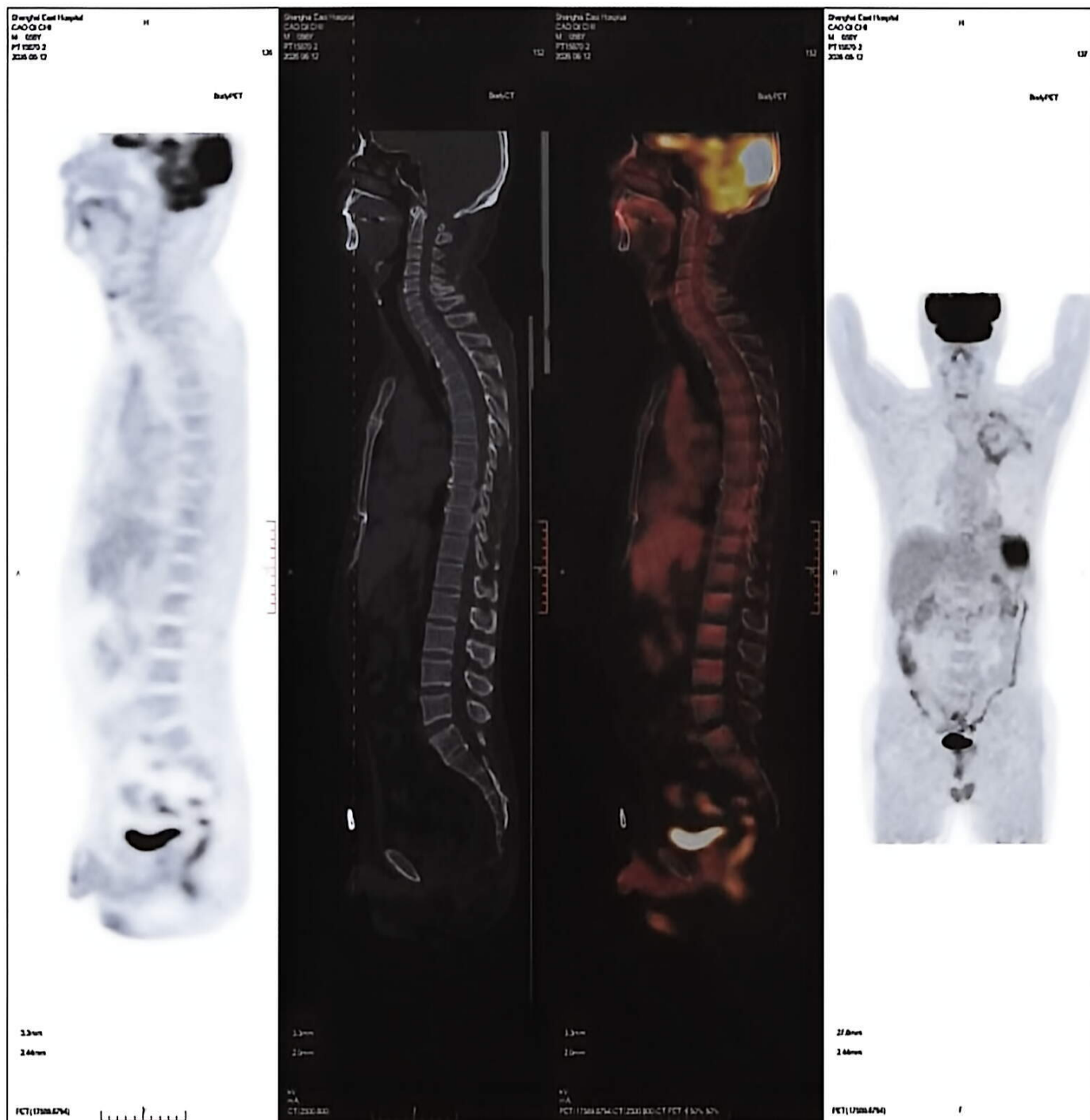

上海市东方医院  
同济大学附属东方医院

核医学科

## PET/CT 检查图像

姓名：曹启迟

性别：男

年龄：56岁

检查日期：

2026-06-12

检查号：

PT15870-2







上海市東方醫院  
同濟大學附屬東方醫院 核醫學科

## PET/CT 检查图像

姓名：曹启迟 性别：男 年龄：56岁 检查日期：2026-06-12 检查号：PT15870-2





上海市東方醫院  
同濟大學附屬東方醫院

核醫學科

## PET/CT 检查图像

姓名：曹启迟

性别：男

年龄：56岁

检查日期：

2026-06-12

检查号：

PT15870-2







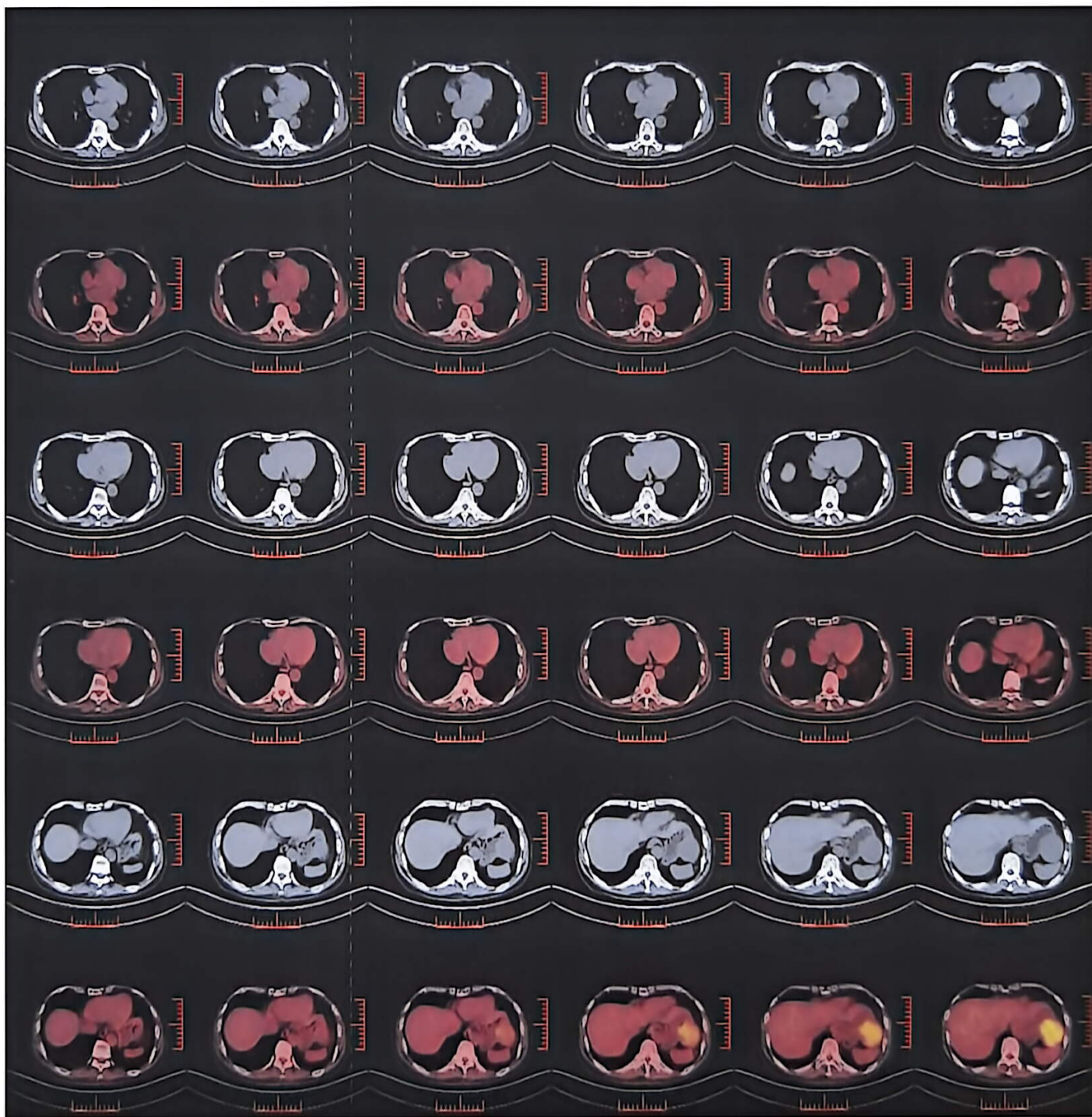

上海市東方醫院  
同濟大學附屬東方醫院

核醫學科

## PET/CT 检查图像

姓名：曹启迟

性别：男

年龄：56岁

检查日期：

2026-06-12

检查号：

PT15870-2

