



民众体检
MZ Healthcare

健康体检报告 Physical Examination Report



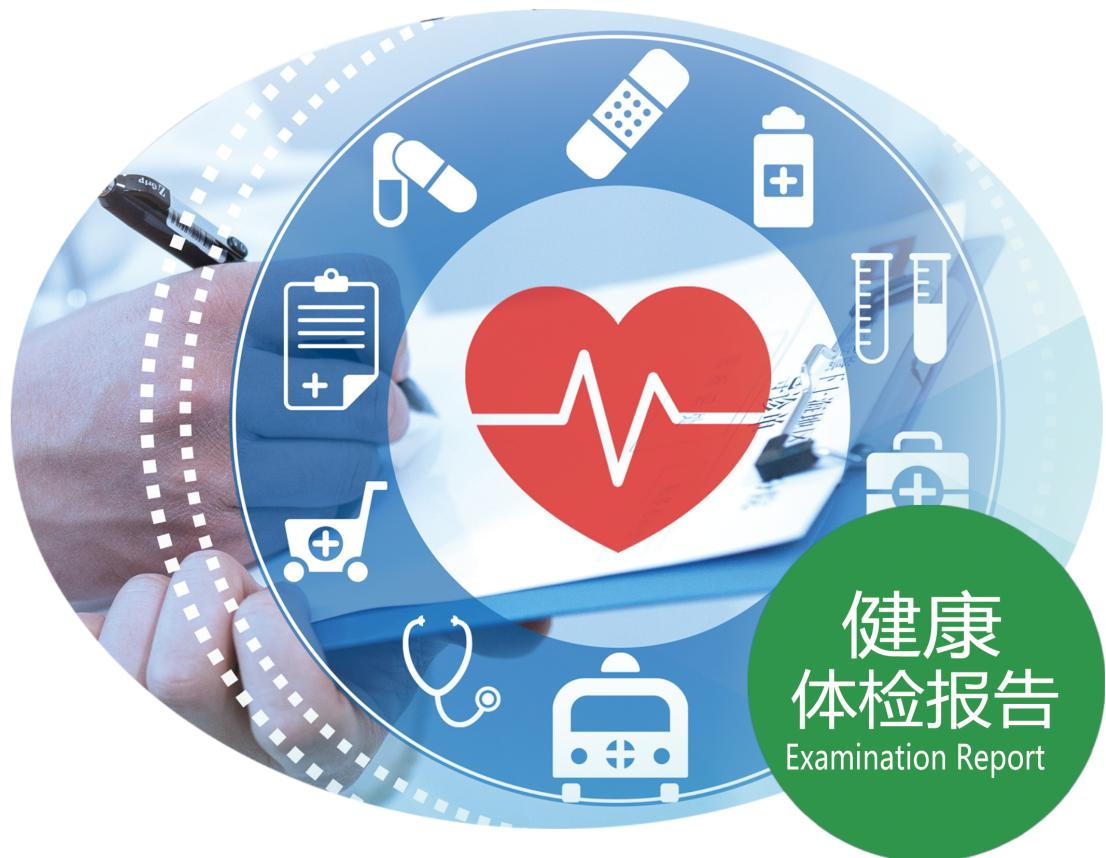

姓 名 邓继云

性 别 女

年 龄 31

体检编号 2009110087

单位名称：新慧联环境科技



广德市周家路1号(亚厦汽车城)

0563-6075999

主要阳性结果汇总

一般检查

体重指数偏高

眼科

1. 双眼视力偏低
2. 双眼卡他性结膜炎

耳鼻喉科

左侧扁桃体 II 度肿大

检验

白带常规 : 上皮细胞偏低

异常指标解读

描述：1. 体重指数偏高

解读：控制饮食摄入量，低脂和低糖类饮食，坚持运动，降低体重。

描述：2. 双眼视力偏低

解读：注意用眼卫生，积极治疗眼科疾患，定期视力检查。

描述：3. 双眼卡他性结膜炎

解读：卡他性结膜炎是一种有细菌感染所致的常见的传染性眼病，又称细菌性结膜炎。建议及时往医院眼科彻底治疗，以防复发。

描述：4. 左侧扁桃体 度肿大

解读：1、有扁桃体肿大的患者平时要多喝水，多休息，避免劳累和受凉感冒。

2、戒除烟酒，饮食要忌生冷、油腻和辛辣刺激食物。

3、保持好口腔卫生，减少对扁桃体的不良刺激。

4、坚持锻炼身体，提高抗病能力。

5、彻底治疗急性扁桃体炎，对反复发作的慢性扁桃体炎建议往医院耳鼻喉科手术切除。

描述：5. 上皮细胞（白带）偏低

解读：养成良好的个人卫生习惯，每天清洗外阴，保持清洁干爽；注意饮食调节，少吃辛辣刺激性食物。定期妇科检查。

总检医师

尚晓华

总检日期 2020-09-27

一般检查

检查项目	检查结果	标示 参考值	单位
身高	160.3		cm
体重	64.1		kg
BMI	24.95	18.50-23.99	
收缩压	137	90-139	mmHg
舒张压	80	60-89	mmHg

科室结论 :

体重指数偏高(24.95) (正常值 : 18.50-23.99)

检查者 : 黄丽 检查时间 2020-09-24

内科

检查项目	检查结果	标示 参考值	单位
病史	无		
心率	84	60-100	次/分
心律	未见明显异常		
心音	未见明显异常		
心脏杂音	未闻及		
肺部	未见明显异常		
肝	肋下未触及		
脾	肋下未触及		
内科其它	未见明显异常		

科室结论 :

未见明显异常

检查者 : 汪宗成 检查时间 2020-09-24

外科

检查项目	检查结果	标示 参考值	单位
病史	无病史		
头面部	未见明显异常		
甲状腺	未见明显异常		
浅表淋巴结	未见明显异常		

检查号 : 2009110087 姓名 : 邓继云 性别 : 女 年龄 : 31

体检日期 : 2020-09-24

皮肤	未见明显异常
外周血管	未见明显异常
四肢	未见明显异常
脊柱	未见明显异常
乳房	未见明显异常
肛门、直肠指检	放弃
外科其他	未见明显异常

科室结论 :
未见明显异常

检查者 : 李成兰 检查时间 2020-09-24

眼科

检查项目	检查结果	标示 参考值	单位
病史	无病史		
裸视力(左)	0.8	1-5	
裸视力(右)	0.8	1-5	
眼表	未见明显异常		
结膜	双眼卡他性结膜炎		
角膜	透明		
瞳孔	未见明显异常		
晶状体	透明		
玻璃体	未见明显异常		
眼科其它	无		

科室结论 :
1. 裸视力(左)左眼视力偏低(0.8) (正常值 : 1-5)
2. 裸视力(右)右眼视力偏低(0.8) (正常值 : 1-5)
3. 双眼卡他性结膜炎

检查者 : 戴长城 检查时间 2020-09-24

耳鼻喉科

检查项目	检查结果	标示 参考值	单位
病史	无		
乳突(耳)	未见明显异常		

检查号 : 2009110087 姓名 : 邓继云 性别 : 女 年龄 : 31

体检日期 : 2020-09-24

耳廓	未见明显异常
外耳道	未见明显异常
鼓膜	未见明显异常
鼻腔	未见明显异常
扁桃体	左侧扁桃体 度肿大
咽部	未见明显异常

科室结论 :
左侧扁桃体 度肿大

检查者 : 戴长城 检查时间 2020-09-24

妇科

检查项目	检查结果	标示 参考值	单位
病史	无特殊		
外阴	未见明显异常		
阴道	通畅		
宫体	未见明显异常		
宫颈	未见明显异常		
附件	未见明显异常		
分泌物	未见明显异常		

科室结论 :
未见明显异常

检查者 : 杨木兰 检查时间 2020-09-24

血常规

检查项目	检查结果	标示 参考值	单位
血红细胞计数	4.57	3.5--5	$10^{12}/L$
血红细胞压积	43.7	37--54	%
血红细胞分布宽度	51.2	35--56	fL
血红细胞分布CV值	12.7	11--16	%

检查号 : 2009110087 姓名 : 邓继云 性别 : 女 年龄 : 31

体检日期 : 2020-09-24

血红蛋白	141	110--150	g/L
平均红细胞体积	95.6	80--100	fL
平均血红蛋白含量	30.8	27--34	pg
平均血红蛋白浓度	322	310--350	g/L
血白细胞	5.90	4--10	10^9/L
中性粒细胞数目	3.93	2--7	10^9/L
中性粒细胞比率	66.7	50--70	%
淋巴细胞数目	1.54	0.8--4	10^9/L
淋巴细胞比率	26.1	20--40	%
单核细胞数目	0.29	0.2--0.8	10^9/L
单核细胞比率	4.9	3--8	%
嗜酸性粒细胞数目	0.12	0.02--0.5	10^9/L
嗜酸性粒细胞比率	2.0	0.5--5	%
嗜碱性粒细胞数目	0.02	0--0.1	10^9/L
嗜碱性粒细胞比率	0.3	0--1	%
血小板计数	181	100--300	10^9/L
血小板压积	0.181	0.108--0.282	%
平均血小板体积	10.0	6.5--12	fL
血小板平均宽度	16.5	9--17	

检查者 : 李新堂 检查时间 2020-09-24

肝功能二项

检查号 : 2009110087 姓名 : 邓继云 性别 : 女 年龄 : 31

体检日期 : 2020-09-24

检查项目	检查结果	标示 参考值	单 位
谷丙转氨酶	18	0--40	U/L
谷草转氨酶	22	0--40	U/L
检查者 : 李新堂 检查时间 2020-09-24			

肾功能常规

检查项目	检查结果	标示 参考值	单 位
肌酐	55.2	35--115	umol/L
尿酸	246	59--357	umol/L
尿素氮	4.17	1.7--8.32	mmol/L
检查者 : 李新堂 检查时间 2020-09-24			

血脂二项

检查项目	检查结果	标示 参考值	单 位
甘油三酯	1.14	0--1.7	mmol/L
总胆固醇	5.27	0--6.24	mmol/L
检查者 : 李新堂 检查时间 2020-09-24			

空腹血糖

检查项目	检查结果	标示 参考值	单 位
空腹血糖	5.04	3.89--6.11	mmol/L
检查者 : 李新堂 检查时间 2020-09-24			

尿常规

检查项目	检查结果	标示 参考值	单 位
尿比重	1.010	1--1.03	
尿亚硝酸盐(NIT)	-	-	
尿酸碱度(PH)	7.0	5--8	

检查号 : 2009110087 姓名 : 邓继云 性别 : 女 年龄 : 31

体检日期 : 2020-09-24

尿葡萄糖(GLU) -

尿酮体(KET) -

尿胆原(URO) Norm. 0.2--1 mg/dl

尿胆红素(BIL) -

尿隐血(ERY) -

尿蛋白 (PRO) -

尿白细胞 -

尿维生素C -

检查者 : 李新堂 检查时间 2020-09-24

白带常规

检查项目	检查结果	标示	参考值	单 位
------	------	----	-----	-----

清洁度

滴虫 阴性 阴性

霉菌 阴性 阴性

上皮细胞(白带) + ++ ++++

白细胞(白带) - --+

检查者 : 李新堂 检查时间 2020-09-24

检查号 : 2009110087 姓名 : 邓继云 性别 : 女 年龄 : 31

体检日期 : 2020-09-24

液基薄层细胞学检查

检查项目 检查结果

TCT 未见上皮内病变/恶性细胞(NILM)

检查者 许红艳

检查日期 2020-09-26

心电图

检查项目 检查结果

12导心电图 窦性心律,正常心电图

检查者 汪宗成

检查日期 2020-09-25

胸部正位检查(不出片)

检查所见 :

两侧胸廓对称 , 纵隔居中 ; 两侧肺野透过度正常 , 未见异常密度增高影 ; 两肺纹理略增粗、增多 ; 两肺门无增大、增浓 ; 心影大小、形态如常 , 主动脉未见异常 ; 两膈面光整 , 肋膈角清晰锐利 ; 其余未见异常。

检查结论 : 胸部平片未见异常。

检查者 王大旺

检查日期 2020-09-24

肝胆胰脾肾彩超, 阴道超声



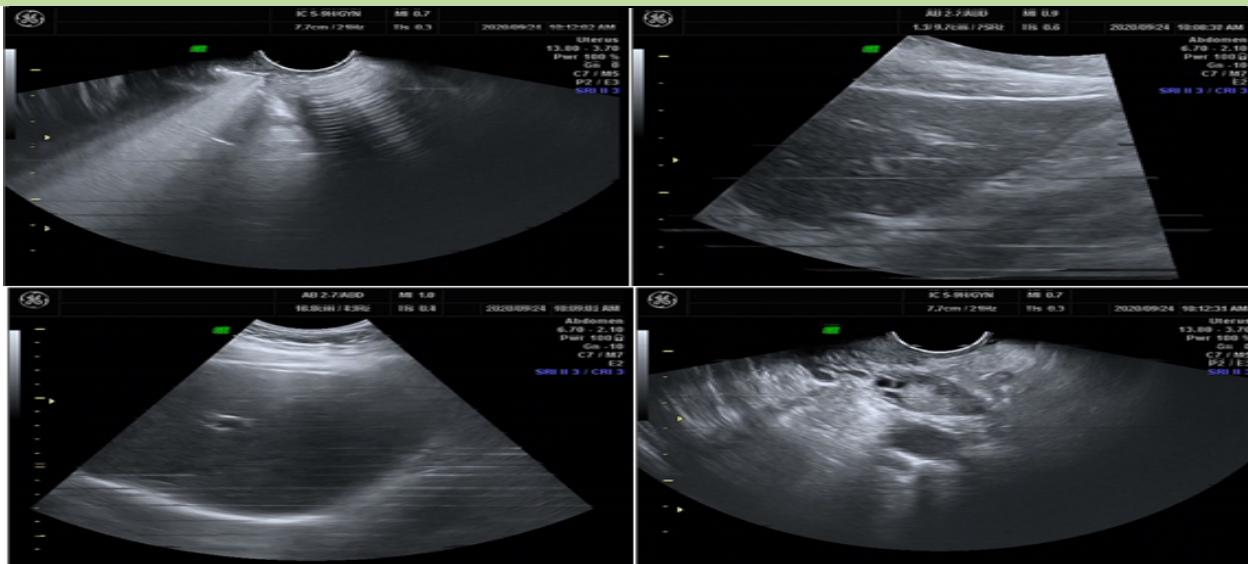

检查所见：

肝脏形态、大小正常，表面光滑，体积不大，肝区光点回声均匀，血管纹理显示清晰。

胆囊形态、大小正常，囊壁光整，囊内未见异常回声。胆总管未见明显扩张。

胰腺形态、大小正常，内部回声分布均匀，主胰管无扩张。

脾脏形态、大小正常，包膜完整光滑，内部回声分布均匀。

双肾形态、大小正常，包膜光滑，肾皮质回声均匀，集合系统未见明显异常。

经阴道探查：子宫后位，形态尚规则，轮廓光整，体积正常，肌层内部回声尚均匀，内膜线居中。宫腔内可见节育环，位置正常。

双侧附件区未见明显异常。

检查结论：

宫腔内节育环

肝脏胆囊胰腺脾脏肾脏未见明显异常

双侧附件区未见明显异常

合肥ADICON医学检验实验室有限公司

HeFei ADICON Clinical Laboratories, Inc.



QR. D. LA005-154-ADHF 3.4

宫颈/阴道 液基薄层细胞学检查报告

1/1

姓名: 邓继云	门诊/住院号: 2009110087	样品类型: 宫颈脱落细胞	细胞病理学号: T2020065897
性别: 女	科室 / 病区: 体检科	临床诊断:	报告编号: T2020065897A
年龄: 30 岁	床 号:	送检医师:	公司条码: 5G3007013403
电话:	医院条码: 5100046180	送检单位:	广德民众健康体检门诊部

方法依据: 宫颈细胞学TBS报告系统 (The Bethesda System for Reporting Cervical Cytology 2014)

标本情况:

样品满意度: 满意

鳞状细胞量: >5000

颈管细胞 化生细胞 红细胞

其 它: _____

病原体:

滴虫 真菌 放线菌

菌群失调, 提示细菌性阴道病

提示疱疹病毒感染

其它

鳞状上皮细胞分析:

正常

增殖

反应性细胞改变 炎症



非典型鳞状细胞 不能明确意义 (ASC-US)

不排除高级别鳞状上皮内病变 (ASC-H) 原位腺癌 (AIS)

低级别鳞状上皮内病变 (LSIL)

高级别鳞状上皮内病变 (HSIL)

鳞状细胞癌 (SCC)

细胞病理学诊断:

未见上皮内病变/恶性细胞 (NILM)。



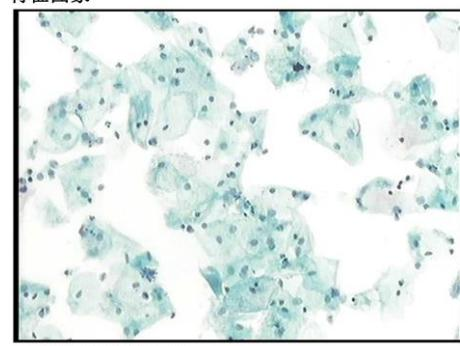

腺上皮细胞分析:



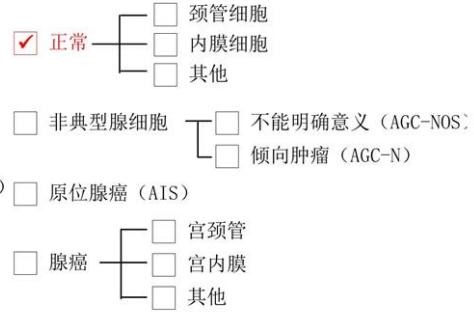

备注:

NILM: 宫颈细胞学检查主要用于鳞状细胞癌及癌前病变的筛查, 目前世界上已公認定期进行宫颈细胞学检查有助于早期发现宫颈癌前病变, 显著减少浸润癌的发生; 其总体敏感性约在90%左右, 存在一定的假阴性(患者存在宫颈癌或癌前病变, 细胞学检查正常), 特别是浸润性癌, 由于其表面常坏死, 易出血, 更易造成假阴性, 因此细胞学检查结果与临床严重不符时应及时复查细胞学或直接宫颈活检。

其它:

诊断医师: 许红艳

批准人:

采集日期: 2020-09-24 08:44

接收时间: 2020-09-24 11:14

报告时间: 2020-09-25 16:12

本检测结果仅对来样负责, 供临床参考。如有疑问请在样品送出后14天内提出。

报告无诊断医师、批准人签字无效; 报告复印件无效。

地址: 合肥市天柱路5号

客服电话: 800-857-1319

诊断电话: 0551-65309805



民众体检广德分院--心电图报告单

2009110087

姓名：邓继云 性别：女 年龄：31岁

申请科室：

检查时间：2020-09-24 09:19:54 报告时间：2020-09-24 15:26:07

住院号：

床号：



注：所有参数和结论须经医生最终签名确认，本报告仅供临床参考

医生签名 _____

打印时间:2020-09-25 06:51:19



健康报告说明

尊敬的邓继云 客户：您好

首先感谢您选择民众体检集团广德分院并配合我们完成了此次健康体检，也衷心感谢您对我们工作的信任。由于受医学的局限性、所选体检项目的不全面性、个体间存在的生物差异性及您所陈述个人健康信息的准确性等因素影响，本次体检结论不能涵盖您所有的健康隐患，但异常指标结果仍具有警示意义，建议您采纳我们提出的保健和诊断建议，积极改变影响健康的不良生活方式。如果您需要咨询，请拨打我们的电话：0563-6637059。

为了保证您健康管理的连续性、体检结果的可比性等，希望您每年定期到我院进行体检，我们愿以优质的服务、精湛的技术、可靠的质量，为您的健康和事业发展保驾护航。您的理解和信任，是我们发展的坚实动力；您的关心和支持，是我们发展的不竭源泉。在此，再次向您表达最诚挚的敬意和衷心的感谢！

为了您的健康，我们建议您每年进行一次健康体检！最后恭祝您身体健康，生活愉快！

