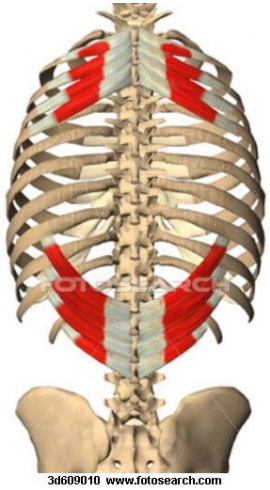
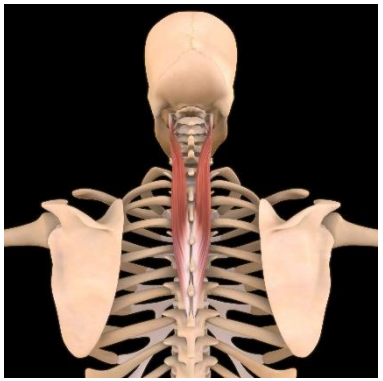
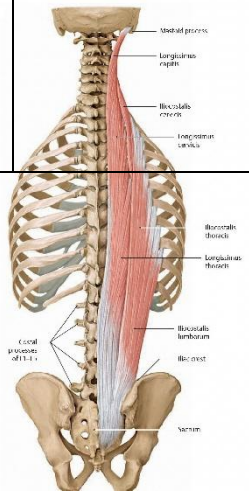
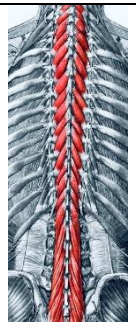
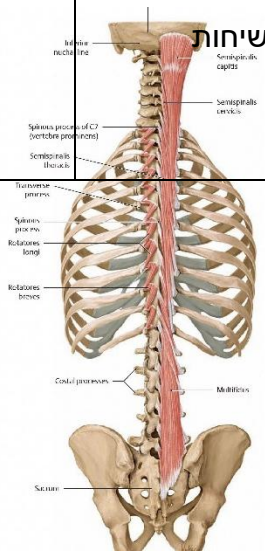
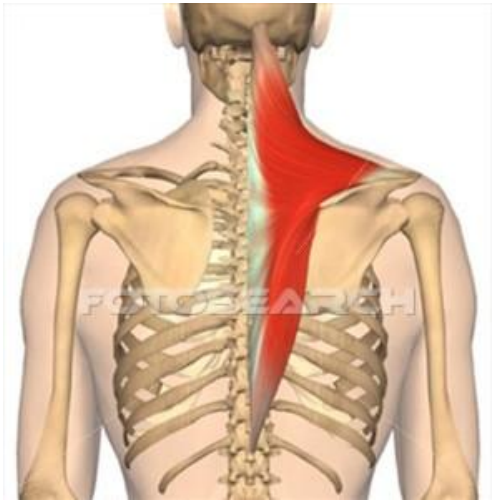
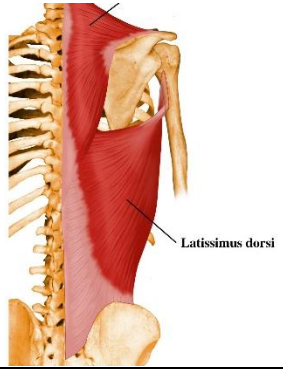
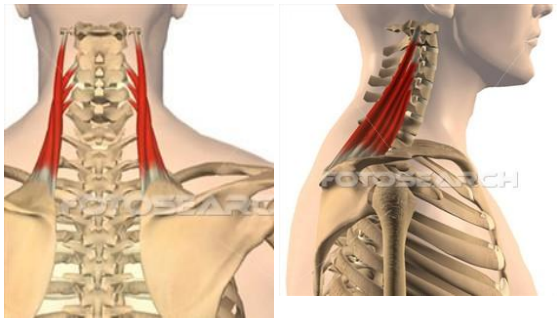
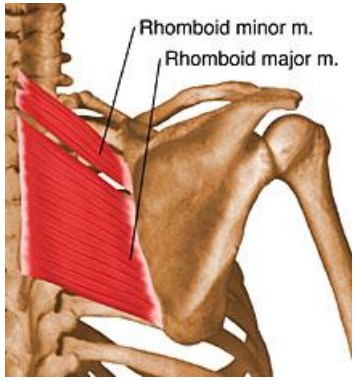
שריר	Origion / insertion	תנועות	עצבוב	תמונה
שרירי הגב: שכבה שלישית + רביעית				
Seratus posterior superior (שכבה 3)	**<u>Origion –</u>** SP של טורקאליות עליונות **<u>Insertion –</u>** צלעות עליונות	שריר עזר בנשימה מאומצת (שאיפה) - בכיווץ מושך את הצלעות ומרחיב את בית החזה		 superior
Seratus posterior inferior (שכבה 3)	**<u>Origion –</u>** SP של טורקאליות תחתונות ולומבריות עליונות **<u>Insertion –</u>** צלעות תחתונות	שריר עזר בנשימה מאומצת (נשיפה) - בכיווץ מושך ומחזיר את הצלעות אליו ומכווץ את בית החזה		Inferior
Splenius (שכבה 4)	**<u>Origion –</u>** SP של סרווקאליות תחתונות וטורקאליות עליונות **<u>Insertion –</u>** TP סרווקאליות + גולגולת	<u>חד צדדיות –</u> Side flexion Rotation <u>דו צדדית –</u> Extension		

שריר	Origion / insertion	תנועות	עצבוב	תמונה
שרירי הגב: שכבה חמישית erector spinae group (זוקפי הגו)				
Iliocostalis	**<u>– Origion</u>** Musculotendinus mass גיד שיוצא מהאיליום והסאקרום **<u>– Insertion</u>** זווית הצלעות	שמירה על יציבה זקופה Extension	עצבוב סגמנטרי (איזורי) שמעצבב את השרירים שבאותו גובה רוחבי	
Longisimus	**<u>– Origion</u>** Misculotendinus mass **<u>– Insertion</u>** TP לאורך עמוד השדרה + חלק פוסטריורי מדיאלי של הצלעות	שמירה על יציבה זקופה Extension	עצבוב סגמנטרי (איזורי) שמעצבב את השרירים שבאותו גובה רוחבי	
Spinalis	**<u>– Origion</u>** SP **<u>– Insertion</u>** SP בנוי מסיבי שריר באורכים משתנים שמחברים SP עם SP כמו "בבושקה"	שמירה על יציבה זקופה Extension 	עצבוב סגמנטרי (איזורי) שמעצבב את השרירים שבאותו גובה רוחבי	

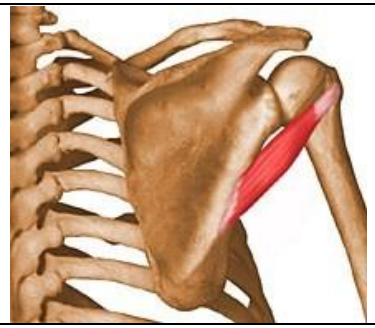
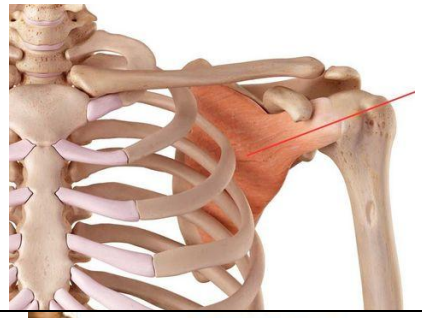
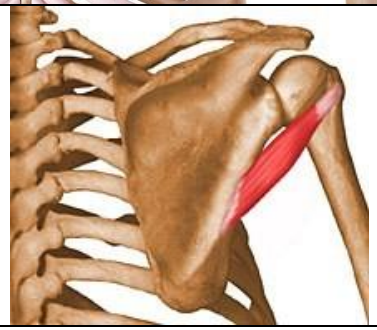
שריר	Origion / insertion	תנועות	עצבוב	תמונה
שרירי הגב: שכבה שישית Transevrsospinalis group				
Rotators	**<u>– Origion</u>** TP קופץ 2+1 חוליות **<u>– Insertion</u>** SP	<u>כולם ביחד:</u> Extension Rotation Side flexion כשמתכווצים ביחד = קשיחות <u>מתמחה:</u> רוטציה של חוליות בודדות		
Multifidus	**<u>– Origion</u>** TP קופץ 4+3 חוליות **<u>– Insertion</u>** SP	<u>כולם ביחד:</u> Extension Rotation Side flexion כשמתכווצים ביחד = קשיחות <u>מתמחה:</u> extension		
Semispinalis	**<u>– Origion</u>** TP קופץ 5-8 חוליות **<u>– Insertion</u>** SP	<u>כולם ביחד:</u> Extension Rotation Side flexion כשמתכווצים ביחד = קשיחות <u>מתמחה:</u> Rotation extension		

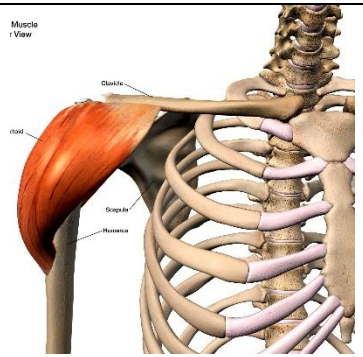


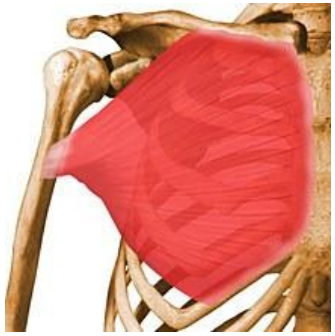
שריר	Origion / insertion	תנועות	עצבוב	תמונה
שרירי חגורת הכתפיים אחוריים posterior thoracoapendicular muscle + שכבה ראשונה של שרירי הגב				
Upper Trapezius	**<u>– Origin</u>** גולגולת + SP סרווקאליות עליונות **<u>- Insertion</u>** חלק לטרלי קלוויקולה + אקרומיון	Elevation בסקפולה Upward rotation ביחד עם סיבים תחתונים	Spinal accessory nerve עצב קרניאלי שיוצא מהמוח	
Middle Trapezius	**<u>– Origion</u>** SP סרווקאליות תחתונות + SP טורקאליות עליונות **<u>– Insertion</u>** Spine of scapula + אקרומיון	Retraction בסקפולה	Spinal accessory nerve עצב קרניאלי שיוצא מהמוח	
Lower Trapezius	**<u>– Origion</u>** SP טורקאליות תחתונות **<u>– Insertion</u>** Root of spine	Depration בסקפולה Upward rotation ביחד עם סיבים עליונים	Spinal accessory nerve עצב קרניאלי שיוצא מהמוח	
Latisimus Dorsi (LD)	**<u>– Origion</u>** SP- של T7 עד L5. גיד / פסיה Thoracolumbar Fascia (מחבר שריר + מכסה זוקפי גו) Ilium- **<u>– Insertion</u>** Bicipital groove עובר מתחת לבית שחי. תופס זווית תחתונה של סקפולה	<u>בכתף:</u> Extension Adduction (חיבור לאגן) Medial rotation (חיבור לבייסיפיטל) <u>אם גף עליון מקובע:</u> Side flexion באגן (חיבור לצוואר)	Thoracodorsal nerve שורשי עצב צווארייים	

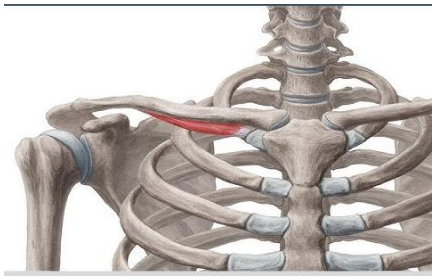
שריר	Origion / insertion	תנועות	עצבוב	תמונה
שרירי חגורת הכתפיים אחוריים posterior thoracoapendicular mascles + שכבה שנייה של שרירי הגב				
Levator Scapulae	**<u>– Origion</u>** TP של C1-C4 **<u>– Insertion</u>** Superior angle of scapulae	Elevation בכתף ביחד עם upper trapezius	Dorsal scapular nerve יוצא מC3-C4	
Rhomboid Minor	**<u>– Origion</u>** SP של C7-T1 **<u>– Insertion</u>** Root of spine	Retraction Downward rotation שתי התנועות ביחד עם Rhomboid major	Dorsal Scapular Nerve יוצא מC3-C4	
Rhombiod Major	**<u>– Origion</u>** SP של T2-T6 **<u>– Insertion</u>** Medial border of scapulae	Retraction Downward rotation שתי התנועות ביחד עם Rhomboid minor	Dorsal Scapular Nerve יוצא מC3-C4	

שריר	Origion / insertion	תנועות	עצבוב	תמונה
שרירי חגורת הכתפיים scapulohumeral muscles **Rotator cuff**				
Supraspinatus	**<u>– Origion</u>** Supraspinous fossa **<u>– Insertion</u>** Greater tubercle	Abduction יחד עם מפרק הכתף. בתחילת התנועה עובד לבד חלק מRotator cuff: מייצב את מפרק הכתף	Suprascapular nerve	
Infraspinatus	**<u>– Origion</u>** Infraspinaus fossa **<u>– Insertion</u>** Greater tubercle	Lateral rotation בכתף חלק מRotator cuff: מייצב את מפרק הכתף	Suprascapular nerve	

Teres minor	**<u>– Origion</u>** Lateral / axially border **<u>– Insertion</u>** Greater tubercle	Lateral rotation בכתף חלק מRotator cuff: מייצב את מפרק הכתף	Axillary nerve	
subscapularis	**<u>– Origion</u>** Subscapular fossa **<u>– Insertion</u>** Lesser tubercle (בין הסקפולה לחלק הפוסטריורי של בית החזה)	Medial rotation חלק מRotator cuff: מייצב את מפרק הכתף	Upper subscapular nerve Lower subscapular nerve	
Teres major Scapulohumeral אבל לא Rotator cuff	**<u>– Origion</u>** Inferior angle of scapulae **<u>– Insertion</u>** Bicipital groove חלק מדיאלי	לא עיקרי באף תנועה! <u>עוזר ב:</u> Extension Adduction Medial rotation	Lower subscapular	

Deltoid Scapulohumeral אבל לא Rotator cuff	**<u>– Origion</u>** חלק לטרלי של clavicle Acromion חלק לטרלי spine of scapulae **<u>– Insertion</u>** Deltoid tuberosity	<u>כשכל הסיבים עובדים ביחד:</u> Abduction (ביחד עם supraspinatus)	Axillary nerve	

שריר	Origion / insertion	תנועות	עצבוב	תמונה
שרירי חגורת כתפיים קדמיים Anterior thoracopendicular musscles				
Pectoralis major	**<u>Origin –</u>** חלק מדיאלי של clavicle Sternum צלעות באיזור צלע 7 + הרקמה הסיבית של שרירי הבטן **<u>Insertion -</u>** חלק לטרלי של bicipital groove	<u>כשהסיבים עובדים יחד:</u> Horizontal adduction עוזרים ב medial rotation <u>סיבים עליונים עוזרים ב:</u> Flexion בכתף <u>סיבים תחתונים עוזרים ב:</u> Extension בכתף	Medial pectoral nerves Lateral pectoral nerves	
Pectoralis minor	**<u>Origion –</u>** צלעות 3, 4, 5 **<u>Insertion –</u>** Coracoid process	מקבע את הסקפולה לבית החזה Retraction לסקפולה depression	Medial pectoral nerve	

Subclavius (מתחת קלויקולר)	**<u>– Origion</u>** צלע 1 **<u>– Insertion</u>** Clavicle	שומר שהקלביקולר לא "יברח" למעלה יחד עם costoclavicle ligament	Nerve to subclavius	
Serratus anterior	**<u>– Origion</u>** חלק לטרלי של צלעות 1-8 **<u>– Insertion</u>** Medial border of scapulae (עובר בין הסקפולה לבית החזה)	להדביק סקפולה לבית חזה שלה "תברח" אחורה. Protraction Upward rotation	Long thoracic nerve	