

健康体检报告

ISO
9001

健康成就
更多可能

ISO
27001

ISO
15189

罗兴亮 先生 56岁

证件号码: 362*****6176

联系电话: 188*****5587

部 门:

员 工 号:

单位名称: 奥克兰

体检套餐: 26奥克兰-A套餐-男

体检机构: 慈铭健康体检管理集团有限公司北京亮马桥医院

报告方式: 给健管顾问

检查日期: 2026-03-01

健康顾问: 丁俊



71055733702486

慈铭健康体检管理集团有限公司北京亮马桥医院

咨询电话: 01084535277



报告查询



微信公众号

I 健康体检报告导读

尊敬的 罗兴亮 先生

您好!

衷心感谢您选择慈铭健康体检管理集团有限公司北京亮马桥医院为您提供健康体检服务,我们深感荣幸!现将您的健康体检报告呈上,敬请阅读。

您的健康体检报告主要包括以下六个部分:

第一部分 健康体检问卷。健康体检问卷是您健康体检报告的重要组成部分,它包括您健康状况的诸多方面,是分析您健康状态的重要基础信息。

第二部分 健康警示灯。将您本次体检的部分阳性结果,在人体结构图的相应部位进行健康预警标识,便于您更直观、更快捷地了解阳性结果的情况。

第三部分 主检报告。初审医师对您体检中发现的异常结果进行汇总分析,并初步提出医学建议。主检专家全面审核各科室报告及初审医师报告,对疑难问题进行专家会诊,确保内容的准确性、权威性,最终由主检专家签发您的健康体检报告。

第四部分 历次体检数据对比。综合分析您历次体检结果,为您提供《近三年关键指标对比》和《近两次体检实验室检查数据对比》,并与慈铭健康体检数据库进行匹配,展示您所在年龄段区间的大数据分析结果,连续地、动态地观察分析健康指标的变化轨迹和发展趋势,为健康管理提供依据。

第五部分 医学科普。针对本次体检中发现的异常结果进行医学知识科普。

第六部分 分项检查结果及图文报告。汇总各科室检查结果明细,便于您了解各个体检项目的具体情况,可作为您专科诊断或复查的参考资料。同时附有相关科室检查图文报告,如心电图、超声、DR、CT、MRI、骨密度、经颅多普勒报告等。



I 健康体检问卷

健康体检问卷是健康体检的重要组成部分，目的在于了解健康相关信息与影响因素，全面评估分析健康状态，进而指导精准预防。我们充分尊重您的个人信息隐私权，任何个人或机构未经许可或授权不得获取您的个人信息。请您认真回答每个问题，并在“□”相应处打√。

您是否吸烟？

☒ 否 ☐ 偶尔 ☐ 是

您是否饮酒？

☒ 否 ☐ 偶尔 ☐ 是

您的饮食习惯符合以下哪项？

☒ 荤素均衡且较清淡 ☐ 荤食为主 ☐ 素食为主 ☐ 多盐、多油、多糖、辛辣为主

您是否有以下疾病？

☐ 无	☐ 高血压	☐ 冠心病	☐ 心梗	☐ 脑卒中	☒ 糖尿病	☐ 高血脂
☐ 高尿酸	☐ 肺结节	☐ 阻塞性肺疾病	☐ 慢支/肺气肿	☐ 肺结核	☐ 乳腺结节	
☐ 桥本氏甲状腺炎	☐ 甲状腺结节	☐ 胆囊结石	☐ 胆囊息肉	☐ 慢性肾病		
☐ 肾结石	☐ 肾囊肿	☐ 多囊肾	☐ 骨质疏松	☐ 脂肪肝	☐ 肝血管瘤	
☐ 肝囊肿	☐ 乙肝	☐ 丙肝	☐ 慢性肝炎/肝硬化	☐ 幽门螺杆菌感染	☐ 胃溃疡	
☐ 胃息肉	☐ 结肠息肉	☐ 肿瘤病史				

您是否有以下用药史或药物过敏史？

☒ 无 ☐ 长期服药史 ☐ 药物过敏史

您是否有以下家族史？

☒ 无	☐ 高血压	☐ 冠心病	☐ 糖尿病	☐ 脑卒中	☐ 高尿酸/痛风	☐ 肺癌
☐ 乳腺癌	☐ 甲状腺癌	☐ 胃癌	☐ 结直肠癌	☐ 乙肝	☐ 丙肝	
☐ 慢性肝炎/肝硬化	☐ 肝癌	☐ 其他				

您是否有手术史？

☒ 无 ☐ 有

您是否有以下体内植入物？

☒ 无 ☐ 心脏起搏器 ☐ 心脏支架 ☐ 骨折内固定钢板/钢钉 ☐ 人工关节 ☐ 义齿 ☐ 其他

您近期是否有以下情形？

☒ 均无以下情况	☐ 闷闷不乐，情绪低落	☐ 容易情绪激动或生气	☐ 感到精神紧张，很难放松
☐ 没有耐性	☐ 感到心力枯竭，对人对事缺乏热情	☐ 容易焦虑不安、心烦意乱	
☐ 感觉压抑或沮丧	☐ 注意力集中有困难		

您平时是否规律运动（时长＞30分钟）？

☒ 否 ☐ 每周1~2次 ☐ 每周3~4次 ☐ 每周5次以上

您平时睡眠情况如何？

☒ 好 ☐ 入睡困难 ☐ 易醒 ☐ 多梦 ☐ 嗜睡 ☐ 打鼾 ☐ 呼吸睡眠暂停

客户已确认问卷是本人填写，内容属实

日期：2026年03月01日

I 健康警示灯

- 将您本次体检的部分异常结果，在人体结构图的相应部位进行健康预警标识，便于您更直观、更快捷地了解异常结果的情况。



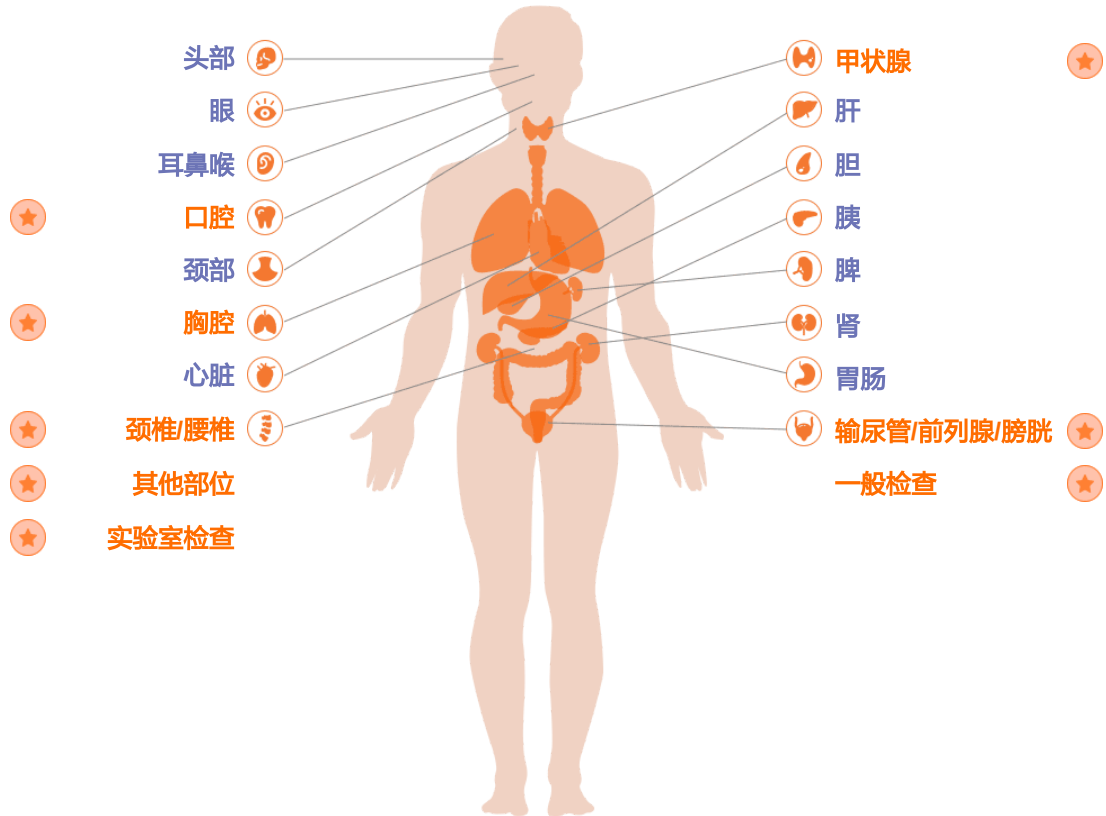

I 主检报告

初审医师: 王春生

终审医师: 胡艳玲

一般健康问题:

医师建议:

1、甲状腺彩超:甲状腺左叶结节 (TI-RADS 3类)

是甲状腺细胞在局部异常生长所致, 多系甲状腺良性疾病的表现, 少数可为恶性结节。TI-RADS 3类提示良性结节可能, 恶性风险 $\leq 5\%$; 建议3~6个月复查甲状腺B超, 甲状腺专科随诊。

2、血压:高血压1级可能:(140/95mmHg)

本次测量血压偏高。建议您不要吸烟和饮酒, 低脂低盐饮食, 适量运动; 在诊室非同日3次测量血压, 或在家庭连续5~7天测量血压, 如诊室血压均 $\geq 140/90$ mmHg, 或家庭血压平均值 $\geq 135/85$ mmHg, 请心血管内科就诊。

3、糖尿病

空腹血糖增高:6.49mmol/L(参考区间:3.9--6.1)

既往史:糖尿病史 (治疗中) (既往史)

建议您控制饮食总量, 改善饮食结构; 适量运动, 维持理想体重; 定期复查空腹血糖、糖化血红蛋白和餐后2小时血糖, 内分泌科随诊。

4、幽门螺杆菌感染

碳14尿素呼气试验阳性:370dpm(参考区间:0-100)

胃泌素17增高:22.17pmol/L(参考区间:1-7)

胃蛋白酶原I增高:299.78ug/L(参考区间:70-165)

胃蛋白酶原II增高:34.00ug/L(参考区间:3-11)

提示胃幽门螺旋杆菌感染合并胃黏膜损伤, 易罹患胃部炎症、糜烂和消化性溃疡, 且增加胃肿瘤风险。建议您近期消化科就诊。

5、体重指数:肥胖(体重指数 31.2 kg/m²)

热量摄入多于消耗所致, 是高血压、高血脂、高血糖和高尿酸的重要危险因素。建议控制膳食总量, 低脂、低糖饮食, 同时增加新鲜蔬菜和水果在膳食中的比重, 逐渐增加规律的有氧运动, 达成3~6个月之内至少降低体重5%~15%并维持的目标。

6、颈椎病

颈椎侧位DR:前纵韧带钙化

颈椎侧位DR:颈椎椎体骨质增生

颈椎侧位DR:颈椎生理曲度变直

建议避免长时间伏案工作, 局部受凉, 宜低枕, 并加强颈项部功能锻炼; 有症状可去医院理疗、针灸等对症治疗, 必要时骨科诊治。

7、胸部CT平扫:右肺内钙化灶

胸部CT平扫:左侧胸膜增厚、粘连

多为局部组织炎症或损伤愈合机化过程中纤维化和钙盐沉积所致, 一般无需治疗, 建议您每年复查胸部CT, 呼吸科随诊。

8、前列腺彩超:前列腺钙化灶

前列腺钙化是前列腺发生炎症愈合后留下的疤痕, 是前列腺结石的前兆, 一般无需治疗。建议年度复查前列腺彩超和PSA (前列腺特异抗原)。

**9、腰椎侧位DR:腰5椎体不稳
腰椎侧位DR:腰椎椎体骨质增生**

主要与年龄、劳损、外伤、姿势不正确等因素有关，易引起腰部疼痛和功能障碍。请注意矫正姿势，保持正确的站姿和坐姿，同一姿势不应保持太久，症状明显或严重影响活动时骨科或康复科检查治疗。

10、牙周:牙周炎

是牙周组织的炎症性疾病，建议注意口腔卫生，口腔科治疗。

11、口腔多项异常

牙周:牙结石
缺齿:部分牙齿缺失

口腔多种疾病可使咀嚼功能降低而导致消化不良，并可对全身健康造成影响。建议保持良好的口腔健康观念和自我口腔保健意识；口腔科就诊，根据不同病变的各自特点采取相应的治疗措施。

12、血清天门冬氨酸氨基转移酶测定减低:14U/L(参考区间:15--40)

注意饮食均衡，避免过度饮酒。定期进行肝功能检查。

历年体检数据对比

三年关键指标对比

历年体检结果对比能够直观判断您原有体检各指标几年内的发展趋势，对健康指标进行连续、动态的观察，有助于全面了解自身健康状况，并为相关医疗及健康管理建议干预评价提供数据依据。

慈铭历年对比的样本数据为慈铭体检连续三年的体检数据，样本量约320万人次。在模型归类当中，数据样本计算出18岁至30岁、30岁至45岁、45岁至60岁、60岁至75岁、75岁以上，五个年龄段男、女分别指标样本的平均参考值，用于和对应平均参考值个体结果的对比，使对比和临床更加立体，完善健康教育，达到预防为主的健康目的。



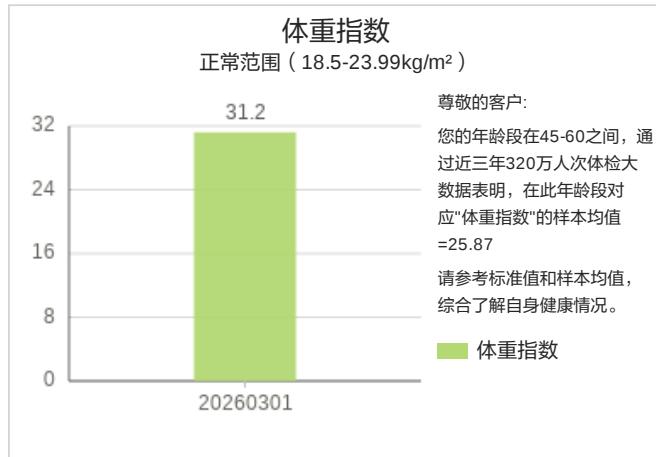

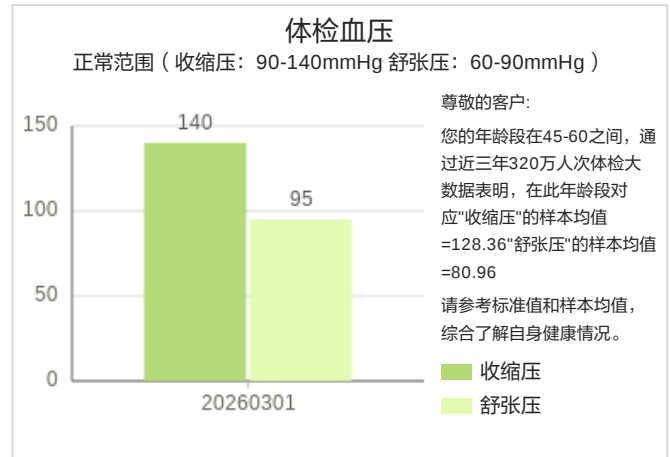

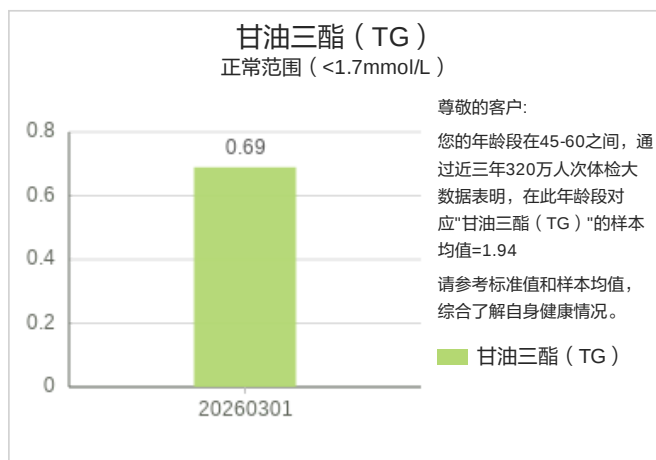

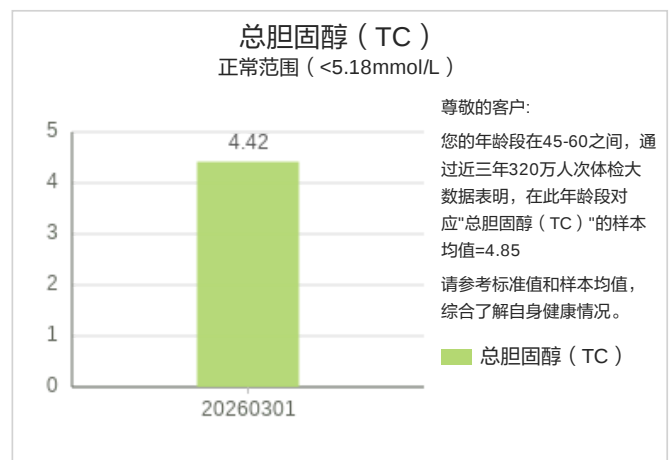

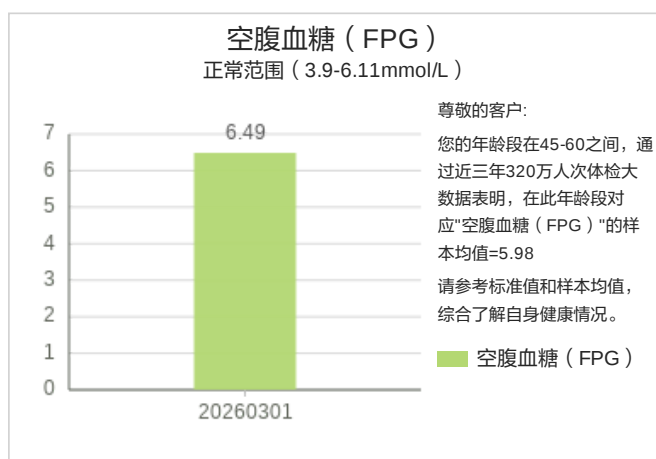

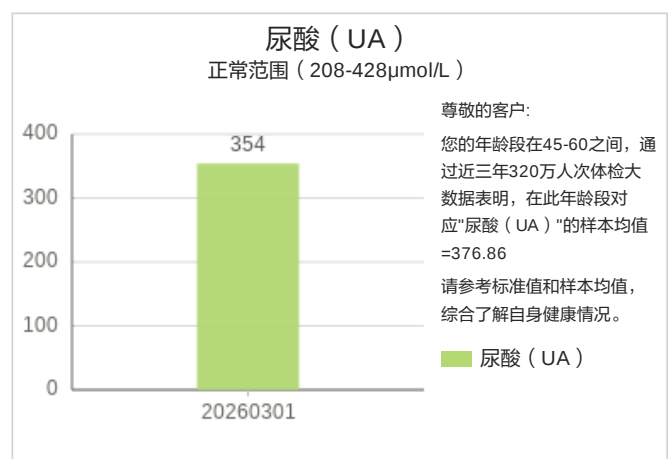

I 医学科普

【甲状腺左叶结节（TI-RADS 3类）】

临床上遇到甲状腺结节时，区别结节的良恶性有重要意义。单纯性甲状腺肿是引起甲状腺结节的重要病因。①甲状腺炎常见的有亚急性甲状腺炎、慢性淋巴细胞性甲状腺炎、侵袭性纤维性甲状腺炎；②甲状腺腺瘤；③甲状腺囊肿；④甲状腺癌。

【高血压1级可能:(140/95mmHg)】

高血压是以体循环动脉压增高为主要表现的临床综合征。分为原发性高血压和继发性高血压。高血压分3级：（1）1级高血压（轻度）：收缩压140-159mmHg和（或）舒张压90-99mmHg；（2）2级高血压（中度）：收缩压160-179mmHg和（或）舒张压100-109mmHg；（3）3级高血压（重度）：收缩压≥180mmHg和（或）舒张压≥110mmHg。

【糖尿病】

空腹血糖增高:6.49mmol/L(参考区间:3.9--6.1): 空腹血糖是指在隔夜空腹（至少8~10小时未进任何食物）后，早餐前采血所检测的血糖值，是糖尿病最常用的检测指标。空腹血糖增高也可见于甲亢等内分泌性疾病、肝脏病变、药物影响等。糖尿病是一组由多病因引起的以慢性高血糖为特征的代谢性疾病，是由于胰岛素分泌和（或）利用缺陷所引起。长期高血糖可引起多系统损害，导致眼、肾、神经、心脏、血管等组织器官慢性进行性病变、功能减退及衰竭；病情严重或应激时可发生急性严重代谢紊乱，如糖尿病酮症酸中毒、高渗高血糖综合征等。

【幽门螺杆菌感染】

胃泌素17增高: 22.17pmol/L（参考区间: 1-7）。血清胃泌素17含量是反映胃窦分泌功能的敏感指标，在诊断和筛查萎缩性胃炎和胃泌素瘤方面具有重要意义，也是早期胃癌筛查的一项指标。胃泌素-17检查增高可能提示某些胃部疾病，例如胃炎、胃窦炎、胃泌素瘤、胃窦黏膜过度增生、胃部肿瘤。胃蛋白酶原I增高: 299.78ug/L（参考区间: 70-165）。胃蛋白酶原（PG）是胃蛋白酶的前体，无酶活性。PG分为两个亚群：PGI和PGII。PGI来源于胃底腺的主细胞和颈黏液细胞，PGII则来源于全胃腺和近端十二指肠。胃黏膜细胞合成后的PG大部分进入胃腔，在酸性胃液作用下活化成具有活性的胃蛋白酶来帮助消化，仅有少量PG进入血液循环。当胃黏膜发生病理变化时，血清PG含量也随之改变。胃溃疡和十二指肠溃疡患者的PGI和PGII明显升高，PGI/PGII比值也升高，治疗后下降，复发时又升高。胃蛋白酶原I和胃蛋白酶原II同时增高多见于胃部炎症。胃蛋白酶原II增高: 34.00ug/L（参考区间: 3-11）。胃蛋白酶原按其免疫原性不同可分为两个亚群：PGI和PGII。单独胃蛋白酶原II增高无确切临床意义，如伴有胃蛋白酶原I增高，多见于胃部炎症。碳14尿素呼气试验阳性: 370dpm（参考区间: 0-100）。碳14尿素呼气试验（14C-UBT）是通过口服含14C标记的尿素后，胃中的尿素酶可将尿素分解为氨和碳14标记的CO₂，碳14标记的CO₂通过血液经呼气排出。定时收集呼出的气体，通过分析呼出气中碳14标记的CO₂的含量即可判断是否存在幽门螺杆菌感染。碳14呼气试验阳性提示存在幽门螺杆菌现症感染，是慢性胃炎、消化性溃疡、胃黏膜相关淋巴组织（MALT）淋巴瘤和胃癌等疾病的主要致病因素。

【肥胖(体重指数 31.2 kg/m²)】

中国标准: 体重指数（BMI）≥28kg/m²为肥胖。肥胖是高血压、冠心病、糖尿病、血脂异常等疾病高危因素。常见原因有遗传、不良的生活习惯，摄入总热量大于消耗总热量。所以对肥胖者应当限制饮食摄入，并增加有氧运动量，或在健康管理师的指导下拟定运动方案，将体重控制在正常范围。

【颈椎病】

颈椎生理曲度变直是指颈椎的前凸逐渐消失，甚至变直或反张弯曲，这种情况可能由长期坐姿、睡姿不良或椎间盘退变引起。颈椎生理曲度的正常状态有助于增加颈椎的弹性，减轻和缓冲重力的震荡，防止对脊髓和大脑的损伤。颈椎生理曲度变直可能引起头颈肩背手臂酸痛、颈脖子僵硬以及活动受限等症状。颈椎椎体骨质增生是一组颈椎周围骨关节的退行性病变，通常因长期慢性损伤导致骨关节边缘出现瘢痕组织增生以及钙盐沉积，形成骨质增生。前纵韧带钙化是指局部组织出现钙盐沉积，多提示脊柱存在退行性病变。

【 右肺内钙化灶 】

肺钙化灶多为局部组织炎症或损伤愈合机化过程中纤维化和钙盐沉积所致，一般无需治疗。

【 左侧胸膜增厚、粘连 】

多为胸膜炎、胸膜积液或肺部炎症愈合后的纤维化后遗症。

【 前列腺钙化灶 】

前列腺钙化可由前列腺炎引起。是前列腺发生炎症愈后所遗留，也可是前列腺结石的前兆，无症状者不必治疗。

【 腰5椎体不稳 】

多因腰椎退行性变、脊椎外伤或先天缺陷等因素所致，常有腰腿疼痛和功能障碍。

【 牙周炎 】

牙周炎是一种发生在牙周组织的慢性炎症，牙菌斑中细菌侵犯牙周组织引起。临床表现牙龈红肿、牙周袋溢脓和牙齿松动等，35岁以上成人高发，50-60岁时达高峰，男性更易患病。

【 口腔多项异常 】

牙齿缺失会影响咀嚼、发音、美观及口腔健康。牙结石是沉积在牙齿表面已钙化的牙菌斑及软垢，可呈现黄白色至棕黑色，常伴有牙龈出血、牙龈萎缩和口臭。牙石形成后刷牙难以清除，需进行专业清洁。

【 血清天门冬氨酸氨基转移酶测定减低:14U/L(参考区间:15--40) 】

血清天门冬氨酸氨基转移酶（AST）减低通常无明显临床意义，可能与营养不良、慢性消耗性疾病或某些药物影响有关。该异常一般无特异性症状，多数情况下不会对日常生活造成影响。若长期存在异常，可能提示潜在的代谢或营养问题，需关注整体健康状况。建议结合其他肝功能指标及临床表现综合评估，保持均衡饮食，避免过度饮酒，定期监测肝功能变化。

I 分项报告

【一般检查】

项目	结果	单位	参考范围
身高	160.5	cm	-
体重	80.5	kg	-
体重指数	31.2	kg/m ²	18.5~23.9
理想体重	58	kg	-
收缩压	140	mmHg	90-139
舒张压	95	mmHg	60-89
脉搏	78	次/分	60~100
收缩压（复测第1次）	自愿弃查	mmHg	90-139
舒张压（复测第1次）	自愿弃查	mmHg	60-89
收缩压（复测第2次）	-	mmHg	90-139
舒张压（复测第2次）	-	mmHg	60-89
小结	体重指数:肥胖(31.2 kg/m ²) 血压:高血压1级可能(140/95 mmHg)		

操作者: 范丽娜

【内科】

项目	结果	单位	参考范围
既往史	糖尿病史（治疗中）	-	-
家族史	无	-	-
胸廓	未见明显异常	-	-
心脏-心率	66	次/分	60~100
心脏-杂音	未闻及	-	-
心脏-心律	未闻及明显异常	-	-
心脏-心音	未闻及明显异常	-	-
心脏-心界	未见明显异常	-	-
肺-呼吸频率	16	次/分	12~20
肺-啰音	未闻及	-	-

肺-呼吸音	未闻及明显异常	-	-
肺-胸膜摩擦音	未闻及	-	-
肝-大小	未触及	-	-
肝-质地	未触及明显异常	-	-
肝-压痛	无压痛	-	-
胆-大小	未触及	-	-
胆-压痛	无压痛	-	-
脾-大小	未触及	-	-
脾-质地	未触及明显异常	-	-
脾-压痛	无压痛	-	-
肾-叩击痛	无叩击痛	-	-
腹壁	未见明显异常	-	-
膝反射	未见明显异常	-	-
其他	未见明显异常	-	-
小结	既往史:糖尿病史(治疗中)(既往史)		

医师: 刘磊

【外科】

项目	结果
既往史	无
皮肤	未见明显异常
浅表淋巴结	未触及明显异常
甲状腺	未见明显异常
乳房	未见明显异常
脊柱	未见明显异常
四肢关节	未见明显异常
外生殖器	未见明显异常
其他	未见明显异常
小结	未见明显异常

医师: 吕建军

【口腔科】

项目	结果
既往史	无
口腔黏膜	未见明显异常
牙龈	未见明显异常
牙周	牙结石；牙周炎
龋齿	无
缺齿	部分牙齿缺失
牙齿松动	无
义齿	无
颞下颌关节	未见明显异常
腮腺	未见明显异常
舌	未见明显异常
其他	未见明显异常
小结	牙周:牙结石 牙周炎 缺齿:部分牙齿缺失

医师: 吴蓉

【心电图】

项目	结果
常规心电图检查（12导联）	窦性心律 HR(67)次/分。
小结	常规心电图检查（12导联）:窦性心律，正常心电图

注：详见图文报告。

操作者: 金铭

报告医师: 赵利

【肝胆脾胰双肾彩超】

项目	结果
肝脏彩超	肝脏形态大小正常，轮廓规整，实质回声均匀，肝内管道结构清晰。门静脉未见扩张。
胆囊彩超	胆囊形态大小正常，壁光滑，内未见明显异常回声。胆总管不扩张。
脾脏彩超	脾脏形态正常，包膜光整，实质回声均匀。
胰腺彩超	胰腺形态大小正常，轮廓规整，实质回声均匀，主胰管不扩张。

双肾彩超 双肾形态大小正常，包膜光整，实质回声均匀。集合系统未见分离。

小结 肝脏彩超:肝脏声像图未见明显异常
胆囊彩超:胆囊声像图未见明显异常
脾脏彩超:脾脏声像图未见明显异常
胰腺彩超:胰腺声像图未见明显异常
双肾彩超:双肾声像图未见明显异常

注：详见图文报告。

医师: 张娟

【前列腺彩超】

项目	结果
前列腺彩超	前列腺形态大小正常，轮廓光整，实质回声不均匀，内可见点状强回声，后方无声影。 CDFI：腺体内未见明显异常血流信号。

小结 前列腺彩超:前列腺钙化灶

注：详见图文报告。

医师: 张娟

【甲状腺彩超】

项目	结果
甲状腺彩超	甲状腺双叶及峡部形态大小正常，左叶腺体内见一低回声结节，大小约4.5mm×2.8mm，边缘光整，形态规则，CDFI：结节周边及内部未见明显异常血流信号。

小结 甲状腺彩超:甲状腺左叶结节（TI-RADS 3类）

注：详见图文报告。

医师: 张娟

【颈动脉彩超】

项目	结果
颈动脉彩超	双侧颈总动脉、颈内动脉、颈外动脉管径对称，走行正常，内膜光滑，内中膜未见明显增厚，未见明显斑块回声，动脉管腔未见异常扩张或狭窄。CDFI见双侧颈动脉管腔内血流充盈好。

小结 颈动脉彩超:双侧颈动脉未见明显异常

注：详见图文报告。

医师: 张娟

【心脏彩超】

项目	结果
心脏彩超	各房室腔内径正常范围。主动脉及肺动脉内径及运动幅度正常。室间隔与左室壁厚度、运动幅度正常。房室间隔连续性完整。各瓣膜形态、回声、启闭未见异常。CDFI：未见异常血流信号。各瓣口流速正常。心包结构正常。左室收缩、舒张功能参数正常。心功能测值：FS：39% EF：69%。
小结	心脏彩超:心脏彩超未见明显异常

注：详见图文报告。 医师: 张娟

【头颅CT平扫】

项目	结果
头颅CT平扫	两侧脑实质内未见明显异常密度影及占位征象，诸脑室、脑池系统未见明显异常。诸脑沟未见明显异常扩大及变窄。中线结构居中。所示颅骨及软组织内未见明显异常。
小结	头颅CT平扫:头颅CT平扫未见明显异常

注：详见图文报告。 报告医师: 何伟东 审核医师: 张颖清

【胸部低剂量螺旋CT】

项目	结果
胸部CT平扫	两侧胸廓对称；双侧肺门不大；心影及大血管形态正常。纵隔未见肿大淋巴结。双肺野支气管血管束清晰，走行自然。左侧前肋膈角局部胸膜增厚粘连。右肺上叶后段、中叶内侧段钙化灶，较大者位于右肺中叶内侧段（Se4：IM126），大小约为4mm×4mm。
小结	胸部CT平扫:右肺内钙化灶 左侧胸膜增厚、粘连

注：详见图文报告。 报告医师: 何伟东 审核医师: 张颖清

【颈椎侧位DR(不出片)】

项目	结果
颈椎侧位DR	颈椎生理曲度变直。颈3-6椎体前缘上下角骨质显示“唇样”增生。各颈椎椎间隙未见变窄，附件骨质未见明显异常，颈椎前纵韧带钙化。
小结	颈椎侧位DR:颈椎生理曲度变直 颈椎椎体骨质增生 前纵韧带钙化

注：详见图文报告。 报告医师: 窦晓霞 审核医师: 李宇川

【腰椎侧位DR(不出片)】

项目	结果
腰椎侧位DR	腰椎生理曲度正常，腰5椎体后缘不齐。腰2-4椎体骨质增生。骨质未见明显骨质破坏。椎间隙未见明显变窄。椎旁软组织未见明显异常。
小结	腰椎侧位DR:腰椎椎体骨质增生 腰5椎体不稳

注：详见图文报告。

报告医师: 窦晓震

审核医师: 李宇川

带★项目为京津冀鲁互认项目

【血常规】

检测机构: 慈铭健康体检管理集团有限公司 样本类型: 全血
司北京亮马桥医院
采集时间: 2026-03-01 08:36:58 检测时间: 2026-03-01 09:11:24 报告时间: 2026-03-01 10:28:21
【备注: 无】

项目	简称	结果	提示	单位	参考区间
★ 白细胞计数	WBC	5.83	-	10 ⁹ /L	3.5--9.5
中性粒细胞百分数	GRAN%	55.4	-	%	40-75
淋巴细胞百分数	LYM%	38.40	-	%	20--50
单核细胞百分数	Mono%	3.60	-	%	3--10
嗜酸性粒细胞百分数	Eos%	2.6	-	%	0.4-8
嗜碱性粒细胞百分数	Baso%	0.000	-	%	≤1
中性粒细胞绝对值	GRAN#	3.23	-	10 ⁹ /L	1.8-6.3
淋巴细胞绝对值	LYM#	2.24	-	10 ⁹ /L	1.1--3.2
单核细胞绝对值	Mono#	0.21	-	10 ⁹ /L	0.1-0.6
嗜酸性粒细胞绝对值	Eos#	0.15	-	10 ⁹ /L	0.02-0.52
嗜碱性粒细胞绝对值	Baso#	0.000	-	10 ⁹ /L	≤0.06
★ 红细胞计数	RBC	5.02	-	10 ¹² /L	4.3--5.8
★ 血红蛋白	Hb	142.00	-	g/L	130-175
★ 红细胞比容	HCT	43.0	-	%	40-50
★ 红细胞平均体积	MCV	85.7	-	fL	82-100
★ 平均血红蛋白含量	MCH	28.30	-	pg	27-34
★ 平均血红蛋白浓度	MCHC	330.00	-	g/L	316-354
红细胞分布宽度-标准差	RDW-SD	41.20	-	fL	35-60
红细胞分布宽度-变异系数	RDW-CV	13.4	-	%	11-15.5

★ 血小板计数	PLT	251.00	-	10 ⁹ /L	125-350
平均血小板体积	MPV	9.1	-	fL	8-15
血小板压积	PCT	0.0023	-	fL	0.0011-0.0028
血小板分布宽度	PDW	10.4	-	fL	9.8-18.2
大血小板比率	P-LCR	0.2	-	fL	0.15-0.48

注：本检测结果仅对来样负责，供临床参考。如有疑问请在样品保存期内提出！

检验者：李建华

审核者：刘欣逸

带★项目为京津冀鲁互认项目

【尿常规】	检测机构: 慈铭健康体检管理集团有限公司北京亮马桥医院 样本类型: 尿液 采集时间: 2026-03-01 09:21:21 【备注: 无】	样本性状: 样本正常 检测时间: 2026-03-01 11:12:22 报告时间: 2026-03-01 11:18:36
-------	---	--

项目	简称	结果	提示	单位	参考区间
★ 尿白细胞酯酶	LEU	阴性	-	-	阴性
★ 尿酮体	KET	阴性	-	-	阴性
★ 尿亚硝酸盐	NIT	阴性	-	-	阴性
★ 尿胆原	URO	阴性	-	-	阴性或弱阳性
★ 尿胆红素	BIL	阴性	-	-	阴性
★ 尿蛋白质	PRO	阴性	-	-	阴性
★ 尿葡萄糖	GLU	阴性	-	-	阴性
★ 尿比重	SG	1.025	-	-	1.004-1.03
★ 尿隐血	BLD	阴性	-	-	阴性
★ 尿酸碱度	pH	6.00	-	-	4.5-8
尿白细胞（镜检）	U-WBC	未见	-	个/HP	≤5
尿红细胞（镜检）	U-RBC	未见	-	个/HP	≤3
尿结晶（镜检）	U-CRYSTAL	未见	-	个/LP	未见
尿管型（镜检）	U-CAST	未见	-	个/HP	未见
尿上皮细胞（镜检）	EC	未见	-	-	未见

注：本检测结果仅对来样负责，供临床参考。如有疑问请在样品保存期内提出！

检验者：刘欣逸

审核者：李建华

带★项目为京津冀鲁互认项目

【血流变】	检测机构: 慈铭健康体检管理集团有限公司		样本类型: 全血	样本性状: 样本正常
	司北京亮马桥医院			
	采集时间: 2026-03-01 08:36:58	检测时间: 2026-03-01 09:00:17		报告时间: 2026-03-01 10:40:00
	【备注: 无】			

项目	简称	结果	提示	单位	参考区间
★ 全血粘度(1/s)	DQ1	13.91	-	mPa.s	9.5-15.2
★ 血浆粘度	PV	1.54	-	mPa.s	1.24-1.88
★ 全血还原粘度(1/s)	QHD1	18.26	-	mPa.s	8.27-29.63
★ 全血还原粘度(30/s)	QHZ30	7.33	-	mPa.s	3.5-11.8
★ 红细胞聚集指数	HJJ	1.92	-	-	1.34-2.69
★ 红细胞刚性指数	IR	5.81	-	-	2.51-9.47
★ 红细胞变形指数	TK	0.90	-	-	0.49-1.12
★ 全血粘度(30/s)	ZQ30	6.51	-	mPa.s	5.1-6.8
★ 全血粘度(50/s)	ZQ50	6.05	-	mPa.s	4.76-6.3
★ 全血粘度(200/s)	GQ200	5.48	-	mPa.s	4.2-5.7

注: 本检测结果仅对来样负责, 供临床参考。如有疑问请在样品保存期内提出!

检验者: 李建华

审核者: 刘欣逸

带★项目为京津冀鲁互认项目

【生化检测】	检测机构: 慈铭健康体检管理集团有限公司北京奥亚医院		样本类型: 血清	样本性状: 样本正常
	采集时间: 2026-03-01 08:36:57		检测时间: 2026-03-01 13:27:06	报告时间: 2026-03-01 14:24:14
	【备注: 无】			

项目	简称	结果	提示	单位	参考区间
★ 血清总蛋白	TP	67.3	-	g/L	65--85
★ 血清白蛋白	ALB	41.8	-	g/L	40--55
★ 血清球蛋白(计算值)	GLB	25.5	-	g/L	20--40
★ 白蛋白/球蛋白(计算值)	A/G	1.6	-	-	1.2--2.4
★ 血清总胆红素	T-BIL	9.46	-	μmol/L	≤23
★ 血清直接胆红素(结合胆红素)	D-BIL	2.41	-	μmol/L	≤4
血清间接胆红素(计算值)(非结合胆红素)	I-BIL	7.05	-	μmol/L	≤19
★ 血清丙氨酸氨基转移酶	ALT	15	-	U/L	9--50
★ 血清天门冬氨酸氨基转移酶	AST	14	↓	U/L	15--40

★ 血清γ-谷氨酰基转移酶	GGT	18	-	U/L	10-60
★ 血清碱性磷酸酶	ALP	51	-	U/L	45-125
动脉粥样硬化指数(计算值)	AI	2.56	-	-	0-3.99
★ 血清总胆固醇	TC	4.42	-	mmol/L	3-5.7
★ 血清甘油三酯	TG	0.69	-	mmol/L	<1.7
★ 血清高密度脂蛋白胆固醇	HDL-C	1.24	-	mmol/L	1.03-1.55
★ 血清低密度脂蛋白胆固醇	LDL-C	2.69	-	mmol/L	1.89-4.21
★ 血清肌酸激酶	CK	93	-	U/L	50-310
★ 血清肌酸激酶同工酶	CK-MB	<10.0	-	U/L	<19
★ 血清乳酸脱氢酶	LDH	160	-	U/L	120-250
★ 血清α羟基丁酸脱氢酶	α-HBDH	108	-	U/L	72-182
★ 血清尿素	UR	5.94	-	mmol/L	3.1-8
★ 血清肌酐	CR	87.0	-	μmol/L	57-97
★ 血清尿酸	UA	354	-	μmol/L	208-428

注：本检测结果仅对来样负责，供临床参考。如有疑问请在样品保存期内提出！

检验者：高平燕

审核者：张若

带★项目为京津冀鲁互认项目

【风湿检测】	检测机构：慈铭健康体检管理集团有限公司 司北京奥亚医院 采集时间：2026-03-01 08:36:57 【备注：无】	样本类型：血清 检测时间：2026-03-01 13:25:12	样本性状：样本正常 报告时间：2026-03-01 14:40:45
--------	--	-------------------------------------	---------------------------------------

项目	简称	结果	提示	单位	参考区间
★ 类风湿因子	RF	2.0	-	IU/mL	0-20

注：本检测结果仅对来样负责，供临床参考。如有疑问请在样品保存期内提出！

检验者：高平燕

审核者：张若

带★项目为京津冀鲁互认项目

【胃功能检测】	检测机构：慈铭健康体检管理集团有限公司 司北京奥亚医院 采集时间：2026-03-01 08:36:57 【备注：无】	样本类型：血清 检测时间：2026-03-01 13:41:58	样本性状：样本正常 报告时间：2026-03-01 17:43:38
---------	--	-------------------------------------	---------------------------------------

项目	简称	结果	提示	单位	参考区间
胃泌素17	G-17	22.17	↑	pmol/L	1-7
★ 胃蛋白酶原I	PG I	299.78	↑	ug/L	70-165
★ 胃蛋白酶原II	PG II	34.00	↑	ug/L	3-11

★ 胃蛋白酶原比值(计算值)	PG I/PG II	8.82	-	-	7-20
----------------	------------	------	---	---	------

注：本检测结果仅对来样负责，供临床参考。如有疑问请在样品保存期内提出！

检验者：高平燕

审核者：王艳红

带★项目为京津冀鲁互认项目

【甲状腺功能检测】	检测机构：慈铭健康体检管理集团有限公司北京奥亚医院 采集时间：2026-03-01 08:36:57 【备注：无】	样本类型：血清 检测时间：2026-03-01 13:25:12	样本性状：样本正常 报告时间：2026-03-01 14:40:45
-----------	---	-------------------------------------	---------------------------------------

项目	简称	结果	提示	单位	参考区间
★ 血清促甲状腺激素	TSH	3.049	-	mIU/L	0.56-5.91
★ 血清甲状腺素	T4	133.18	-	nmol/L	69.71-163.95
★ 血清三碘甲状原氨酸	T3	1.32	-	nmol/L	0.92-2.38

注：本检测结果仅对来样负责，供临床参考。如有疑问请在样品保存期内提出！

检验者：高平燕

审核者：王艳红

带★项目为京津冀鲁互认项目

【糖尿病检测】	检测机构：慈铭健康体检管理集团有限公司北京奥亚医院 采集时间：2026-03-01 08:36:57 【备注：无】	样本类型：血清 检测时间：2026-03-01 13:27:06	样本性状：样本正常 报告时间：2026-03-01 14:24:14
---------	---	-------------------------------------	---------------------------------------

项目	简称	结果	提示	单位	参考区间
★ 空腹血糖	GLU-0h	6.49	↑	mmol/L	3.9--6.1

注：本检测结果仅对来样负责，供临床参考。如有疑问请在样品保存期内提出！

检验者：高平燕

审核者：王艳红

带★项目为京津冀鲁互认项目

【尿素呼气试验】	检测机构：慈铭健康体检管理集团有限公司北京奥亚医院 采集时间：2026-03-01 08:40:50 【备注：无】	样本类型：呼气 检测时间：2026-03-01 14:20:23	样本性状：样本正常 报告时间：2026-03-02 12:57:46
----------	---	-------------------------------------	---------------------------------------

项目	简称	结果	提示	单位	参考区间
★ 碳14尿素呼气试验	C14	370	↑	dpm	0-100

注：本检测结果仅对来样负责，供临床参考。

检验者：孙王悦

审核医师：王艳红

【超声骨密度检测】	项目	结果
	超声骨密度检测	桡骨骨量正常

小结

超声骨密度检测: 桡骨骨量正常

注: 详见图文报告。

检查者: 邵志军

慈铭健康体检管理集团有限公司北京亮马桥医院 超声检查报告单

姓名：罗兴亮 性别：男 年龄：56岁
体检号：71055733702486 检查时间：2026-03-01 09:15 报告时间：2026-03-01 09:18
检查项目：肝胆脾胰双肾彩超

关键影像：



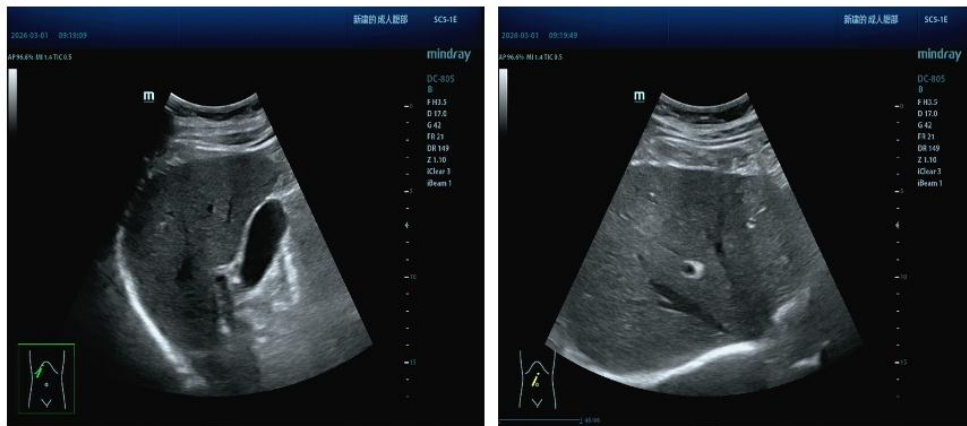

超声所见：

肝脏彩超：
肝脏形态大小正常，轮廓规整，实质回声均匀，肝内管道结构清晰。门静脉未见扩张

胆囊彩超：
胆囊形态大小正常，壁光滑，内未见明显异常回声。胆总管不扩张

脾脏彩超：
脾脏形态正常，包膜光整，实质回声均匀

胰腺彩超：
胰腺形态大小正常，轮廓规整，实质回声均匀，主胰管不扩张

双肾彩超：
双肾形态大小正常，包膜光整，实质回声均匀。集合系统未见分离

超声意见：

肝脏声像图未见明显异常
胆囊声像图未见明显异常
脾脏声像图未见明显异常
胰腺声像图未见明显异常
双肾声像图未见明显异常

诊断医生：



打印日期：2026-03-01

此报告仅对上述检查项目提供诊断信息，仅供诊断参考，不作其他用途

慈铭健康体检管理集团有限公司北京亮马桥医院 超声检查报告单

姓名：罗兴亮

性别：男

年龄：56岁

体检号：71055733702486

检查时间：2026-03-01 09:18

报告时间：2026-03-01 09:19

检查项目：前列腺彩超

关键影像：



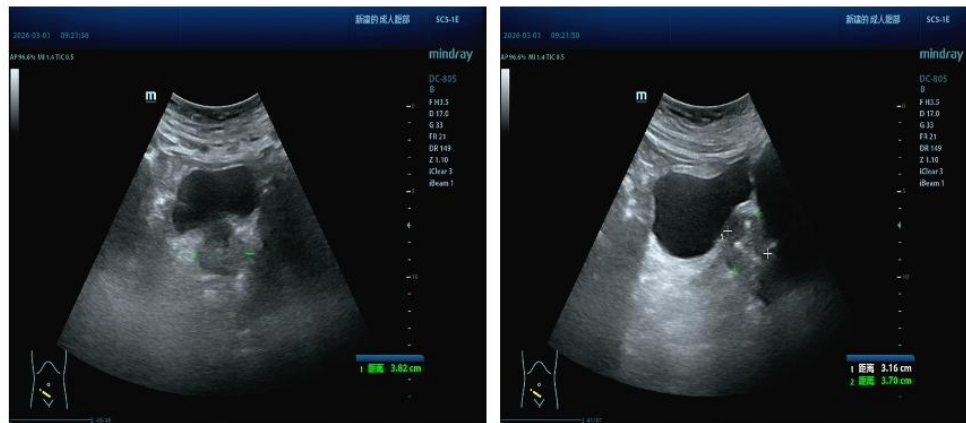

超声所见：

前列腺彩超：

前列腺形态大小正常，轮廓光整，实质回声不均匀，内可见点状强回声，后方无声影。CDFI：腺体内未见明显异常血流信号。

超声意见：

前列腺钙化灶

诊断医生：



打印日期：2026-03-01

此报告仅对上述检查项目提供诊断信息，仅供诊断参考，不作其他用途

慈铭健康体检管理集团有限公司北京亮马桥医院 超声检查报告单

姓名：罗兴亮 性别：男 年龄：56岁
体检号：71055733702486 检查时间：2026-03-01 09:09 报告时间：2026-03-01 09:10
检查项目：甲状腺彩超

关键影像：



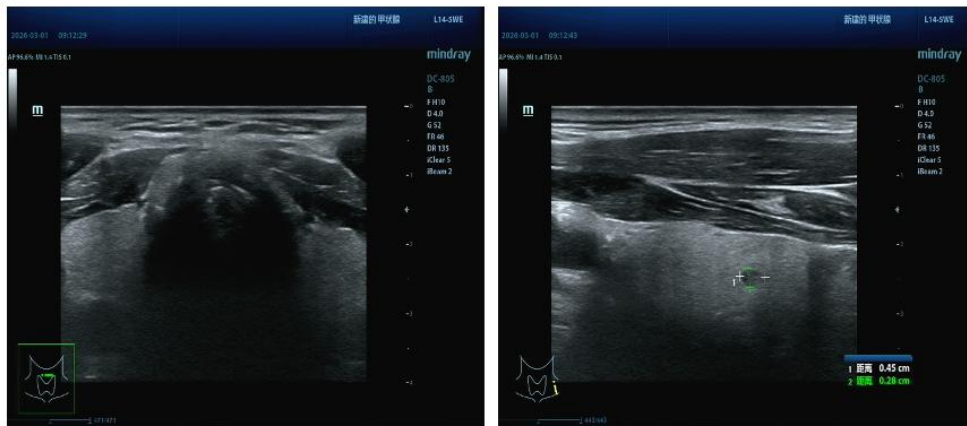

超声所见：

甲状腺彩超：

甲状腺双叶及峡部形态大小正常，左叶腺体内见一低回声结节，大小约4.5mm×2.8mm，边缘光整，形态规则，CDFI：结节周边及内部未见明显异常血流信号。

超声意见：

甲状腺左叶结节（TI-RADS 3类）

诊断医生：



打印日期：2026-03-01

此报告仅对上述检查项目提供诊断信息，仅供诊断参考，不作其他用途

慈铭健康体检管理集团有限公司北京亮马桥医院 超声检查报告单

姓名：罗兴亮 性别：男 年龄：56岁
体检号：71055733702486 检查时间：2026-03-01 09:10 报告时间：2026-03-01 09:12
检查项目：颈动脉彩超

关键影像：



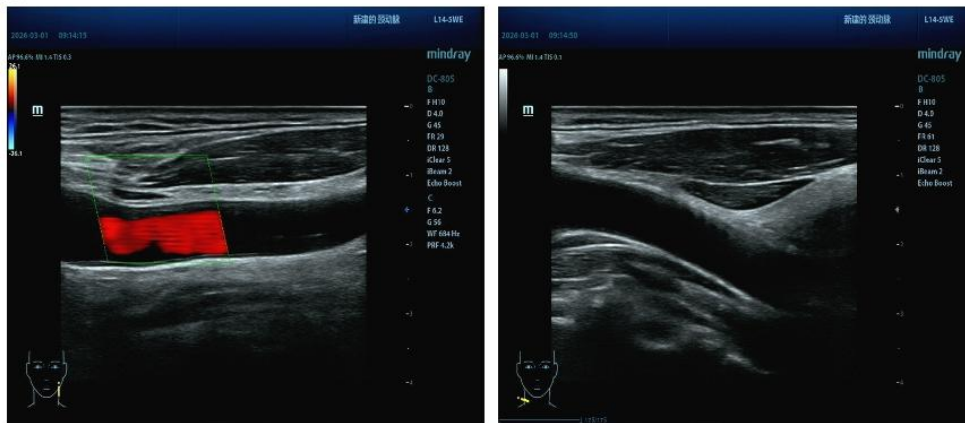

超声所见：

颈动脉彩超：

双侧颈总动脉、颈内动脉、颈外动脉管径对称，走行正常，内膜光滑，内中膜未见明显增厚，未见明显斑块回声，动脉管腔未见异常扩张或狭窄。CDFI见双侧颈动脉管腔内血流充盈好。

超声意见：

双侧颈动脉未见明显异常

诊断医生：



打印日期：2026-03-01

此报告仅对上述检查项目提供诊断信息，仅供诊断参考，不作其他用途

慈铭健康体检管理集团有限公司北京亮马桥医院 超声检查报告单

姓名：罗兴亮

性别：男

年龄：56岁

体检号：71055733702486

检查时间：2026-03-01 09:13

报告时间：2026-03-01 09:15

检查项目：心脏彩超

关键影像：



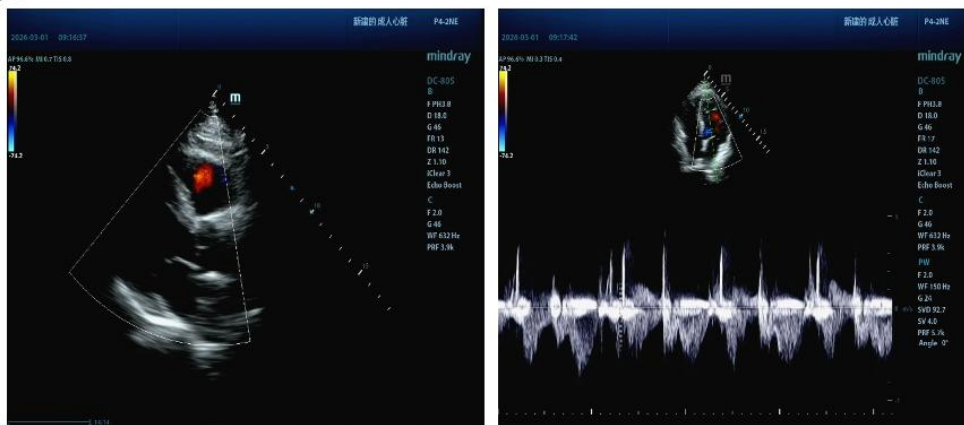

超声所见：

心脏彩超：

各房室腔内径正常范围。主动脉及肺动脉内径及运动幅度正常。室间隔与左室壁厚度、运动幅度正常。房室间隔连续性完整。各瓣膜形态、回声、启闭未见异常。CDFI：未见异常血流信号。各瓣口流速正常。心包结构正常。左室收缩、舒张功能参数正常。心功能测值：FS：39% EF：69%

超声意见：

心脏彩超未见明显异常

诊断医生：



打印日期：2026-03-01

此报告仅对上述检查项目提供诊断信息，仅供诊断参考，不作其他用途

慈铭健康体检管理集团有限公司北京亮马桥医院 CT检查报告单

姓名：罗兴亮 性别：男 年龄：56岁
放射学检查号码：p2603010036 体检号：71055733702486 检查时间：2026-03-01
检查项目：头颅CT平扫

关键影像：



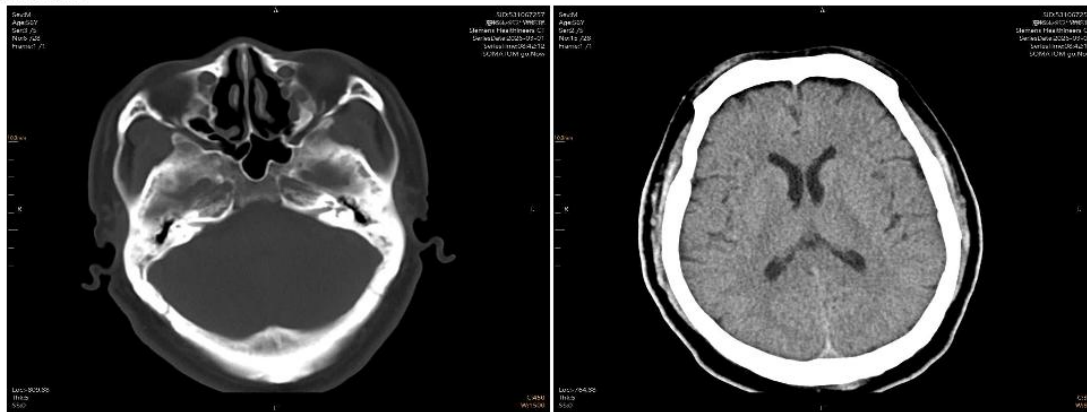

放射学所见：

两侧脑实质内未见明显异常密度影及占位征象，诸脑室、脑池系统未见明显异常。诸脑沟未见明显异常扩大及变窄。中线结构居中。所示颅骨及软组织内未见明显异常。

放射学意见：（仅供临床医师参考）

头颅CT平扫未见明显异常

诊断医师：解维加

审核医师：张敦涛

书写报告时间：2026-03-01

报告审核时间：2026-03-01

本报告非医疗诊断报告，任何医疗行为请遵从医嘱

慈铭健康体检管理集团有限公司北京亮马桥医院 CT检查报告单

姓名：罗兴亮 性别：男 年龄：56岁
放射学检查号码：p2603010036 体检号：71055733702486 检查时间：2026-03-01
检查项目：胸部低剂量螺旋CT

关键影像：



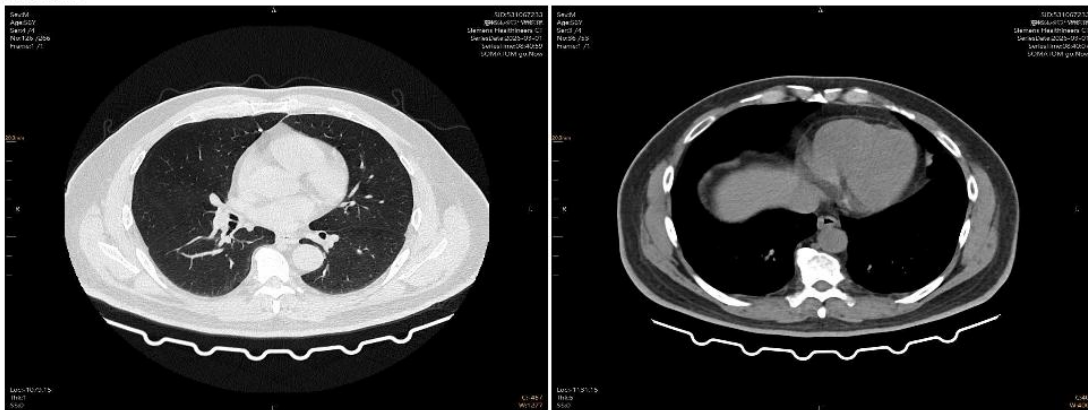

放射学所见：

两侧胸廓对称；双侧肺门不大；心影及大血管形态正常。纵隔未见肿大淋巴结。双肺野支气管血管束清晰，走行自然。左侧前肋膈角局部胸膜增厚粘连。

右肺上叶后段、中叶内侧段钙化灶，较大者位于右肺中叶内侧段（Se4：IM126），大小约为4mm×4mm。

放射学意见：（仅供临床医师参考）

右肺内钙化灶

左侧胸膜增厚、粘连

诊断医师：解维加 

审核医师：张敦涛 

书写报告时间：2026-03-01

报告审核时间：2026-03-01

本报告非医疗诊断报告，任何医疗行为请遵从医嘱

慈铭健康体检管理集团有限公司北京亮马桥医院 DR检查报告单

姓名：罗兴亮 性别：男 年龄：56岁
放射学检查号码：p2603010036 体检号：71055733702486 检查时间：2026-03-01
检查项目： 颈椎侧位DR(不出片)

关键影像：



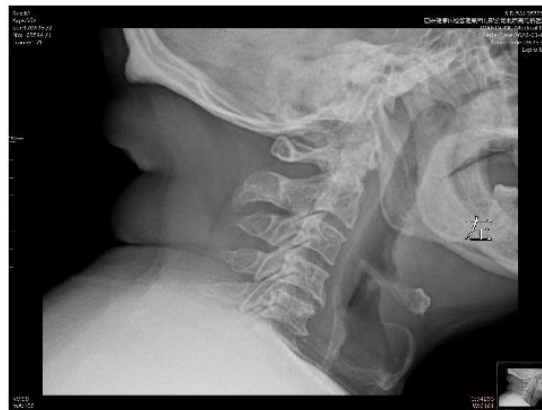

放射学所见：

颈椎生理曲度变直。颈3-6椎体前缘上下角骨质显示“唇样”增生。各颈椎椎间隙未见变窄，附件骨质未见明显异常，颈椎前纵韧带钙化。

放射学意见：（仅供临床医师参考）

颈椎生理曲度变直
颈椎椎体骨质增生
前纵韧带钙化

诊断医师：窦晓霞

书写报告时间：2026-03-01

审核医师：李宇川

报告审核时间：2026-03-01

本报告非医疗诊断报告，任何医疗行为请遵从医嘱

慈铭健康体检管理集团有限公司北京亮马桥医院 DR检查报告单

姓名：罗兴亮 性别：男 年龄：56岁
放射学检查号码：p2603010036 体检号：71055733702486 检查时间：2026-03-01
检查项目： 腰椎侧位DR(不出片)

关键影像：



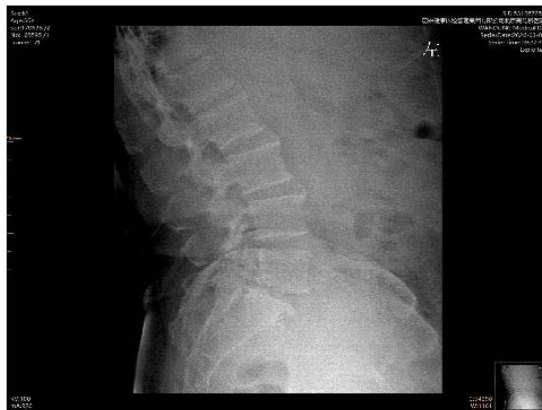

放射学所见：

腰椎生理曲度正常，腰5椎体后缘不齐。腰2-4椎体骨质增生。骨质未见明显骨质破坏。椎间隙未见明显变窄。椎旁软组织未见明显异常。

放射学意见：（仅供临床医师参考）

腰椎椎体骨质增生

腰5椎体不稳

诊断医师：窦晓霞

书写报告时间：2026-03-01

审核医师：李宇川

报告审核时间：2026-03-01

本报告非医疗诊断报告，任何医疗行为请遵从医嘱

北京华大医学检验所检验报告单

样本号: 930200429

送检医院: 慈铭健康体检管理集团有限公司北京亮马桥医院

姓名: 罗兴亮 病历号: 71055733702486 送检时间: 2026-03-01 15:41:28 诊断:
性别: 男 申请科室: 北京奥克兰新能源科 采样时间: 2026-03-01 08:36:57 申请医生:
年龄: 56岁 样本类型: 血清 条码号: H0260301003001 备注:

序	代号	项目名称	结果	单位	参考范围
1	AFP	甲胎蛋白	4.92	ng/ml	<10
2	CEA	癌胚抗原	2.28	ng/ml	0--5
3	CA125	糖类抗原125	5.08	U/ml	0--37
4	CA19-9	糖类抗原19-9	12.08	U/ml	0--35
5	PSA	前列腺特异性抗原	0.210	ng/ml	<4
6	EB VCA IgA	EB病毒VCA IgA抗体	0.01	S/Co	0--1

报告时间: 2026-03-02 13:53:59 检验者: 宋书宇 审核者: 王新华

本检测仅对此样本负责, 如果对结果有疑议, 请于7日内与我们联系。

地址: 北京市顺义区空港工业区B区(裕华路28号)6号楼2层 邮编: 101300 电话: 400-666-8705



慈铭健康体检管理集团有限公司北京亮马桥医院
骨密度检测报告单

病人信息

病案号: 71055733702486

检查号: 86401

姓名: 罗兴亮

性别: 男

年龄: 56岁

身高: 161 cm

体重: 81 kg

BMI: 31.2

单位:

测量结果

测量部位: 桡骨远端(左)

SOS值: 4592米/秒

T值: 4.0

标准差数值
与年轻健康的成年人群之平均值比较

Z值: 4.5

标准差数值
与同年龄同性别人群之平均值比较



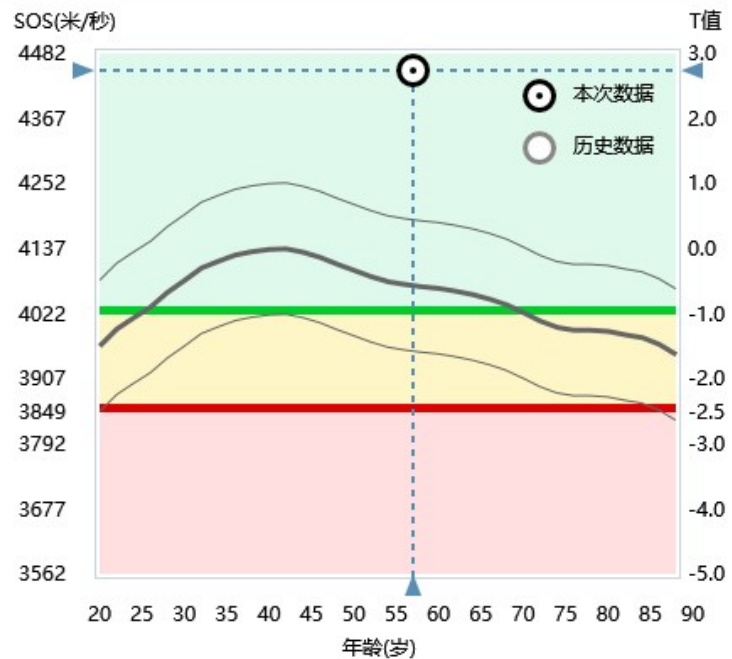

结论及医生意见



骨量正常



骨量减少



骨质疏松

1、建议继续保持良好的饮食、运动习惯。2、定期复查骨密度。

操作者: 罗兴亮
检查日期: 2026-03-01

医师签名: 罗兴亮
联系电话:

本报告单仅提供临床参考, 不作为诊断依据

慈铭健康体检管理集团有限公司北京亮马桥医院 心电图报告

体检号: 71055733702486 心 率: 67bpm 诊断: 窦性心律, 正常心电图
姓名: 罗兴亮 SV1: -0.5mV
性别: 男 RV5: 0.91mV P-R间期: 174ms
年龄: 56岁 RV5+SV1: 1.41mV QT/QTc: 392/417ms
电 轴: 59°



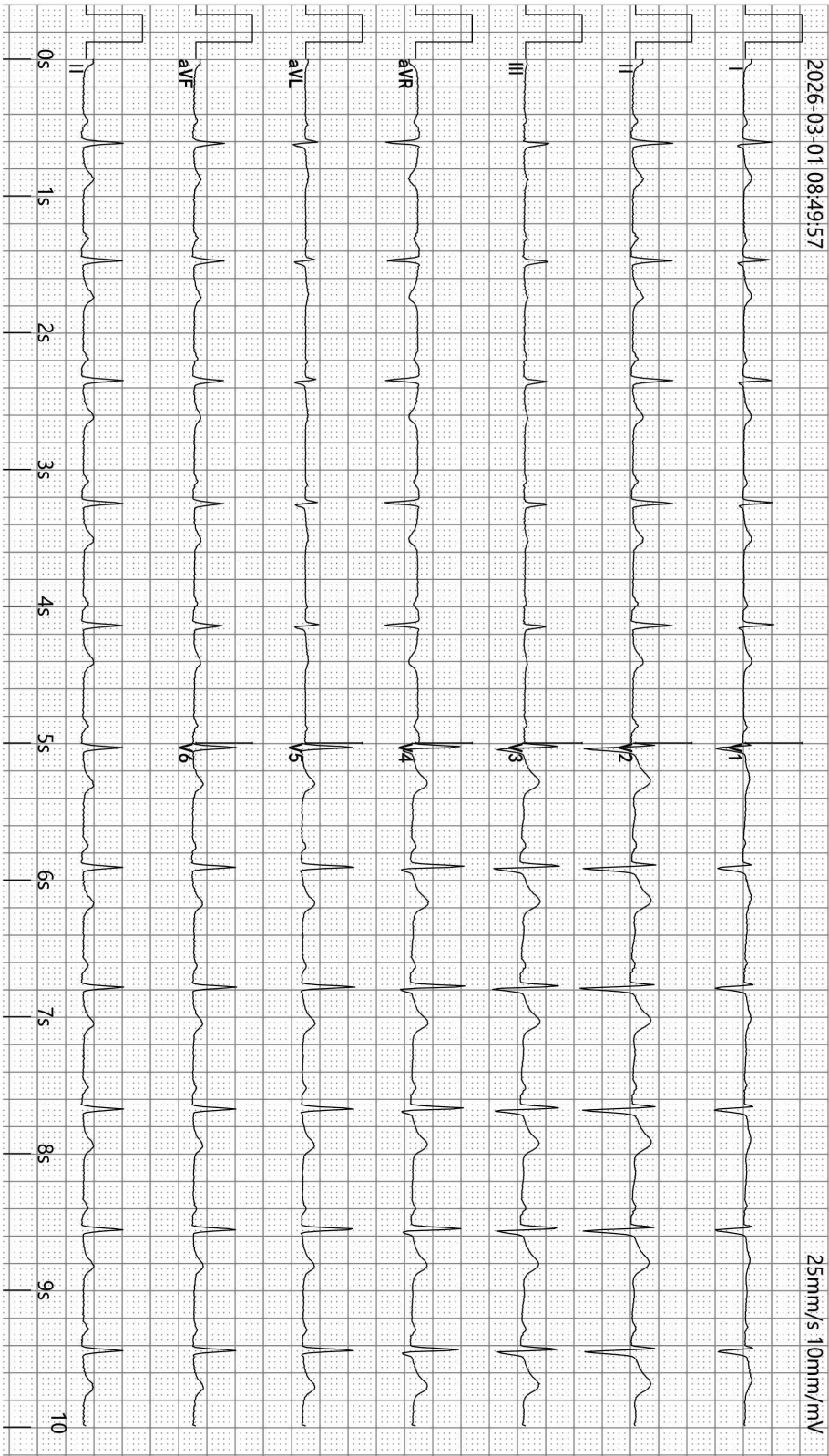

(本报告仅供临床医师结合临床参考, 不作诊断证明之用)

报告日期: 2026/3/1 8:56:33

检查者:

金铭

诊断医生:

赵刚

I 温馨提示

尊敬的 罗兴亮 先生

您好！

感谢您阅读我们给您呈上的健康体检报告！如果您对本次健康体检结果或健康体检报告存有任何疑问，或有相关事项需要咨询，请您前来或致电慈铭健康体检管理集团有限公司北京亮马桥医院客服部，电话：01084535277。

由于疾病的发生发展有其自身的客观规律，科学认知疾病需要渐进的过程，现有的医学技术存在局限性，加上您选择的健康体检套餐和项目限制，一次健康体检不可能发现所有疾病隐患和潜在的健康风险。如果您有任何不适，请及时就医。

为了您的健康，建议您每年进行一次全面健康体检，保持健康资料的完整性和连续性，以便于进行健康状况对照分析，提高健康管理的针对性和有效性。

祝您健康！

