



芜湖市第四人民医院

彩色多普勒超声检查报告单

姓名：王冰冰 性别：女 年龄：36 岁 申请科室：临床心理科
超声号：22026012722 住院号：0070150 床号：078 设备类型：PHILIPS-EPIQ7
检查项目：[子宫及双侧附件彩超]
临床诊断：偏执型精神分裂症

特征图像：



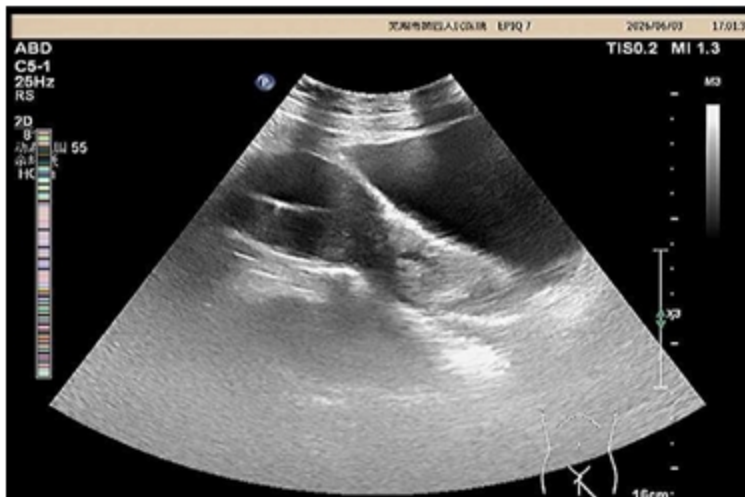

超声所见：

膀胱充盈差，图像成像质量差，所测数据有限，检查结果仅供参考：
子宫：59×39×56mm（纵径×前后径×横径），宫颈厚约29mm。
子宫前位，大小形态正常，轮廓线清晰，肌层回声均匀，内膜线呈线状。CDFI：未见明显异常血流信号。
宫颈内探及无回声，大小约10x6mm，边界清，形态规则。
宫内见节育环，位置正常。
双侧附件区扫查：膀胱充盈差，左侧卵巢未探及，右侧附件区未见明显异常回声。CDFI：未见明显异常血流信号。

超声提示：

宫颈囊肿

录入员：王倩 报告医师：吴勇 审核医师：

（此报告仅体现患者检查时情况，仅供临床医生参考）

报告日期：2026-06-03 15:07:35