

芜湖市第四人民医院

彩色多普勒超声检查报告单

姓名：张孝强 性别：男 年龄：12 岁 申请科室：临床心理科
超声号：22026012733 住院号：0072004 床号：004 设备类型：PHILIPS-EPIQ7
检查项目：[颈部血管超声]
临床诊断：心境[情感]障碍

特征图像：



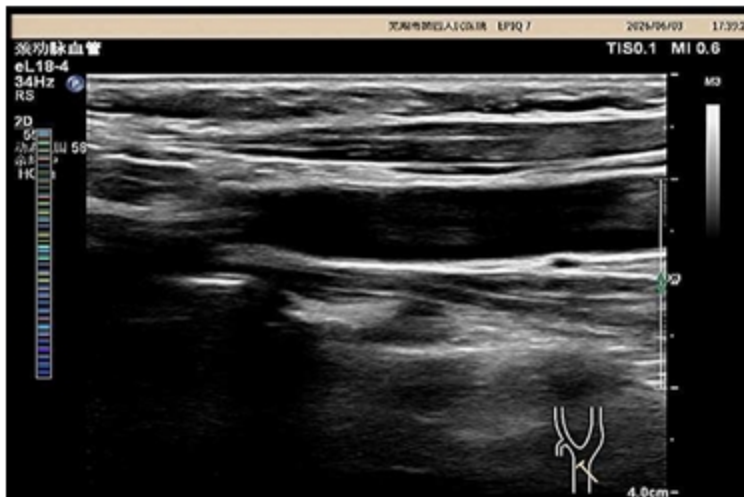

超声所见：

双侧颈总动脉，颈内、颈外动脉，椎动脉管腔结构清晰，内中膜平滑，管腔未见明显狭窄。
CDFI：未见明显血流充盈缺损。
频谱多普勒：形态正常，血流速度未见明显增高及减低。
颈内静脉管腔结构清晰，内壁光滑，管腔内透声佳。

超声提示：

双侧颈动脉管腔未见明显异常
双侧椎动脉管腔未见明显异常
双侧颈内静脉未见明显异常

录入员：王倩 报告医师：吴勇 审核医师：