



芜湖市第四人民医院

彩色多普勒超声检查报告单

姓名：王左英 性别：女 年龄：59 岁 申请科室：睡眠障碍科(专家诊室10)

超声号：22026012705 门诊号：10730528 床号： 设备类型：PHILIPS-EPIQ7C

检查项目：[女性全腹超声]

临床诊断：幻觉妄想状态

特征图像：



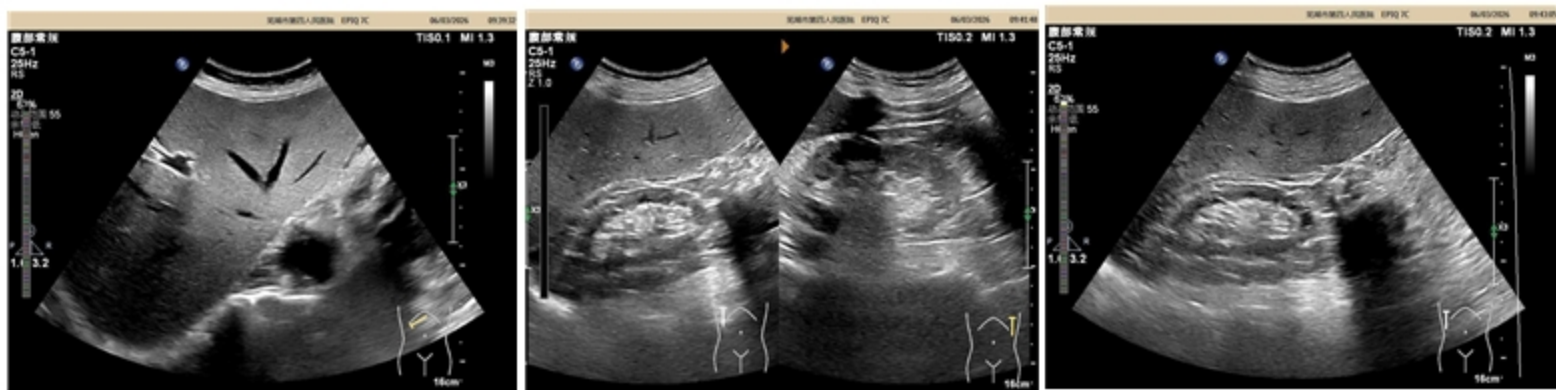

超声所见：

肝脏：形态饱满，包膜光滑完整，实质回声增强，肝内血管纹理不清晰，肝内胆管未见扩张，门静脉主干未见明显增宽。

胆囊：大小形态正常，囊壁光滑，胆汁透声佳，胆总管上段内径未见明显增宽，内未见明显异常回声。

胰腺：大小形态正常，轮廓线清晰光滑，实质回声均匀，主胰管未见扩张。

脾脏：大小形态正常，包膜光滑完整，实质回声均匀，脾静脉未见明显增宽。

双肾位置正常，右肾大小约78x38，实质厚约10mm，左肾大小约94x50，实质厚约15mm，双肾形态正常，实质回声均匀，皮髓质界限清晰，集合系统未见分离，于右肾下极实质内探及无回声，大小约9x11mm，边界清，形态规则。

双侧输尿管未见扩张。

膀胱充盈良欠佳，目前未见明显异常。

CDFI：胆、胰、脾、双肾、输尿管及膀胱未见明显异常血流信号。

超声提示：

脂肪肝
右肾囊肿

录入员：

王倩

报告医师：米权慧

审核医师：