



芜湖市第四人民医院

彩色多普勒超声检查报告单

姓名: 王百玲 性别: 男 年龄: 49 岁 申请科室: 普通精神科(诊室4)
超声号: 22026012712 门诊号: 10730682 床号: 设备类型: PHILIPS-EPIQ7
检查项目: [甲状腺及颈部淋巴结彩超]
临床诊断: 精神分裂症

特征图像:



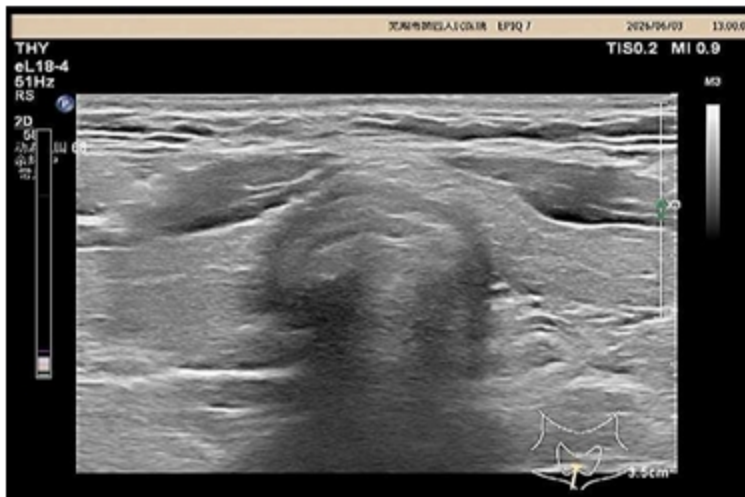

超声所见:

甲状腺 右侧叶大小约 14×13×44mm,
左侧叶大小约 13×11×42mm, (宽×厚×长)
峡部厚约 2.0mm,
甲状腺各径线正常, 被膜完整, 实质回声均匀, 未探及明显占位性病变。
彩色多普勒: 甲状腺内血流分布正常。
颈部扫查: 未见明显异常肿大淋巴结。

超声提示:

双侧甲状腺未见明显异常, C-TIRADS 1类
双侧颈部淋巴结未见明显异常肿大。

录入员: 王倩 报告医师: 吴勇 审核医师: