

芜湖市第四人民医院

彩色多普勒超声检查报告单

姓名：朱小进 性别：女 年龄：65 岁 申请科室：情感障碍科四
超声号：22026012729 住院号：0021378 床号：002 设备类型：PHILIPS-EPIQ7
检查项目：[彩色多普勒超声检查（心脏）]
临床诊断：精神分裂症

特征图像：



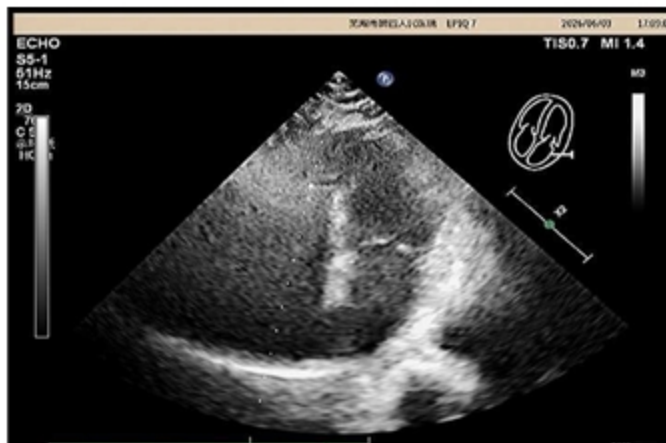

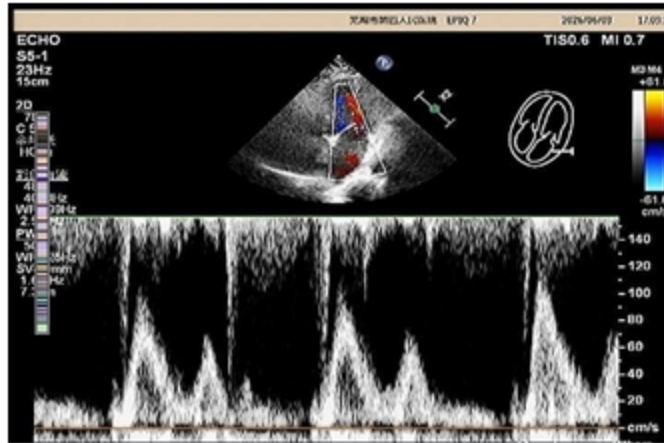

超声所见：

主动脉窦部内径 29mm（参考值21-36） 室间隔厚度 9.4mm（参考值7-11）
升主动脉径 31mm（参考值20-35）
左房前后径 28mm（参考值22-37） 左室后壁厚度 8.7mm（参考值7-11）
左室舒张末径 41mm（参考值36-50）
左室收缩末径 26mm（参考值22-37） 主肺动脉径 19mm（参考值14-26）

检查所见：

二维：主动脉窦部内径不宽，升主动脉内径不宽，瓣呈三叶，回声偏亮，启闭尚可。

主动脉内径不宽，瓣回声尚可，开放可。

左房不大，左室不大，右房不大，右室不大。

室间隔及左室后壁不增厚，呈异向运动，未见明显节段性室壁运动异常。

二、三尖瓣形态，回声及启闭尚可。心包腔内未见明显液性暗区。

彩色：主动脉瓣口未见明显返流信号，前向血流Vmax：92cm/s，

三尖瓣口可见少量的蓝色花彩血流，

二尖瓣口可见少量的蓝色花彩血流，

舒张期前向血流频谱测值 E峰：105cm/s，A峰：71cm/s。

左心功能测值：LVEF：68% LEDV：73ml

FS：37% SV：50ml CO：3.5L/min。

组织多普勒（TDI）：二尖瓣间隔侧瓣环Em：9cm/s，外侧壁瓣环：13cm/s。

超声提示：

二、三尖瓣反流（少量）

录入员：

王倩

报告医师：吴勇

审核医师：