



芜湖市第四人民医院

彩色多普勒超声检查报告单

姓名：王慧慧 性别：女 年龄：37 岁 申请科室：睡眠障碍科(专家诊室10)

超声号：22026012690 门诊号：10730506 床号： 设备类型：PHILIPS-EPIQ7

检查项目：[女性全腹超声]

临床诊断：精神发育迟滞, 显著的行为缺陷, 需要加以关注或治疗

特征图像：



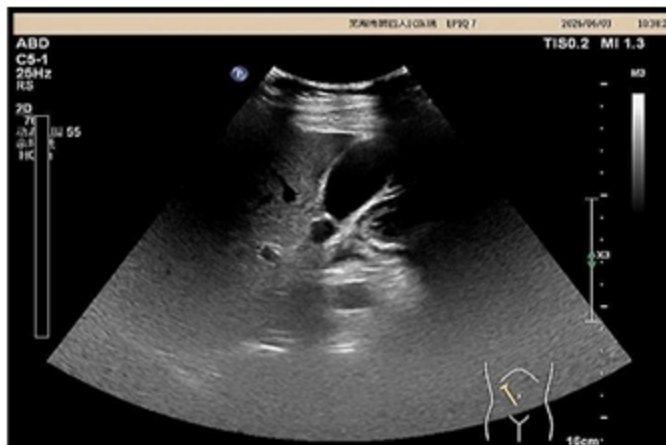

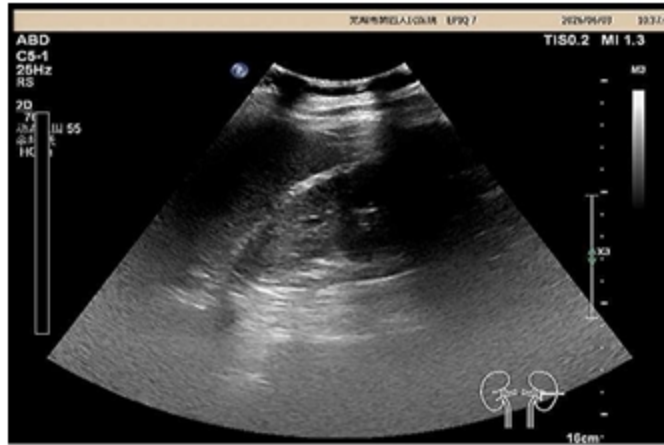

超声所见：

肝脏：肝脏大小形态正常，包膜光滑完整，实质回声增强，肝内血管纹理不清晰，肝内胆管未见扩张，门静脉主干未见明显增宽。

胆囊：大小形态正常，囊壁光滑，胆汁透声佳，胆总管上段内径未见明显增宽，内未见明显异常回声。

胰腺：大小形态正常，轮廓线清晰光滑，实质回声均匀，主胰管未见扩张。

脾脏：大小形态正常，包膜光滑完整，实质回声均匀，脾静脉未见明显增宽。

双肾位置正常，双肾大小形态正常，实质回声均匀，皮髓质界限清晰，集合系统未见分离，左肾实质内探及无回声，大小约7x4mm，边界清，形态规则。

双侧输尿管未见扩张。

膀胱充盈欠佳。

CDFI：胆、胰、脾、输尿管及膀胱未见明显异常血流信号。

超声提示：

脂肪肝
左肾囊肿

录入员：

王倩

报告医师：吴勇

审核医师：