



芜湖市第四人民医院

彩色多普勒超声检查报告单

姓名：朱美琳 性别：女 年龄：34 岁 申请科室：心理科(专家诊室3)
超声号：22026012713 门诊号：10730694 床号： 设备类型：PHILIPS-EPIQ7
检查项目：[甲状腺及颈部淋巴结彩超]
临床诊断：抑郁发作

特征图像：



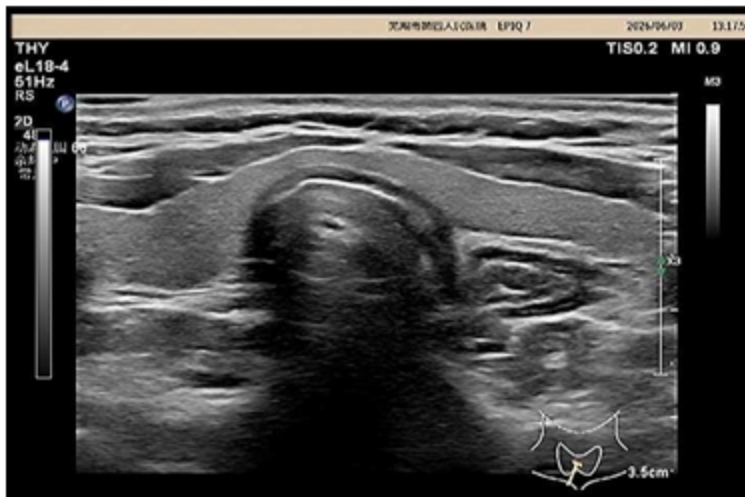

超声所见：

甲状腺 右侧叶大小约 12×10×46mm，
左侧叶大小约 11×9×43mm，（宽×厚×长）
峡部厚约 1.7mm，
甲状腺各径线正常，被膜完整，实质回声均匀，未探及明显占位性病变。
彩色多普勒：甲状腺内血流分布正常。
颈部扫查：未见明显异常肿大淋巴结。

超声提示：

双侧甲状腺未见明显异常，C-TIRADS 1类
双侧颈部淋巴结未见明显异常肿大。

录入员： 王倩 报告医师： 吴勇 审核医师：