



芜湖市第四人民医院

彩色多普勒超声检查报告单

姓名: 童朝华 性别: 女 年龄: 58 岁 申请科室: 临床心理科
超声号: 22026012735 住院号: 0071893 床号: 021 设备类型: PHILIPS-EPIQ7

检查项目: [彩色多普勒超声检查(心脏)]
临床诊断: 不伴有精神病性症状的重度抑郁发作

特征图像:



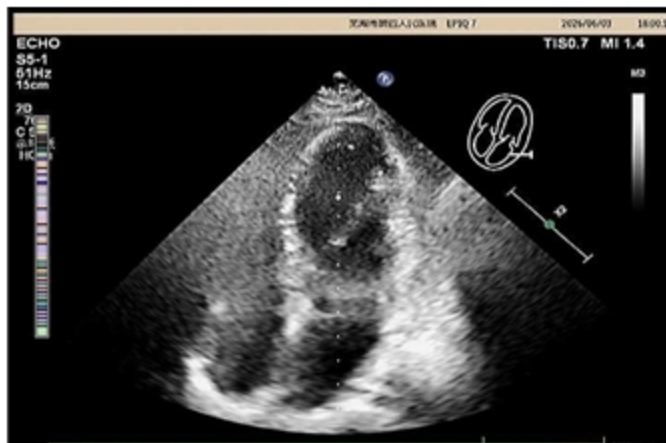

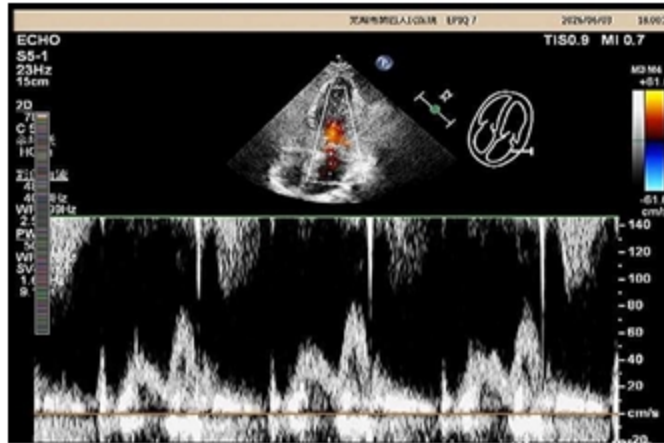

超声所见:

主动脉窦部内径	26mm (参考值21-36)	室间隔厚度	9.1mm (参考值7-11)
升主动脉径	26mm (参考值20-35)		
左房前后径	27mm (参考值22-37)	左室后壁厚	8.7mm (参考值7-11)
左室舒张末径	43mm (参考值36-50)		
左室收缩末径	26mm (参考值22-37)	主肺动脉径	18mm (参考值14-26)

检查所见:
二维: 主动脉窦部内径不宽, 升主动脉内径不宽, 瓣呈三叶, 回声偏亮, 启闭尚可。
主动脉内径不宽, 瓣回声尚可, 开放可。
左房不大, 左室不大, 右房不大, 右室不大。
室间隔及左室后壁不增厚, 呈异向运动, 未见明显节段性室壁运动异常。
二、三尖瓣形态, 回声及启闭尚可。心包腔内未见明显液性暗区。

彩色: 主动脉瓣口可见少量的红色花彩血流信号, 前向血流Vmax: 108cm/s,
三尖瓣口未见明显返流信号,
二尖瓣口未见明显返流信号,
舒张期前向血流频谱测值 E峰: 57cm/s, A峰: 84cm/s。

左心功能测值: LVEF: 69% LEDV: 82ml
FS: 38% SV: 56ml CO: 5.3L/min。

组织多普勒 (TDI): 二尖瓣间隔侧瓣环Em: 7cm/s, 外侧壁瓣环: 10cm/s。

超声提示:

主动脉瓣反流 (少量)

录入员: 王倩 报告医师: 吴勇 审核医师: