```
"text": "SONOGRAPHY & RADIOLOGY",  
"bbox": [0.049, 0.111, 0.163, 0.118],  
"confidence": 0.97  
},  
{  
"text": "، کلینیک رادیولوژی و سونوگرافی",  
"bbox": [0.647, 0.069, 0.913, 0.093],  
"confidence": 0.96  
},  
{  
"text": "دکتر فاطمه",  
"bbox": [0.705, 0.093, 0.913, 0.115],  
"confidence": 0.97  
},  
{  
"text": "نام بیمار: خانم زهرا سادات",  
"bbox": [0.595, 0.188, 0.913, 0.212],  
"confidence": 0.95  
},  
{  
"text": "سن: ۲۴ سال",  
"bbox": [0.378, 0.188, 0.511, 0.212],  
"confidence": 0.96  
},  
{
```



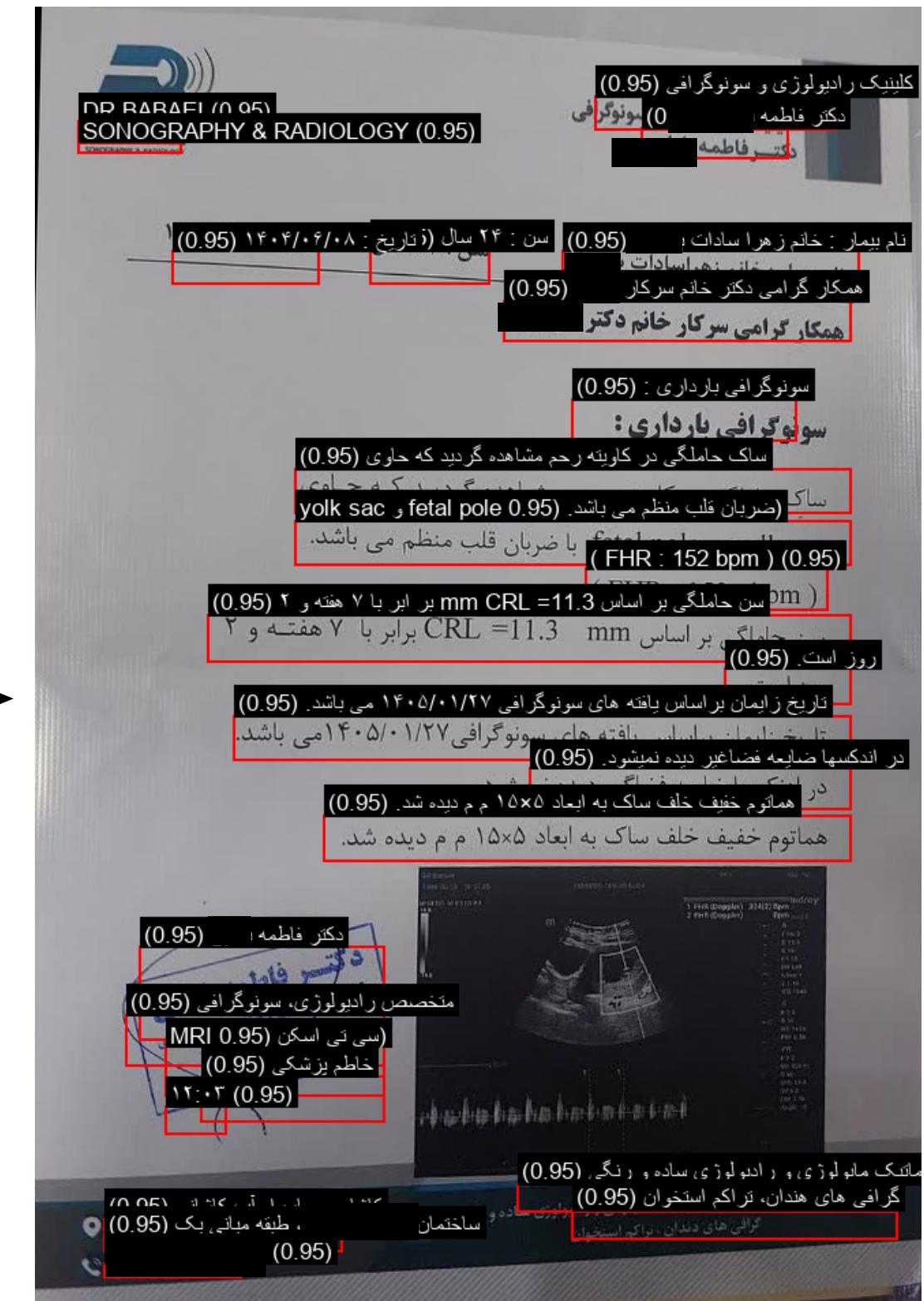

نام بیمار: خانم زهراسادات [REDACTED]

سن: ۲۴ سال

تاریخ: ۱۴۰۴/۰۶/۰۸

همکار گرامی سرکار خانم دکتر [REDACTED]

سونوگرافی بارداری:

ساک حاملگی در کایوتیه رحم مشاهده گردید که حاوی fetal pole و yolk sac با ضربان قلب منظم می باشد. (FHR: ۱۵۲ bpm)

سن حاملگی بر اساس $CRL = 11.3 \text{ mm}$ برابر با ۷ هفته و ۲ روز است.

تاریخ زایمان براساس یافته های سونوگرافی ۱۴۰۵/۰۱/۲۷ می باشد.

در ادنکسها ضایعه فضایی دیده نمیشود.

هماتوم خفیف خلف ساک به ابعاد $15 \times 5 \text{ mm}$ دیده شد.