

Grad-CAM — Classe 0

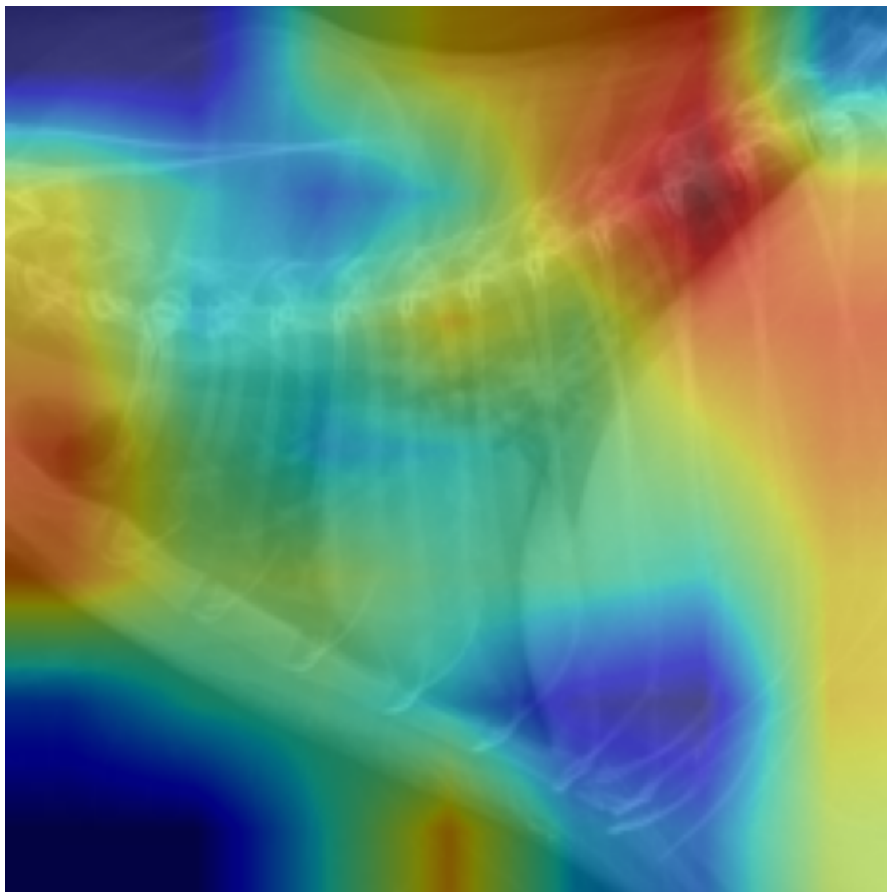

Grad-CAM — Classe 1

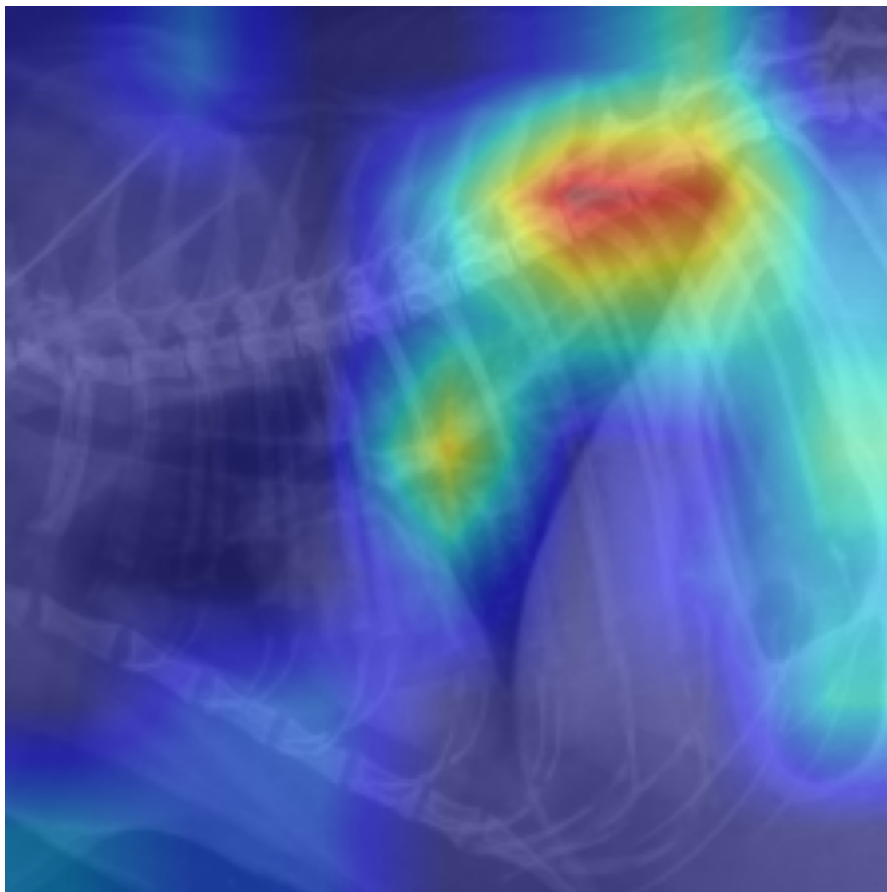

Grad-CAM — Classe 2

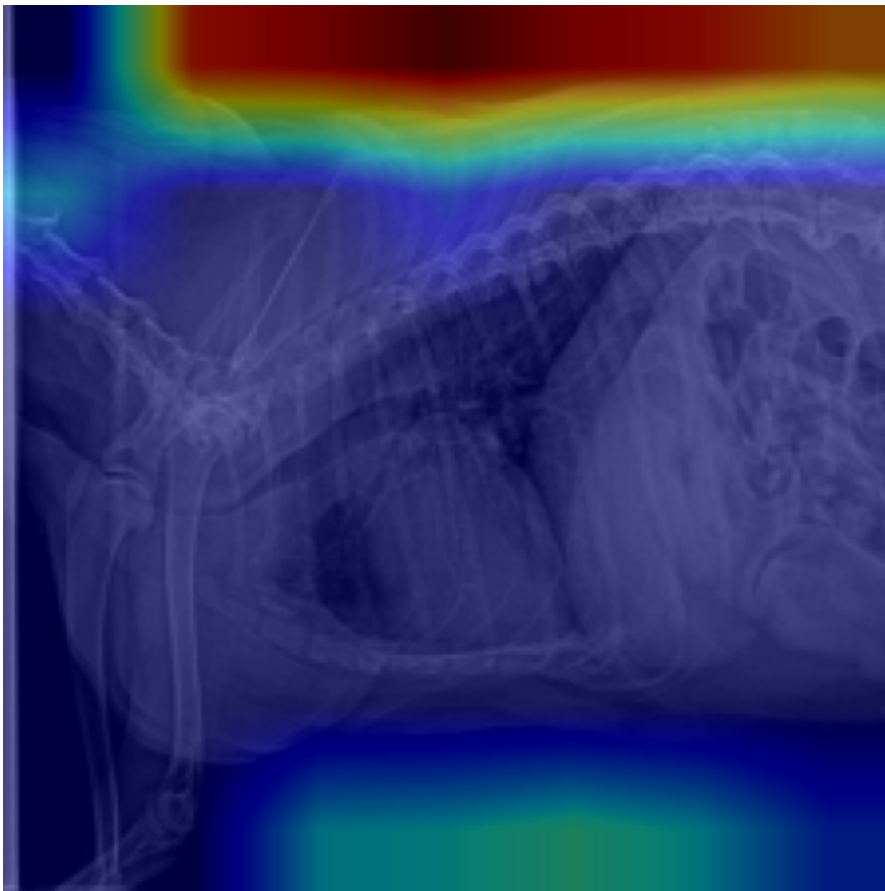

□ Recommandation IA

Diagnostic possible : La cardiomégalie visible dans la radiographie thoracique du chien peut indiquer une pathologie cardiaque sérieuse, comme l'insuffisance cardiaque congestive, une péricardite ou d'autres anomalies cardiaques. Il est donc nécessaire de réaliser des examens complémentaires pour confirmer le diagnostic :

1. Radiographie thoracique en position latérale gauche : elle permet de visualiser plus clairement l'anneau aortique et ainsi éliminer un éventuel tumorome cardiaque ou une hypertrophie ventriculaire droite qui pourraient expliquer la cardiomégalie.
2. Échographie cardiaque : elle permet de visualiser plus précisément l'activité contractile des chambres cardiaques et évaluer la fonction systolique et diastolique, ainsi que les valvules cardiaques et le péricarde. Cette méthode peut également permettre d'éliminer ou confirmer d'autres diagnoses, tels qu'une malformation congénitale ou une pathologie inflammatoire de la paroi du cœur.

Il est donc important de consulter un vétérinaire spécialisé en cardiologie pour que le chien puisse bénéficier d'un diagnostic précis et de traitements adéquats.