

INTRODUCTION À L'ANATOMIE HUMAINE

Diplôme en Kinésithérapie — Anatomie humaine — UFV

Objectif : transformer le support en un vrai cours de révision, en conservant les notions, tableaux et schémas utiles sans remettre les pages originales à la suite.

1. DÉFINITION DE L'ANATOMIE

Anatomie : science des structures du corps. Le terme désigne aussi l'action de couper ou sectionner le corps pour voir son organisation.

En kinésithérapie : comprendre les mouvements ; localiser une douleur ; réaliser un bilan clinique ; effectuer les techniques manuelles ; interpréter les examens d'imagerie ; planifier la rééducation.

2. SYSTÈMES ET APPAREILS

Système = ensemble d'organes ayant une structure similaire pour une fonction commune.

SYSTÈME	FONCTION
Endocrinien	Production des hormones pour réguler le corps
Immunitaire	Défense contre les agents provoquant des maladies afin de protéger le corps
Tégumentaire	Protection du corps contre les agressions extérieures
Nerveux	Récupère, transfère et analyse les informations pour le cerveau et les nerfs
Musculaire	Mouvement du corps
Osseux	Soutien structural et protection des organes par les os
Articulaire	Articulations et ligaments associés ; unit le système squelettique et permet les mouvements corporels
Lymphatique	Transport de la lymphe
Cardiovasculaire	Circulation du sang dans tout le corps

Appareil = ensemble d'organes qui collaborent pour assurer une fonction.

APPAREIL	FONCTION
Digestif	Digestion et absorption des aliments et nutriments
Excréteur	Élimination des résidus du corps par l'urine
Reproducteur	Reproduction
Respiratoire	Faire entrer l'O ₂ dans le corps et éliminer le CO ₂
Locomoteur	Mouvement du corps humain

3. SQUELETTE ET SYSTÈME APPENDICULAIRE

Le squelette est constitué d'un **axe** : **système squelettique axial** et de **deux paires d'appendices ou membres** : **système appendiculaire**.

Les **ceintures scapulaire et pelvienne** relient les membres supérieurs et inférieurs au thorax.

4. POSITION ANATOMIQUE

Position de référence : **debout** ; **yeux ouverts**, regardant droit devant et au même niveau ; membres supérieurs étendus sur les côtés du corps ; paumes vers l'avant ; membres inférieurs étendus et joints ; pieds parallèles.

5. PLANS ANATOMIQUES

Frontal/coronal : antérieur ↔ postérieur.

Transversal/axial : supérieur ↔ inférieur.

Sagittal : droite ↔ gauche.

Plans anatomiques

Ils délimitent le corps en parties

- **Plan frontal ou coronal**: divise le corps en deux moitiés, antéro-postérieure

- **Plan transversal ou axial**: le divise en moitiés supérieure et inférieure

- **Plan sagittal**: le divise en deux moitiés droite et gauche



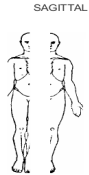

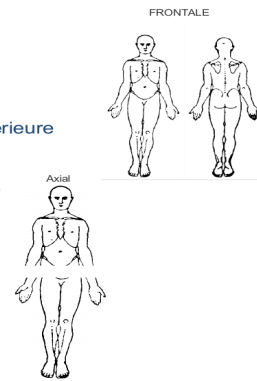

Plans anatomiques



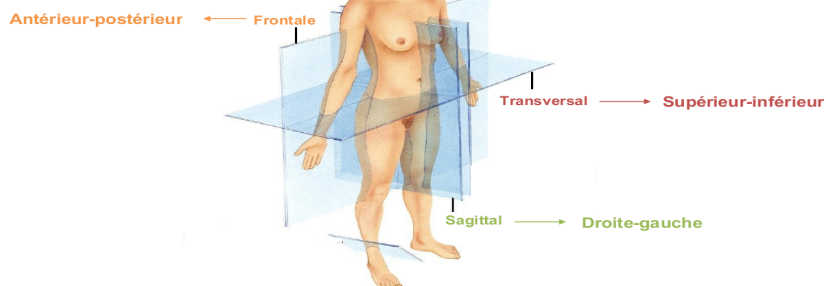

6. AXES ANATOMIQUES

Vertical/longitudinal : du vertex jusqu'au sol.

Sagittal/antéro-postérieur : de l'avant vers l'arrière.

Transversal/horizontal : de gauche à droite.

Axes anatomiques

- **Axe vertical / longitudinal**: du vertex jusqu'au sol
- **Axe sagittal / antéro-postérieur**: de l'avant vers l'arrière
- **Axe transversal / horizontal**: de gauche à droite



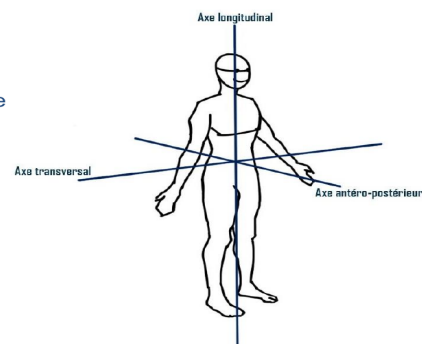

7. PLANS, AXES ET MOUVEMENTS

PLAN	DÉLIMITATION	AXE	MOUVEMENTS
SAGITTAL	DROITE / GAUCHE	TRANSVERSAL	FLEXION / EXTENSION
FRONTAL	AVANT / ARRIÈRE	ANTÉRO-POSTÉRIEUR	ABDUCTION / ADDUCTION
TRANSVERSAL	HAUT / BAS	LONGITUDINAL	ROTATIONS

MÉMO : sagittal ; transversal ; flexion/extension ; frontal ; antéro-postérieur ; abduction/adduction ; transversal ; longitudinal ; rotations.

8. TERMINOLOGIE ANATOMIQUE

Supérieur / céphalique / crânien : vers le haut ou plus proche de la tête. Exemple : l'humérus est au-dessus du radius.

Inférieur / podal / caudal : vers le bas ou plus proche des pieds. Exemple : le tibia est plus bas que le fémur.

Antérieur / ventral : en avant de la ligne médiane. Exemple : le cœur est ventral par rapport à la colonne vertébrale.

Postérieur / dorsal : en arrière de la ligne médiane. Exemple : le cœur est dorsal par rapport au sternum.

Médial : plus proche de la ligne médiane. Exemple : l'ulna est médial par rapport au radius.

Latéral : plus éloigné de la ligne médiane. Exemple : le radius est latéral par rapport à l'ulna.



Introduction à l'anatomie humaine

UFV.ES



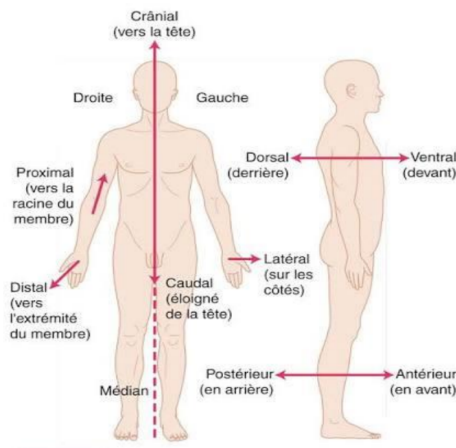

9. MOUVEMENTS

Flexion / extension : rapprochement / éloignement de deux os ou segments.

Abduction / adduction : éloignement / rapprochement par rapport à la ligne médiane ou au point de référence.

Élévation / dépression : déplacement vers le haut / vers le bas par rapport au plan horizontal.

Rotation latérale / médiale : rotation vers l'extérieur / vers l'intérieur.

Pronation / supination : rotation de l'avant-bras amenant la paume vers le bas / vers le haut.

Inversion / éversion : pied vers l'intérieur / extérieur. Inversion = flexion plantaire + adduction + supination. Éversion = dorsiflexion + abduction + pronation.

Circumduction : mouvement circulaire d'une articulation.

Rétraction / protraction : déplacement horizontal postérieur / antérieur.

Rétroversion / antéversion : bascule postérieure / antérieure.

Protrusion / rétrusion : déplacement antérieur / postérieur de la mandibule.

Opposition / reposition : arc de cercle du pouce pour le placer face aux autres doigts / retour en position normale.

Mouvements

- **Flexion / Extension** : mouvement qui rapproche ou éloigne respectivement deux os ou segments l'un de l'autre
- **Abduction (Écartement) / Adduction (Approche)** : mouvement qui éloigne ou rapproche un segment de la ligne médiane ou du point de référence
- **Élévation / Dépression** : mouvement qui déplace un segment ou un membre entier vers le haut ou vers le bas par rapport au plan horizontal du sol
- **Rotation latérale / Rotation médiale** : mouvement qui produit une rotation vers l'extérieur ou vers l'intérieur d'un segment, orientant la face antérieure de l'os vers l'extérieur ou vers l'intérieur
- **Pronation / Supination** : Rotation de l'avant-bras qui amène la paume de la main vers le bas (vers l'arrière), vers le haut (vers l'avant)

Mouvements

- **Inversion / Éversion** : mouvement du pied vers l'intérieur ou vers l'extérieur
Inversion : flexion plantaire, adduction et supination
Éversion : dorsiflexion, abduction et pronation
- **Circumduction** : mouvement circulaire d'une articulation
- **Rétraction / Protraction** : déplacement horizontal postérieur ou antérieur d'une articulation
- **Rétroversion / Antéversion** : mouvement de bascule postérieur ou antérieur d'une articulation
- **Protrusion / Rétrusion** : déplacement antérieur ou postérieur de la mandibule
- **Opposition / Reposition** : mouvement du pouce pour décrivant un arc de cercle pour le placer face aux autres doigts ou revenir en position normale par rapport à eux

10. FICHE DE RÉVISION

À connaître parfaitement : définition de l'anatomie ; rôle de l'anatomie en kinésithérapie ; différence système/appareil ; systèmes et appareils et leurs fonctions ; squelette axial/appendiculaire ; ceintures scapulaire et pelvienne ; position anatomique ; 3 plans ; 3 axes ; tableau plans-axes-mouvements ; terminologie supérieur/inférieur, antérieur/postérieur, médial/latéral ; tous les mouvements du cours.

Attention : la page finale du support contient essentiellement les coordonnées UFV et n'ajoute pas de notion anatomique à mémoriser.