hulei — ACDC QC 边界病例报告

数据集: sabotaged_acdc / seed42_ratio0.5_shift5 · 共 150 例,hulei 已全部完成 QC。

本报告收录 全部 48 个边界 (病例, 时相) ——
即评论里有犹豫措辞("勉强接受/先接受/讨论/再对比/想想还是…")的所有条目。

其中 16 个标记为 必须讨论(她明确写了"讨论 / 问师兄"),正文标题用 红底【必须讨论】标出。

每例给出两个侧面视图(冠状面 Coronal + 矢状面 Sagittal),沿心脏长轴从基底部 → 心尖部剖开 ——
这是层间错位 / 心尖缺层最容易看出来的方向。

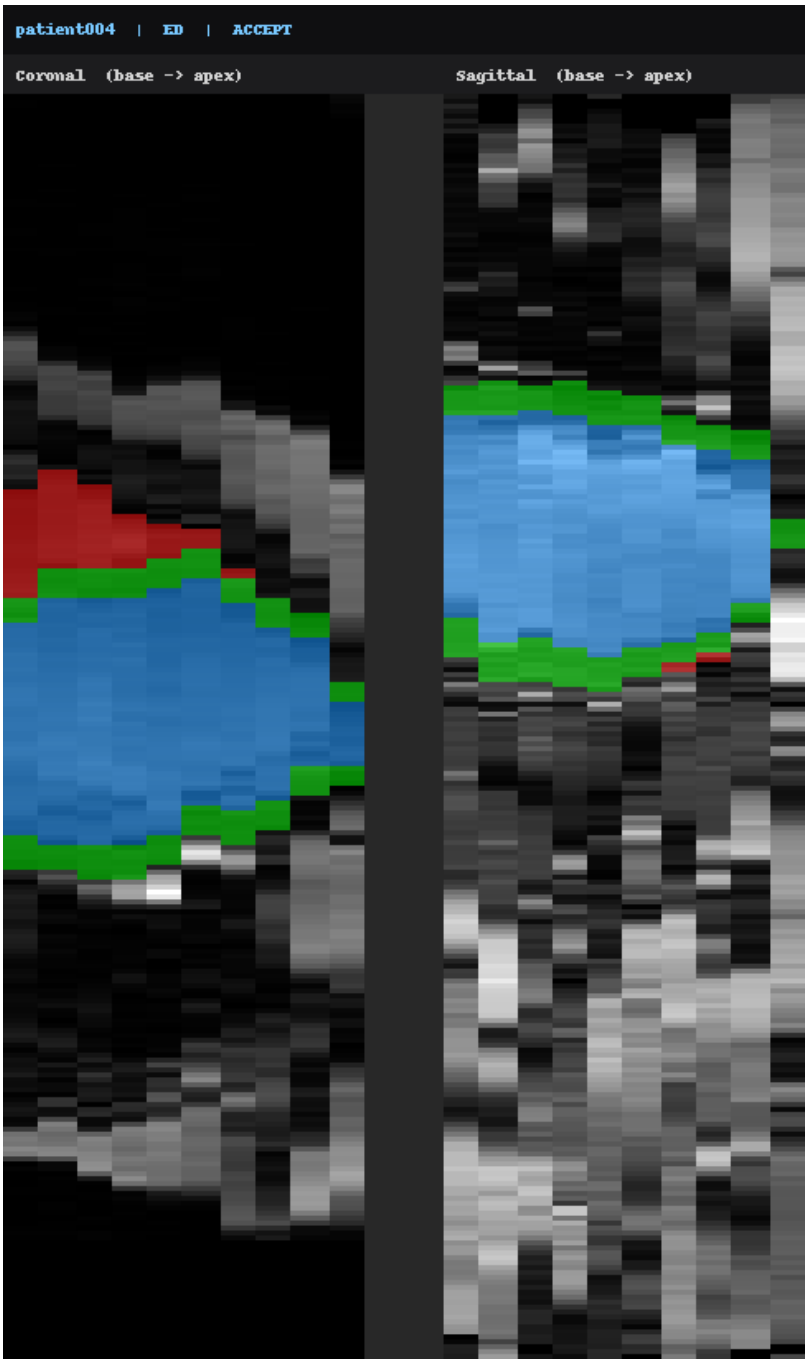
颜色: ■ LV(红) · ■ RV(绿) · ■ 心肌 Myo(蓝),半透明叠加在灰度 MRI 上。

小结: 48 个边界条目中 39 暂定接受、9 暂定拒绝;16 个必须讨论。高频主题: 心尖部缺层 /
未识别、中间部个别层移位。明确 action item: patient136 ES — 她写了"问一下许可师兄"。

必须讨论的 16 个: patient009 ED · patient009 ES · patient025 ED · patient026 ES · patient028 ED · patient028 ES · patient039 ES · patient042 ES · patient049 ES · patient051 ES · patient056 ES · patient061 ED · patient062 ED · patient136 ES · patient147 ES · patient149 ED

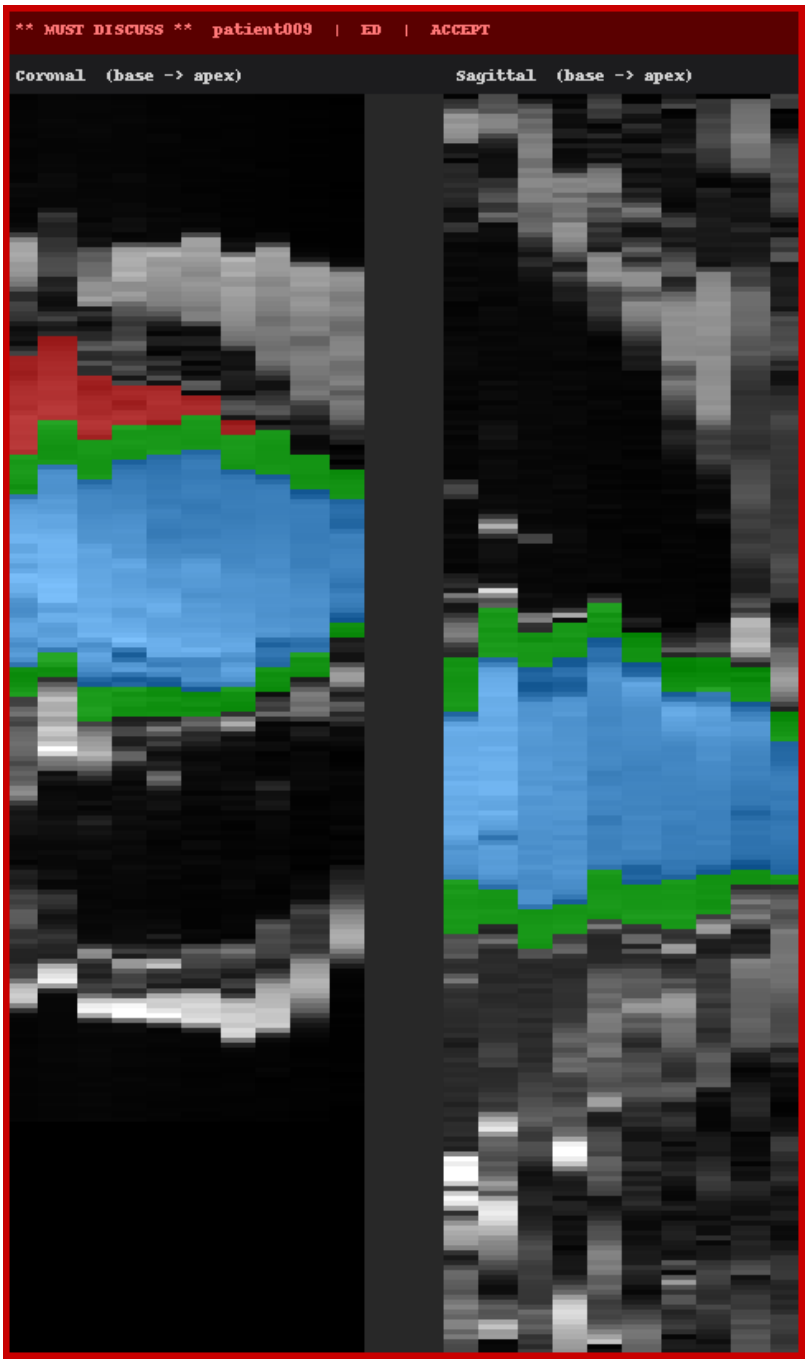
1. patient004 · ED · 暂定接受

hulei: 整体效果较好，心尖部最后一层再往中间对齐就好了



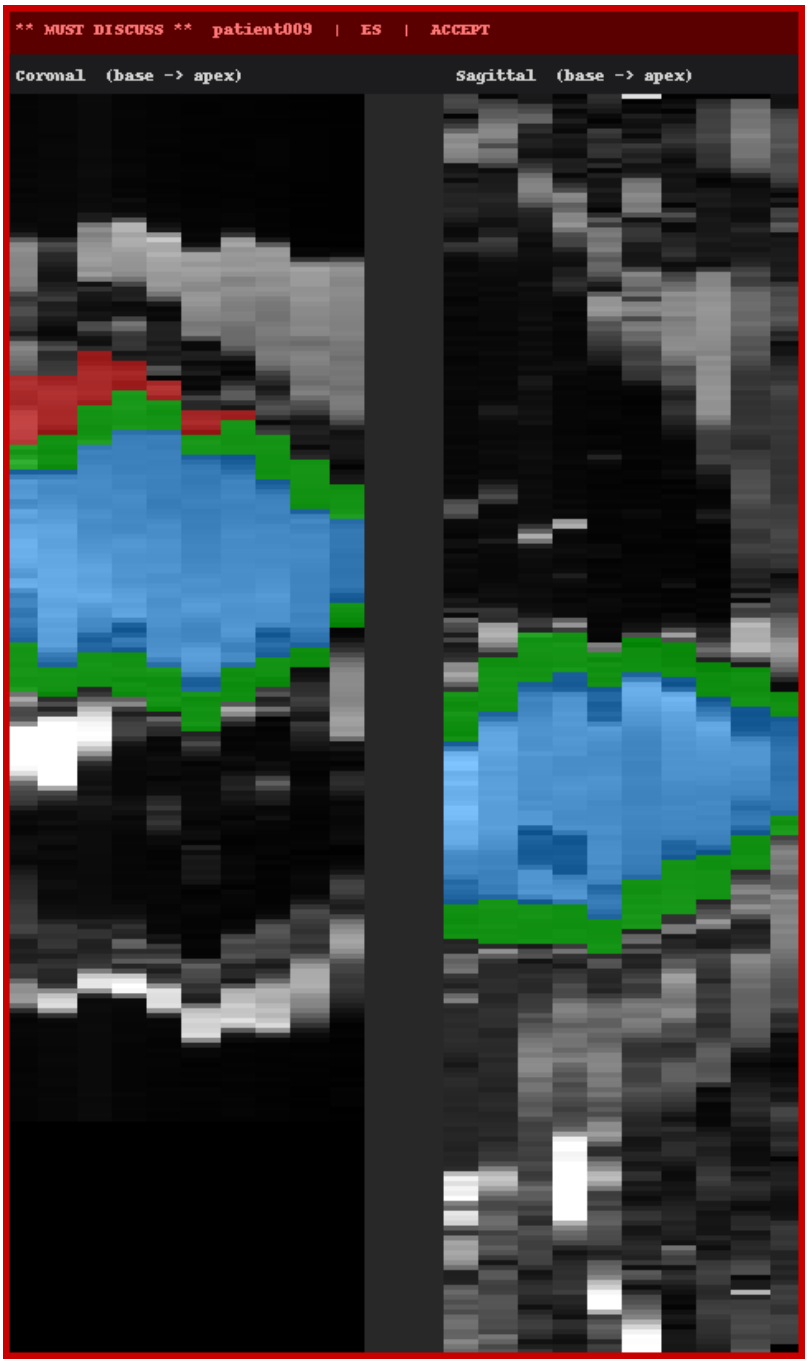
必须讨论 2. patient009 · ED · 暂定接受

hulei: 先接受吧，但是需要再讨论一下，因为整体都很好，但感觉心尖部少了一层



必须讨论 3. patient009 · ES · 暂定接受

hulei: 先接受吧，但是需要再讨论一下，因为整体都很好，但感觉心尖部少了一层



4. patient010 · ED · 暂定拒绝

hulei: 中间部有一层移位明显，心尖部最后一层可以再调整一下位置



5. patient011 · ED · 暂定接受

hulei: 先接受，整体效果较好，心尖部感觉少一层



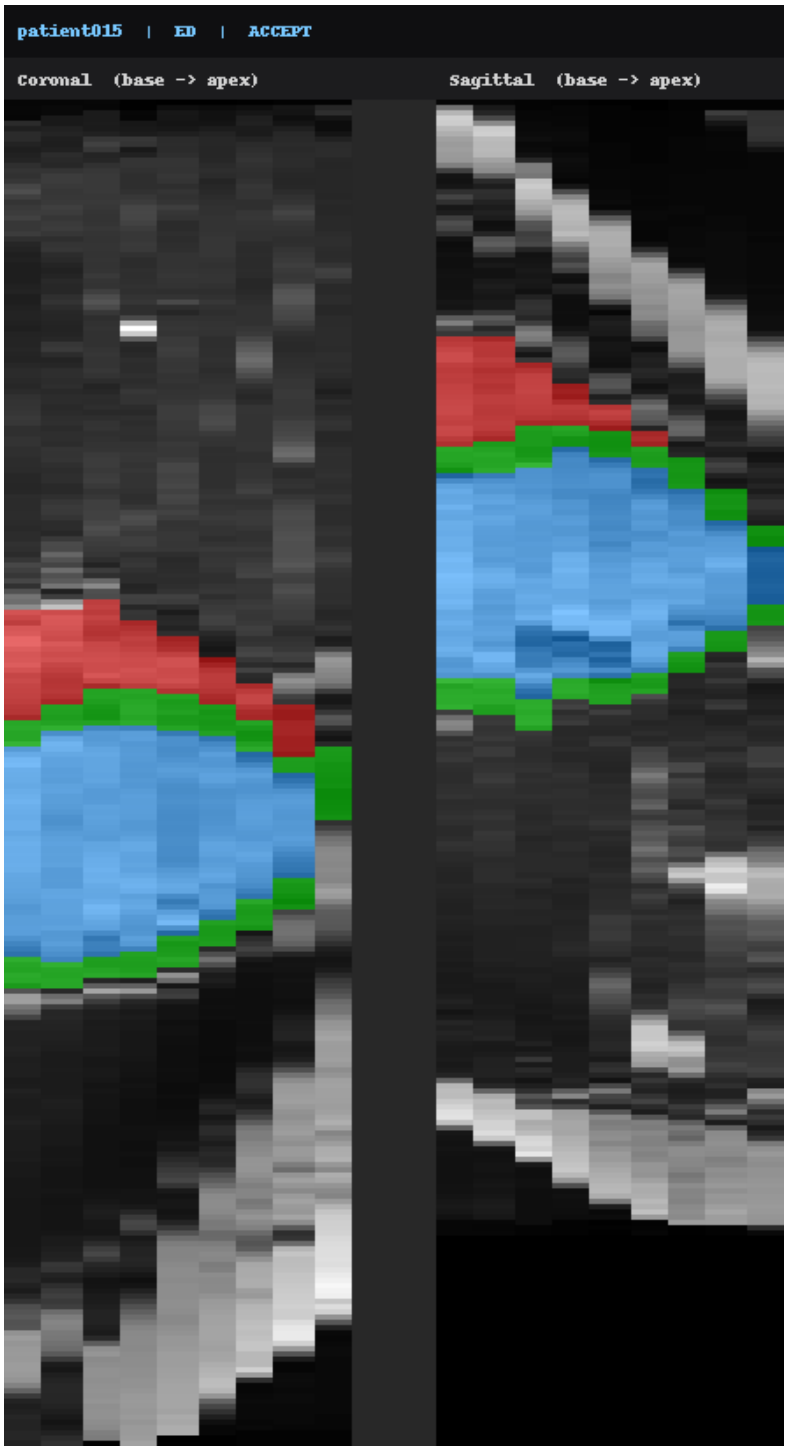
6. patient011 · ES · 暂定接受

hulei: 先接受，整体效果较好，心尖部感觉少一层



7. patient015 · ED · 暂定接受

hulei: 要是心尖部最后一层往中间移一点就完美了



8. patient015 · ES · 暂定接受

hulei: 同ED期，心尖部最后一层往中间移一点就完美了



9. patient019 · ED · 暂定接受

hulei: 个别层稍有移位，勉强接受



10. patient020 · ES · 暂定拒绝

hulei: 中间部有一层移位稍明显，想想还是算了



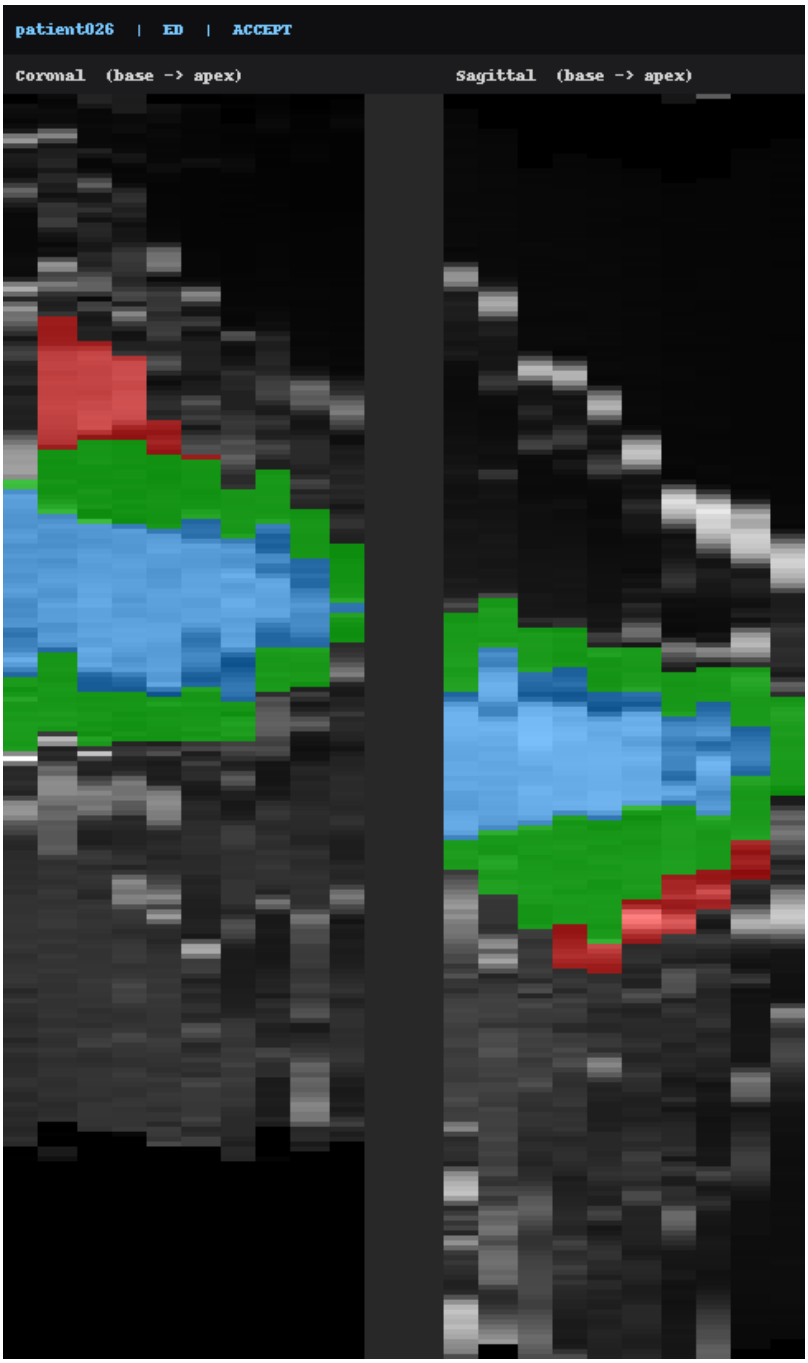
必须讨论 11. patient025 · ED · 暂定接受

hulei: 需要讨论一下，心尖部感觉还是少了一点，但其他都很好



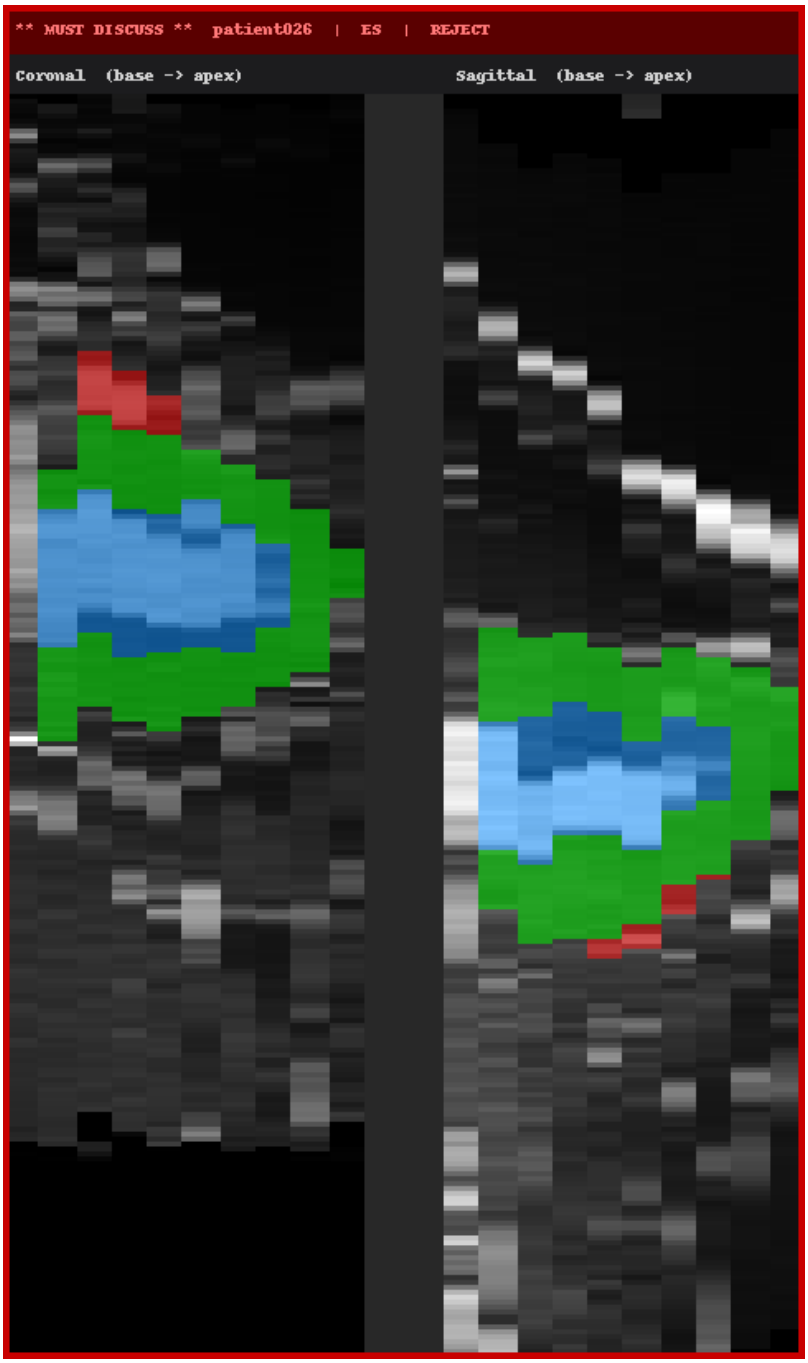
12. patient026 · ED · 暂定接受

hulei: 心尖部稍有移位，勉强接受吧



必须讨论 13. patient026 · ES · 暂定拒绝

hulei: 可以讨论一下，基底部第一层移位稍明显，其它层比较好



必须讨论 14. patient028 · ED · 暂定接受

hulei: 先接受，但是需要讨论一下，心尖部最下面一层扫到了但是没有识别



必须讨论 15. patient028 · ES · 暂定接受

hulei: 先接受，但是需要讨论一下，同ED，心尖部最后一层没有识别，心尖的形状不是很完整



16. patient036 · ED · 暂定接受

hulei: 勉强可以接受



17. patient038 · ES · 暂定接受

hulei: 勉强接受吧，虽然感觉心尖部还是少了一点



必须讨论 18. patient039 · ES · 暂定拒绝

hulei: 需要讨论一下，中间部2层有点移位，影响中间部的形状，先拒绝



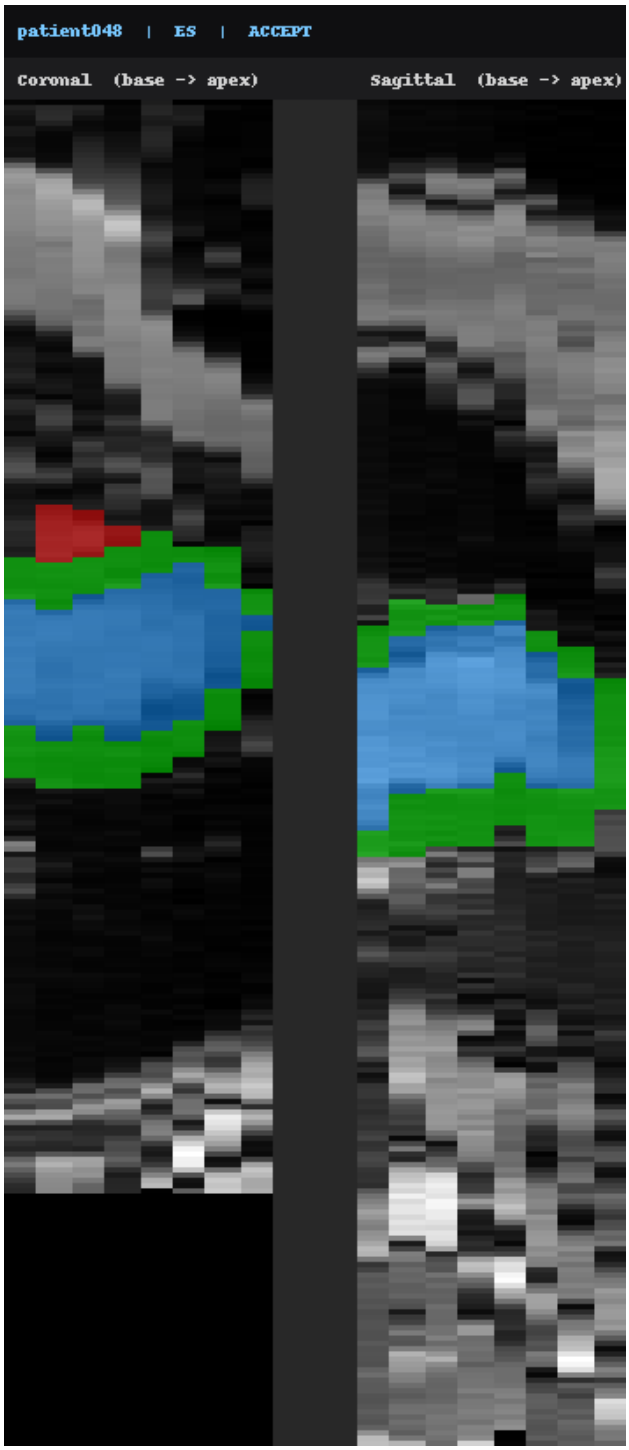
必须讨论 19. patient042 · ES · 暂定拒绝

hulei: 中间部有1层移位较明显，先拒绝，但可以讨论一下



20. patient048 · ES · 暂定接受

hulei: 勉强可以接受



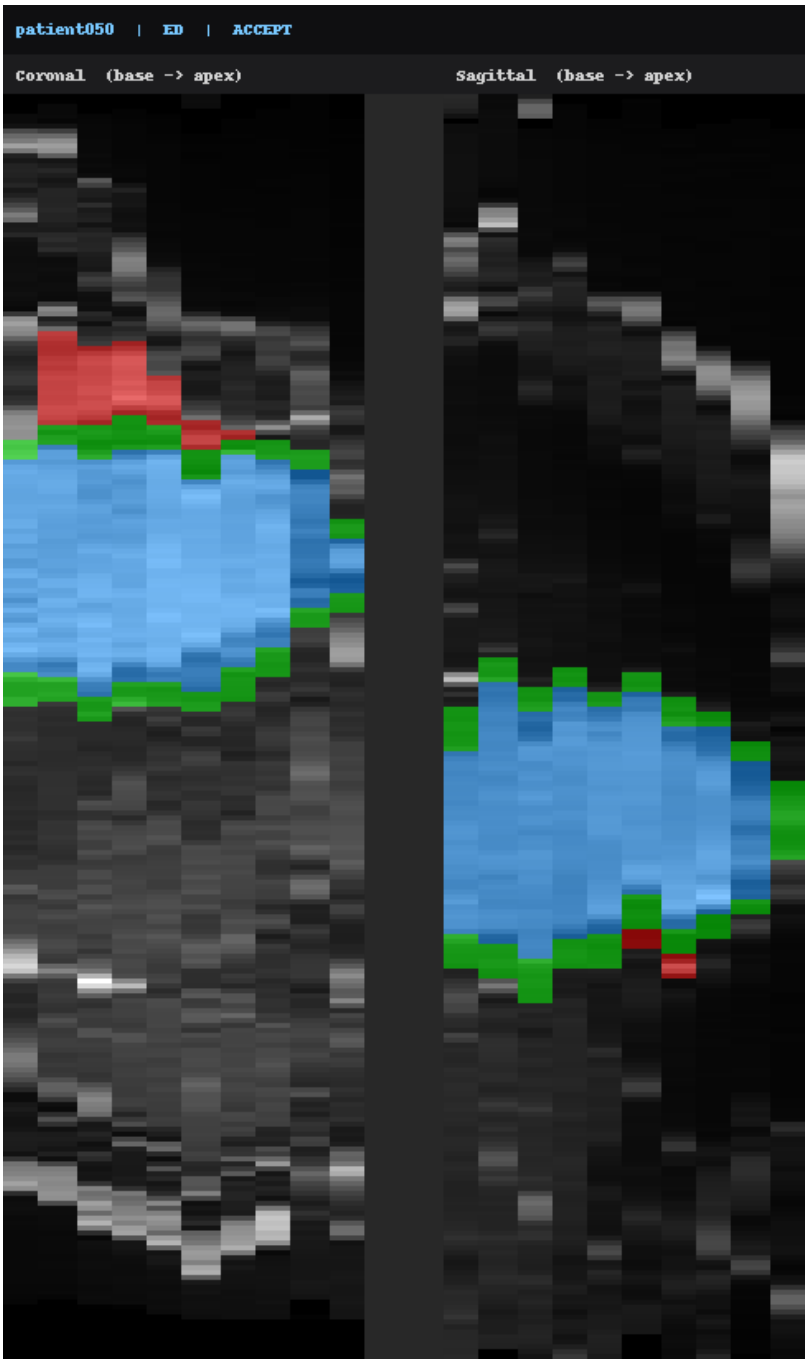
必须讨论 21. patient049 · ES · 暂定拒绝

hulei: 讨论一下吧，心尖部感觉还是可以再扫一层的



22. patient050 · ED · 暂定接受

hulei: 勉强可以接受



必须讨论 23. patient051 · ES · 暂定接受

hulei: 心尖部整体有偏移，再讨论一下



24. patient052 · ED · 暂定接受

hulei: 勉强可以接受



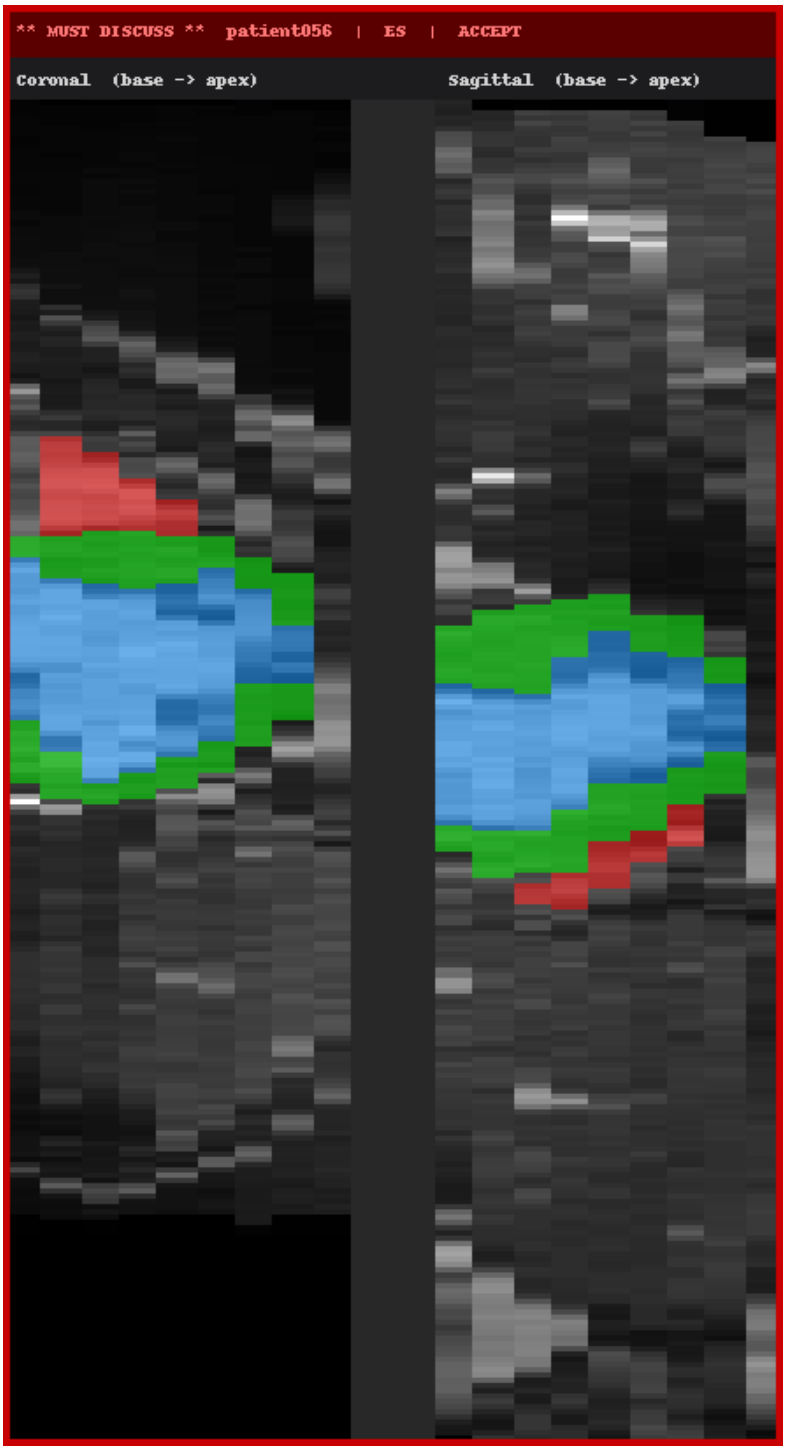
25. patient055 · ES · 暂定接受

hulei: 勉强接受



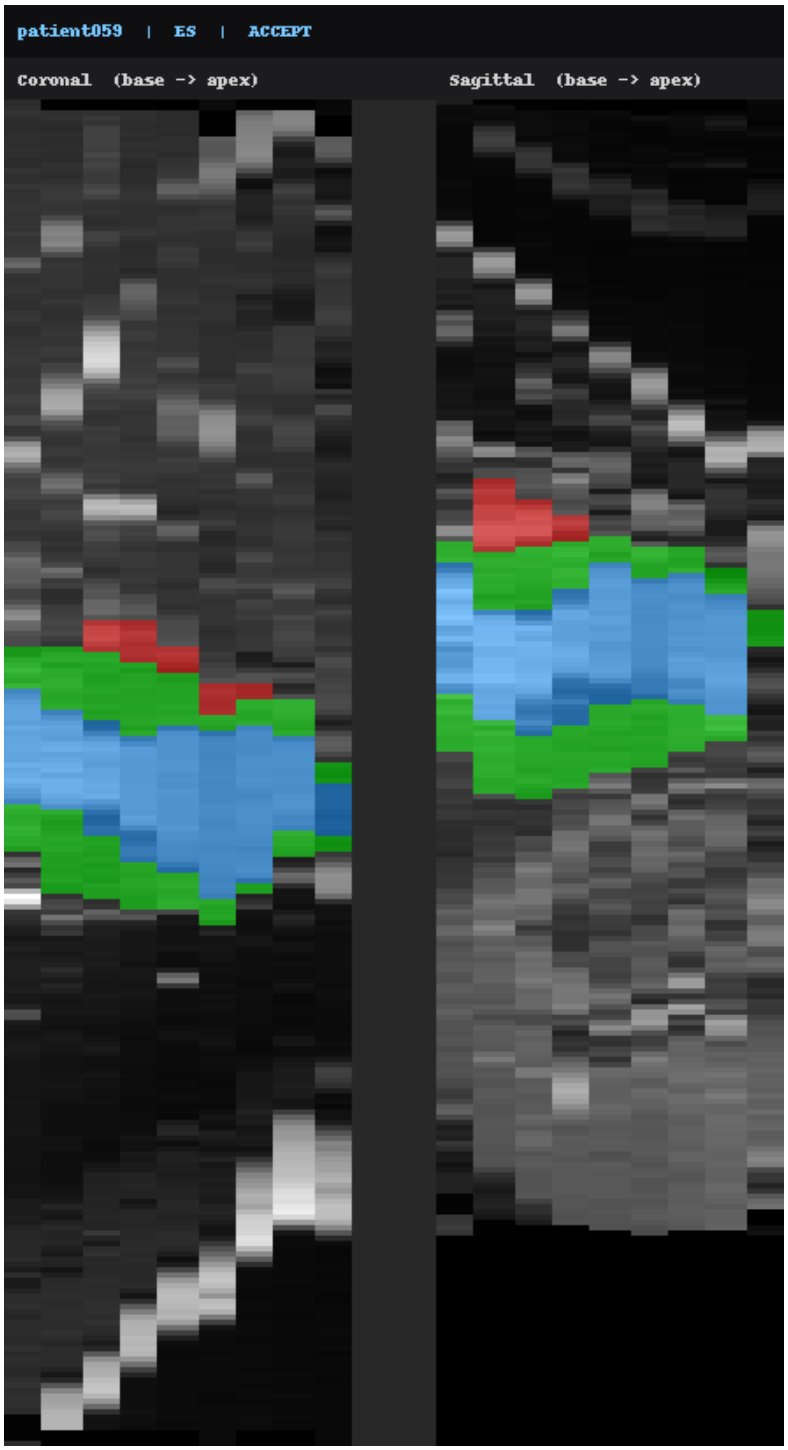
必须讨论 26. patient056 · ES · 暂定接受

hulei: 勉强可以接受，再讨论一下



27. patient059 · ES · 暂定接受

hulei: 勉强可以接受



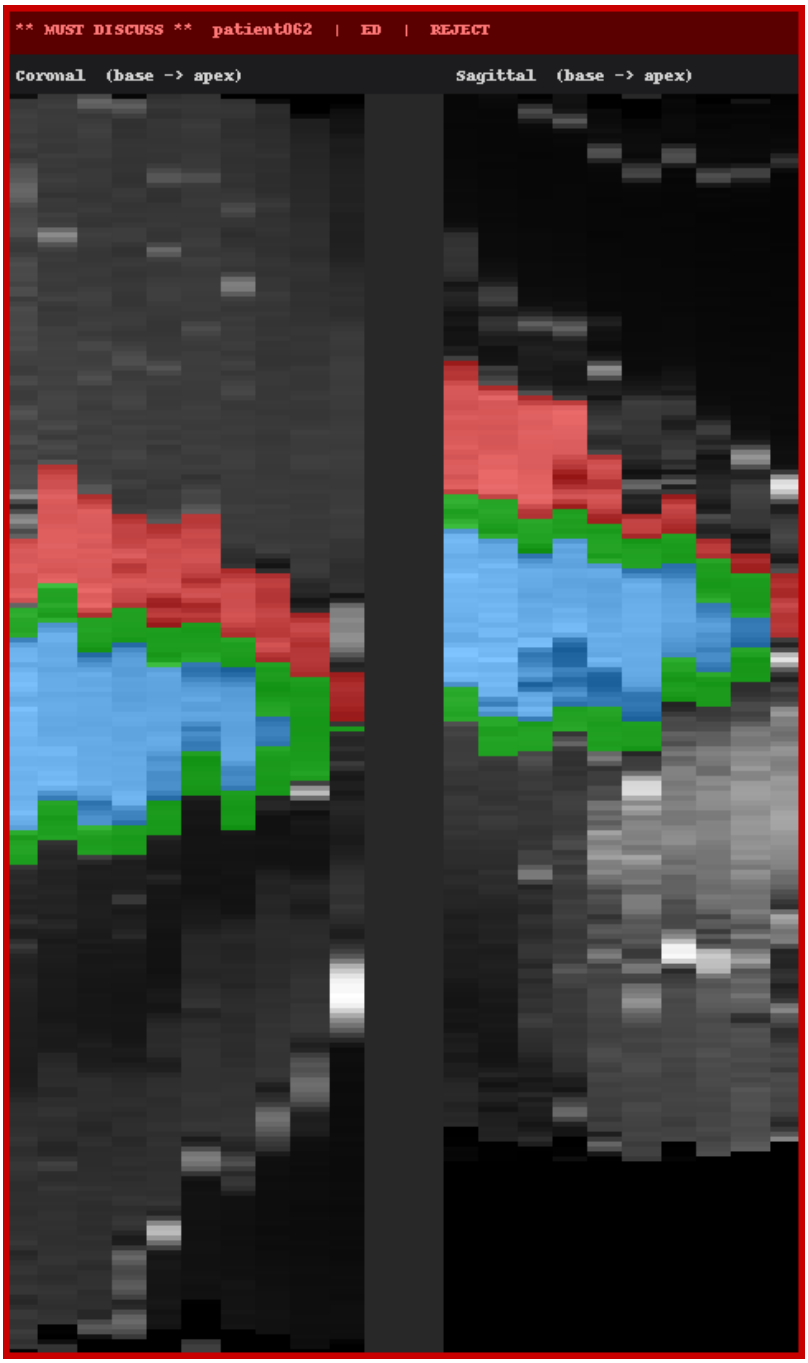
必须讨论 28. patient061 · ED · 暂定接受

hulei: 先接受吧，感觉心尖部全是心肌的那一层没有识别上，讨论一下



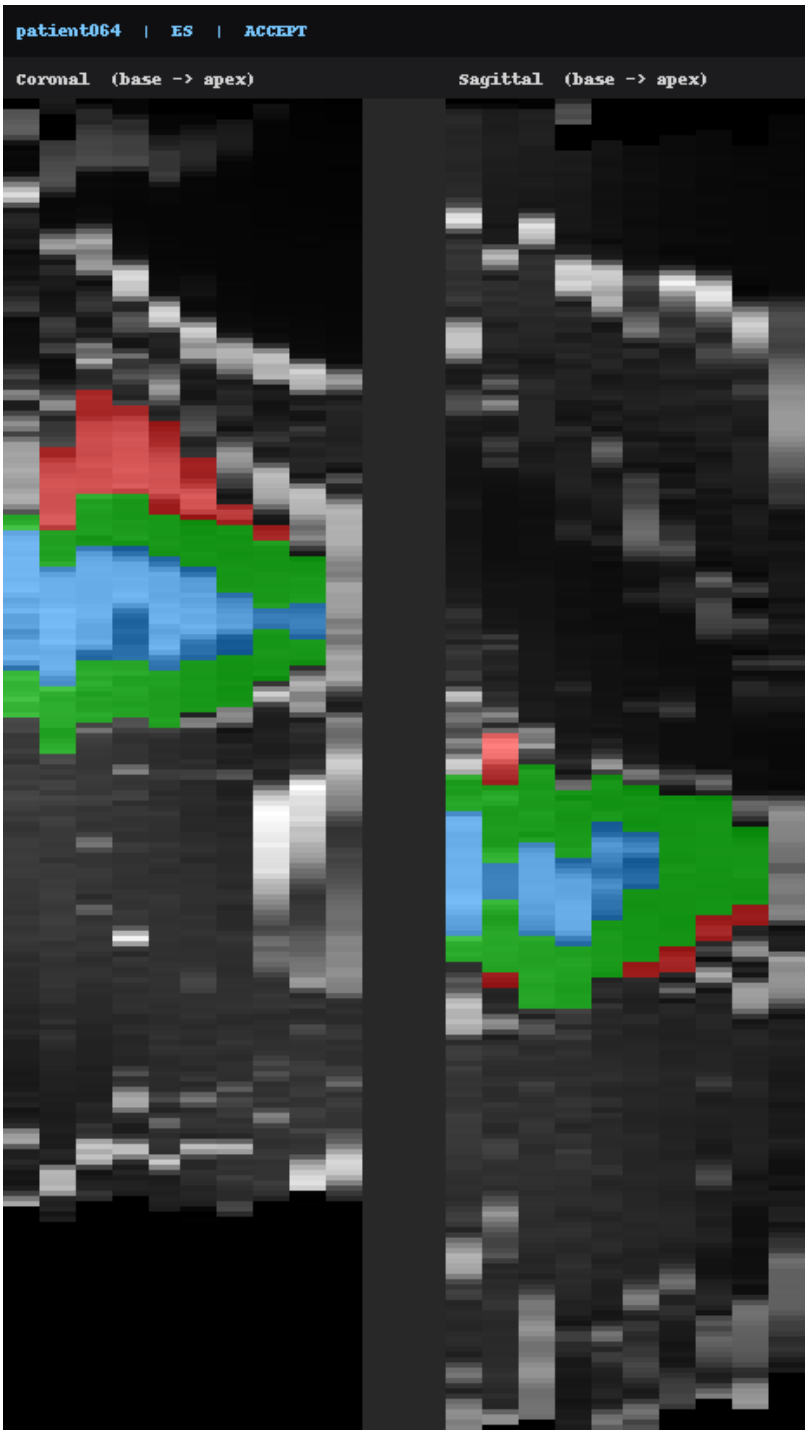
必须讨论 29. patient062 · ED · 暂定拒绝

hulei: 有2层移位稍明显，暂不接受，不过可以讨论一下



30. patient064 · ES · 暂定接受

hulei: 基底部有一层稍微有点移位，勉强接受吧



31. patient072 · ES · 暂定接受

hulei: 基底部稍有移位，但勉强接受



32. patient073 · ES · 暂定接受

hulei: 中间部有一层稍移位，先接受，后面再对比考虑一下



33. patient091 · ED · 暂定接受

hulei: 基底部有一层移位稍明显了，先接受，后面再对比考虑一下



34. patient100 · ED · 暂定接受

hulei: 先接受，心尖部再有一层就完美了，注意和之前类似的情况对比一下



35. patient105 · ED · 暂定接受

hulei: 也是勉强接受



36. patient105 · ES · 暂定接受

hulei: 基底部有点移位，先勉强接受吧



37. patient107 · ES · 暂定接受

hulei: 基底部第一层有移位，但是整体可以勉强接受



38. patient114 · ES · 暂定接受

hulei: 整体效果勉强可以接受



39. patient122 · ED · 暂定接受

hulei: 只能说勉强接受了



40. patient128 · ES · 暂定接受

hulei: 先接受吧，心尖部就少了一点点



41. patient132 · ES · 暂定接受

hulei: 心尖部这个怎么说呢，先勉强接受吧



必须讨论 42. patient136 · ES · 暂定接受

hulei: 勉强可以接受吧，这种情况问一下许可师兄



43. patient137 · ED · 暂定接受

hulei: 心尖部就差一点点，先勉强接受，再思考一下



必须讨论 44. patient147 · ES · 暂定拒绝

hulei: 薄层，就一层移位明显，先拒绝，后面讨论一下



45. patient148 · ED · 暂定接受

hulei: 勉强可以接受吧



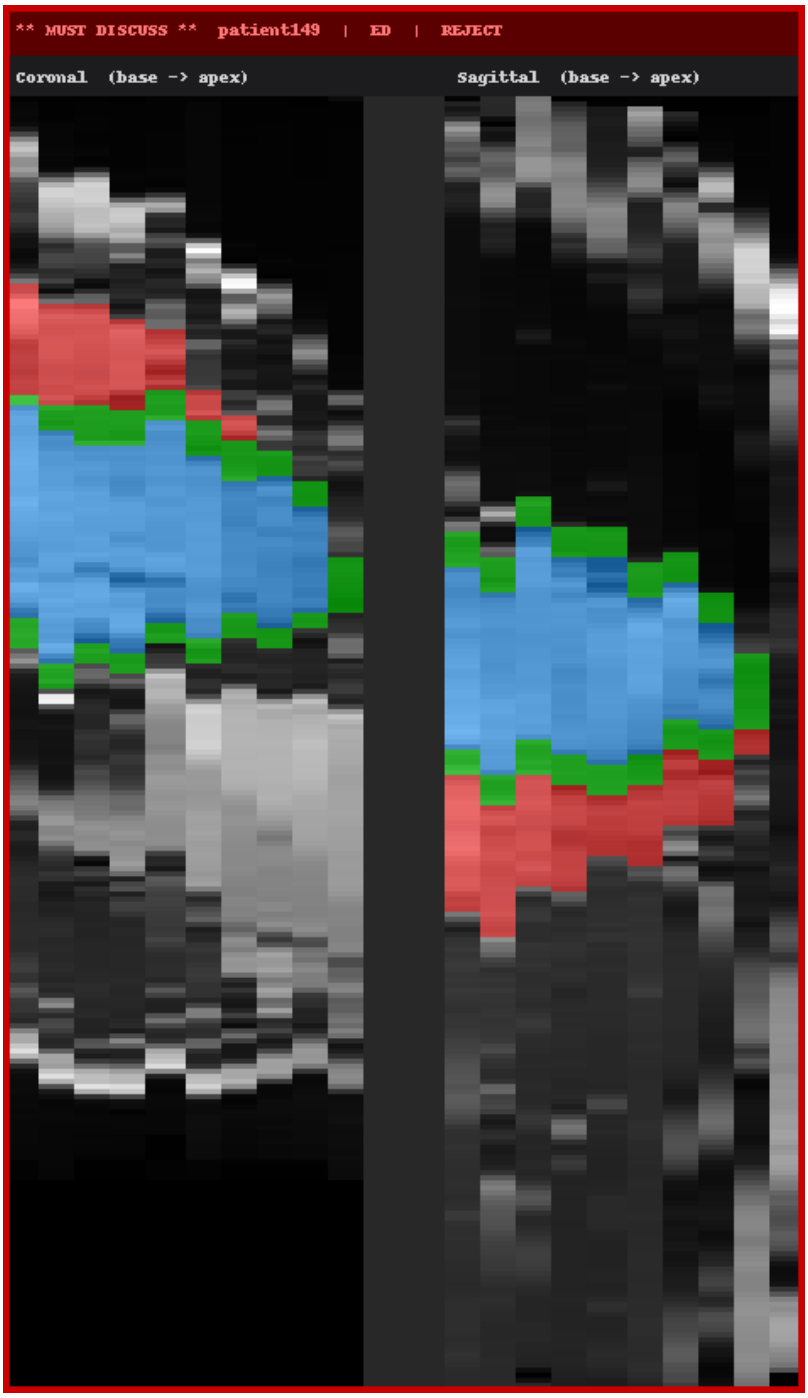
46. patient148 · ES · 暂定接受

hulei: 也是勉强接受



必须讨论 47. patient149 · ED · 暂定拒绝

hulei: 整体效果不太想接受，再讨论考虑一下



48. patient150 · ED · 暂定接受

hulei: 基底部第一层移位有点明显，但勉强可以接受吧

