



EXAME:	Eletrorretinografia	SUSPEITA CLÍNICA:	Pré-operatório de catarata	PACIENTE:	CHARLOTTE
DATA:	25/07/2024			ESPÉCIE:	CANIINO
REQUISITANTE:	Elaine Santos	TEL: (21)3492-8292	E-MAIL: elainesantos.ofthalmovet@gmail.com	RAÇA:	CAVALIER
CLÍNICA:	Elaine Santos Oftalmologia Veterinária	TEL: (21)3492-8292	E-MAIL: elainesantos.ofthalmovet@gmail.com	SEXO:	FÊMEA
PROPRIETÁRIO:	Camilla Ribeiro	TEL: (21)97284-5870	E-MAIL: Camillateixeiraribeiro20@gmail.com	IDADE:	3A 5M
ENDEREÇO:					

LAUDO DE ELETRORRETINOGRRAFIA

Exame realizado com aparelho BPM300

RESPOSTA ESCOTÓPICA MÁXIMA COMBINADA: Avaliação da resposta combinada dos cones e bastonetes, relação 2/1 após 15 minutos de adaptação ao escuro, com midríase máxima.

145,83µV Olho Direito

117,22µV Olho Esquerdo

Animal apresentando boa amplitude de onda em ambos os olhos, indicando bom funcionamento de retina.

Os resultados devem ser correlacionados aos achados clínicos e laboratoriais para completa avaliação do paciente.





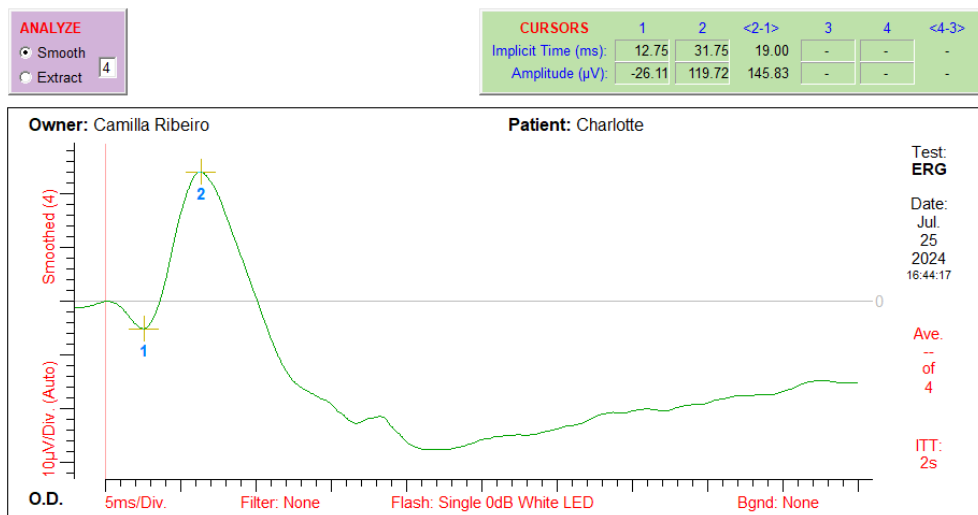

ANALYZE

- ☒ Smooth
☐ Extract

4

CURSORS

	1	2	<2-1>	3	4	<4-3>
Implicit Time (ms):	11.00	37.75	26.75	-	-	-
Amplitude (µV):	-9.86	107.36	117.22	-	-	-

Owner: Camilla Ribeiro

Patient: Charlotte



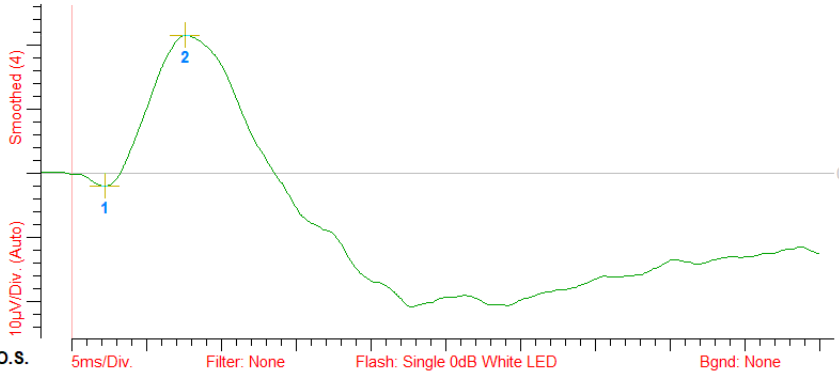

Test:

ERG

Date:

Jul.

25

2024

16:41:47

Ave.

--

of

4

ITT:

2s

Niterói, 29 de julho de 2024

Dra. Elaine Thaís O. dos Santos
Oftalmologia Veterinária
CRMV-RJ 9278