

Requisição : **320.730**
Realizado : **25/06/24**
Coletado : 25/06/24

Paciente : **Charlotte**
Espécie : Canino
Raça : Cavalier King Charles
Sexo : Fêmea
Idade : 3A e 3M

Cliente : Al Pet
Endereço : Rua São Pedro, 54 SALA 808
Centro - Niterói - Cep : 24020058
Requisitante : Dr(a). Andre Nunes de Souza
Proprietário : Camila Teixeira Ribeiro

Tórax

Método : Tecnologia Digital

Regiões

Tórax Canino

- **Estruturas ósseas:** dentro da normalidade;
- **Diafragma:** com seu limite definido, tendo sua cúpula e cruras mantidas;
- **Espaço pleural:** livre, sem alterações radiográficas;
- **Mediastino:** dentro da normalidade;
- **Traquéia:** sem alterações em seu lúmen ou trajeto;
- **Esôfago:** sem alterações em seu lúmen ou trajeto;
- **Silhueta cardíaca :** dentro da normalidade;
- **Aorta:** sem alterações;
- **Veia Cava Caudal:** sem alteração;
- **Padrão vascular:** sem alteração;
- **Padrão pulmonar:** moderado aumento da radiodensidade bronquial em todos os campos, com infiltrado peribronquial e formação de broncograma aéreo (aspecto de "donnuts/ring" e de "trilho de trem");

HIPÓTESE DIAGNÓSTICA: Broncopatia

- Sendo este exame um método complementar de investigação diagnóstica, deverá sempre ser correlacionado pelo seu médico assistente com outros achados clínicos e laboratoriais para uma correta orientação.
- Obs.: as imagens impressas nos laudos da Radiologia Digital são documentais e não diagnósticas. A interpretação radiográfica é feita em monitor diagnóstico de ALTA DEFINIÇÃO (monocromático e de 3 Megapixels) que estão em conformidade com o padrão **DICOM-Part 14** (Certificação Internacional) e a RDC 330 (2019).

Responsável Técnico Pelo Setor : Frederico Weber CRMV : 4679
Responsável Técnico : Frederico Weber CRMV 4679

Assinatura Eletrônica :

MV, MSC FREDERICO WEBER
CRMV 4679

Charlotte
320.730
Canine_Thorax_Abdomen:THORAX V-D

Centro de Diagnóstico Veterinário
25/6/2024
15:39:18



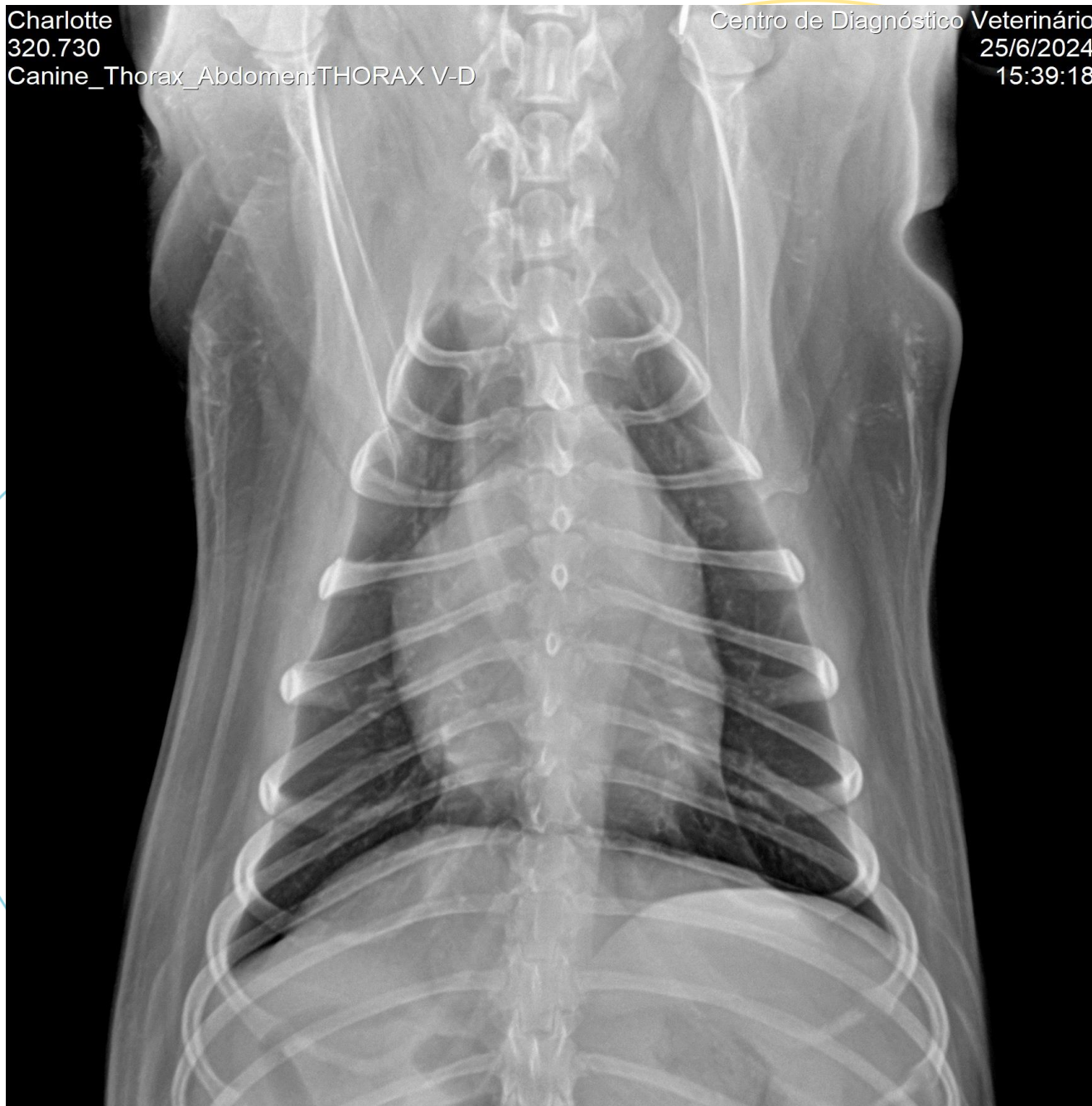

Charlotte
320.730
ABDOMEN: THORAX LAT

Centro de Diagnóstico Veterinário
25/6/2024
15:38:23



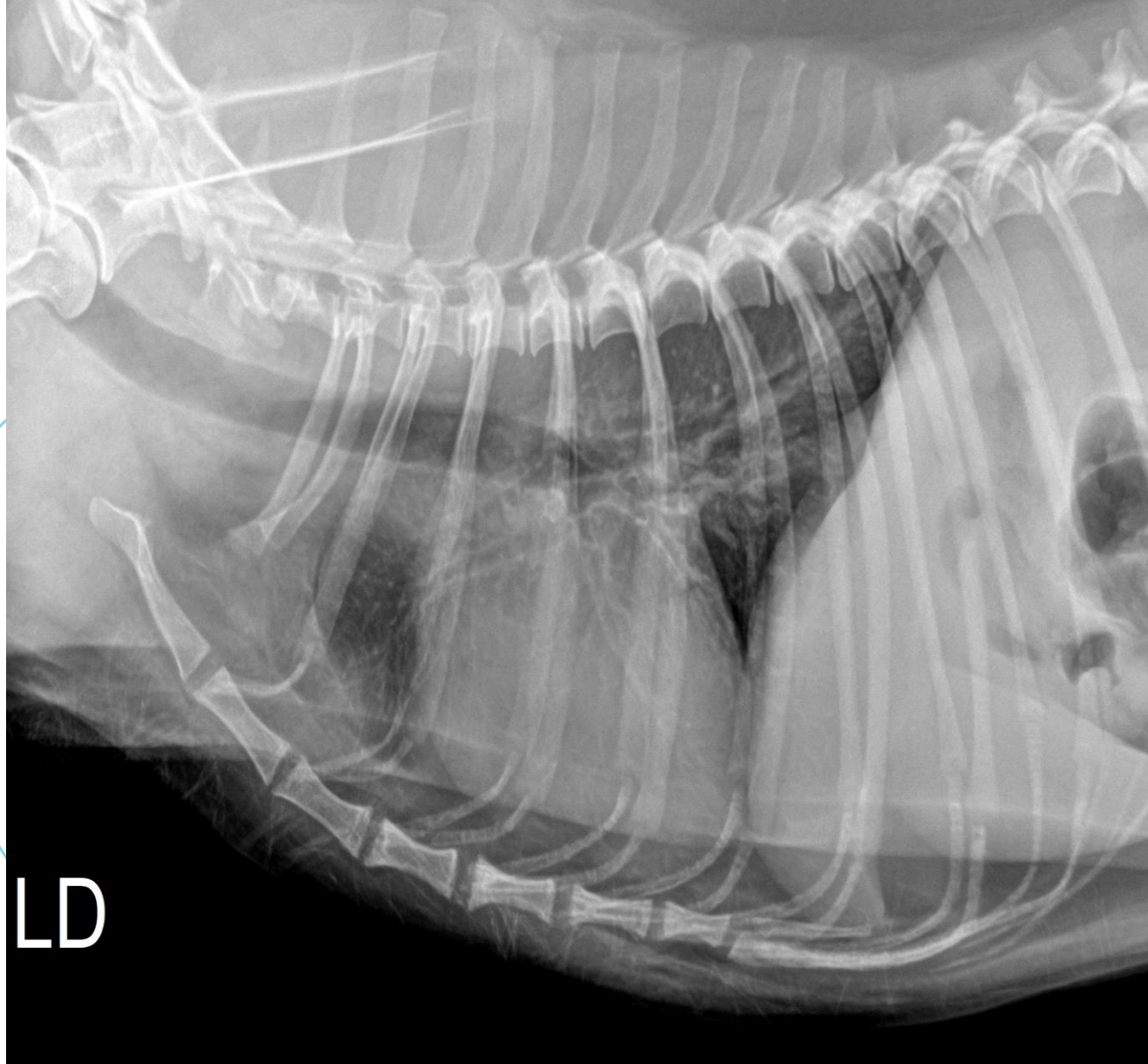

Charlotte
320.730
ABDOMEN:THORAX LAT

Centro de Diagnóstico Veterinário
25/6/2024
15:38:36



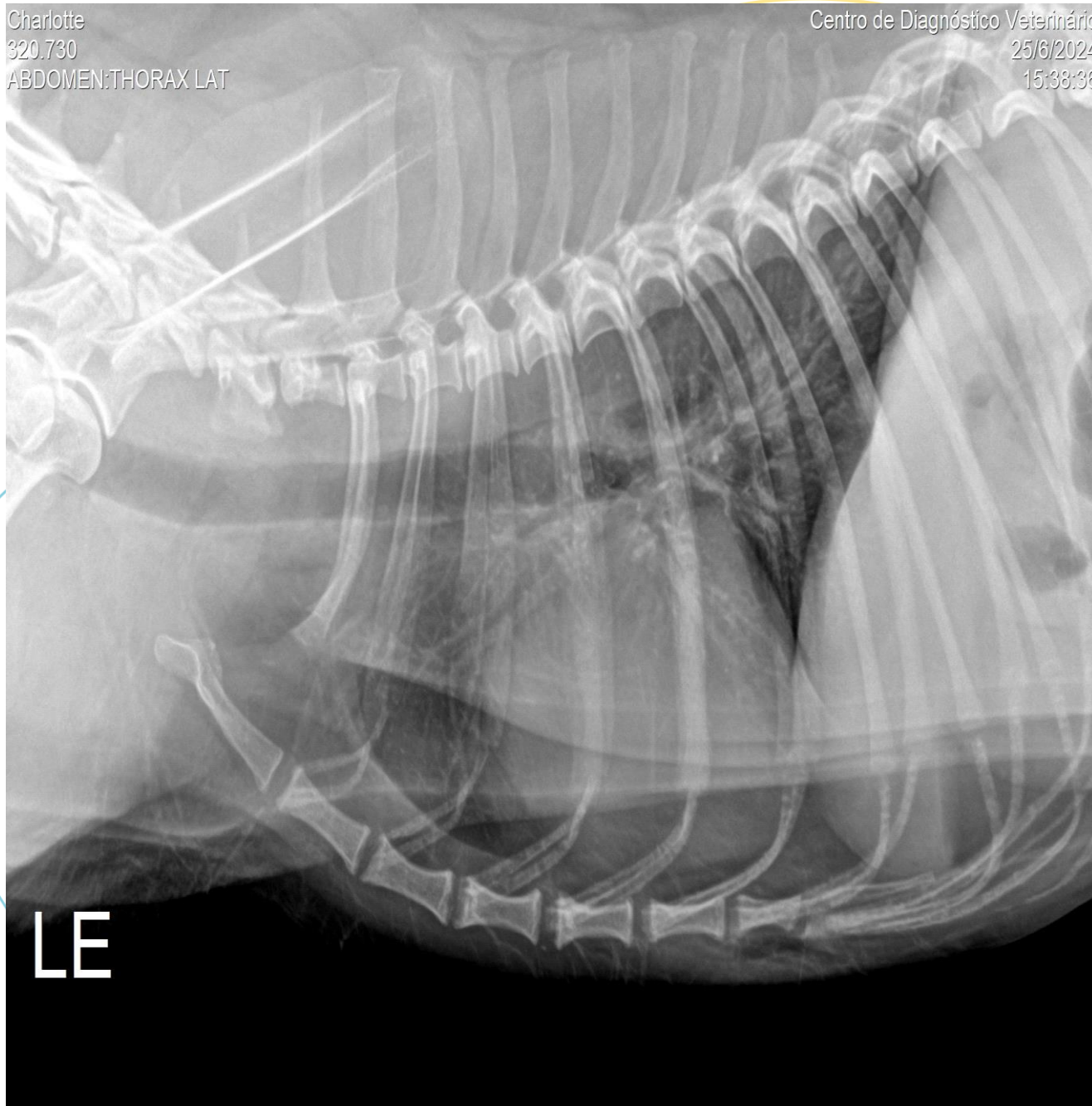

LE