



100% ■■■■■ - ■■■■ ■■■■■■ ■■■■■ - ■■■■■ ■■■■■■ ■■■■ - ■■■■ ■■■■ ■■■■

██████ ████████ ████████ - ████████ 1 ███ 24

██████████ ████████████████████ ███ - ██ █████ ████████████████████

██████████ ██████████ : ██████████ ██████████ - ████████████████████

00000000-00000000 - 00000 00000000 000000000000

[illegible]

التصوير الشعاعي للصدر - الوضعية الخلفية-الأمامية (PA)

دليل تعليمي - كيفية وضع المريض بشكل صحيح للحصول على صورة صدرية خلفية-أمامية مثالية

١. وضعية المريض



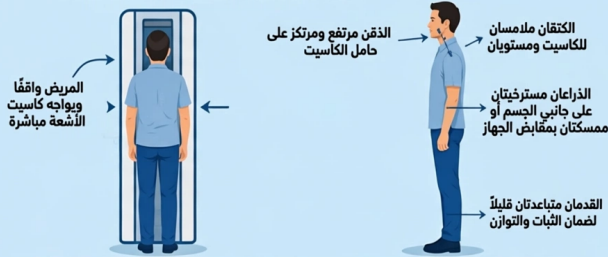

الهدف من هذه الوضعية: ✔

- إبعاد عظام الكتف عن مجال الرتتين للحصول على صورة رؤية واضحة
- إظهار الرتتين والقلب بشكل متماثل ودقيق

٢. إعدادات جهاز الأشعة



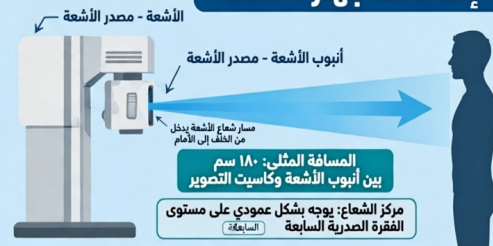

تعليمات أساسية للمريض :

- أخذ شهيق عميق ثم حبس النفس قبل التقاط الصورة
- البقاء ساكنًا تمامًا دون حركة أثناء التصوير لمدة ٥-١٠ ثوانٍ
- إزالة جميع الأجسام المعدنية مثل القلادة والساعة والأزرار المعدنية

٣. معايير الصورة الصحيحة للوضعية الخلفية-الأمامية



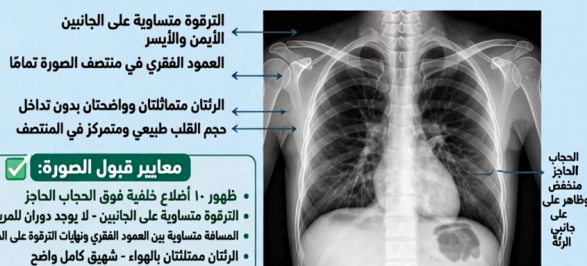

٤. ⚠ الأخطاء الشائعة وكيفية تجنبها

- ❗ **الخطأ: دوران جسم المريض → النتيجة:** الترقوة غير متساوية
الحل: تأكد من أن كتفي المريض متلاصقان مع الكاسيت وبنفس وبنفس المستوى
 - ❗ **الخطأ: المريض لم يجلس نفسه بعد الشهييق → النتيجة:**
الحل: أعط المريض مديابية أعط المريض تعليمًا واضحًا: شهيق عميق ثم أحيس النفس ولا تنفّس
 - ❗ **النتيجة: تداخل عظام الكتف مع الرتئين**
الحل: ضع الذراعين على الجانبين أو اجعل المريض يمسك بمقابض الجهاز

ملاحظة طبية مهمة: الوضعية الخلفية-الأمامية (PA) هي الوضعية القياسية المعتمدة لتصوير الصدر، حيث تغطي صورة حقيقية للحجم الطبيعي للقلب وتقلل من تكبير ظل القلب مقارنة بالوضعية الامامية-الخلفية | دائماً تأكد من تعريف المريض وحمايته بواقى الرصاص على الغدة الدرقية والخصيتين عند الحاجة

2.1 - **REDAZIONE** **REDAZIONE** **REDAZIONE** - **REDAZIONE** - **REDAZIONE** **REDAZIONE**: **REDAZIONE** **REDAZIONE** - **REDAZIONE** **REDAZIONE** **REDAZIONE** **REDAZIONE** **REDAZIONE**.

■■■■ ■■■■■■■■ - ■■■■■■■■ ■■■■■■■■■■

■ 100% ■■■■

■ ■■■■■■ ■■■■■■■■■■ ■■■■■■

■ ■■■■■■■■ ■■■■

■ ■■■■ - ■■■■■ ■■■■

■ ■■■■■ ■■■■■■■■ ■■■■■■■■