FIGURES

肉眼所见: A左侧甲状腺: 灰红组织一块, 大小约2.3*1.3*0.6cm, 切开切面灰红质软。余组织切面均灰红质软。
B右侧甲状腺: 灰红组织一块, 大小约4.3*2.3*1.6cm, 切开切面可见直径约0.2-0.3cm灰红结节两枚, 结节切面灰红质软质清。余组织切面均灰红质软。

镜下所见:



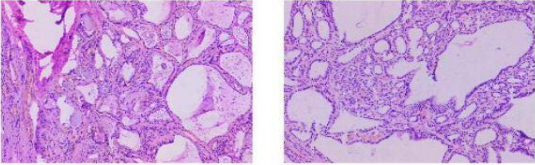

冰冻结果: 1. (左甲状腺) 甲状腺组织, 局灶见滤泡伴异物肉芽肿。
2. (右甲状腺) 结节性甲状腺肿。

肉眼所见: A右肾: 右肾切除标本一件, 大小12*8*5cm, 于肾中极可见一不规则肿物, 肿物大小4.5*2.5*2.5cm, 切面灰白灰红质软质欠清, 上带肾周脂肪囊大小18*10*8cm, 上带输尿管长6cm, 直径0.3cm。余肾组织切面灰红质软。

镜下所见:



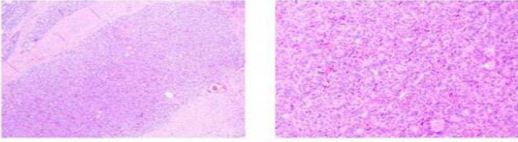

病理诊断: (右肾) 癌浸润或转移, 免疫组化结果提示甲状腺滤泡癌转移。输尿管断端、肾门脉管、肾周脂肪囊未见癌。
免疫组化结果: AE1/AE3 (CK) (+), Tg (+), TTF-1 (+), RCC (-), Ki-67 (15%+), CT(Calcitonin) (-), SYN (-), CD56 (56C04)* (+), CK19 (+), HBME-1 (MC) (-), Galectin-3 (-)。

Figure 1: (a) Postoperative pathology; (b) Immunohistochemistry

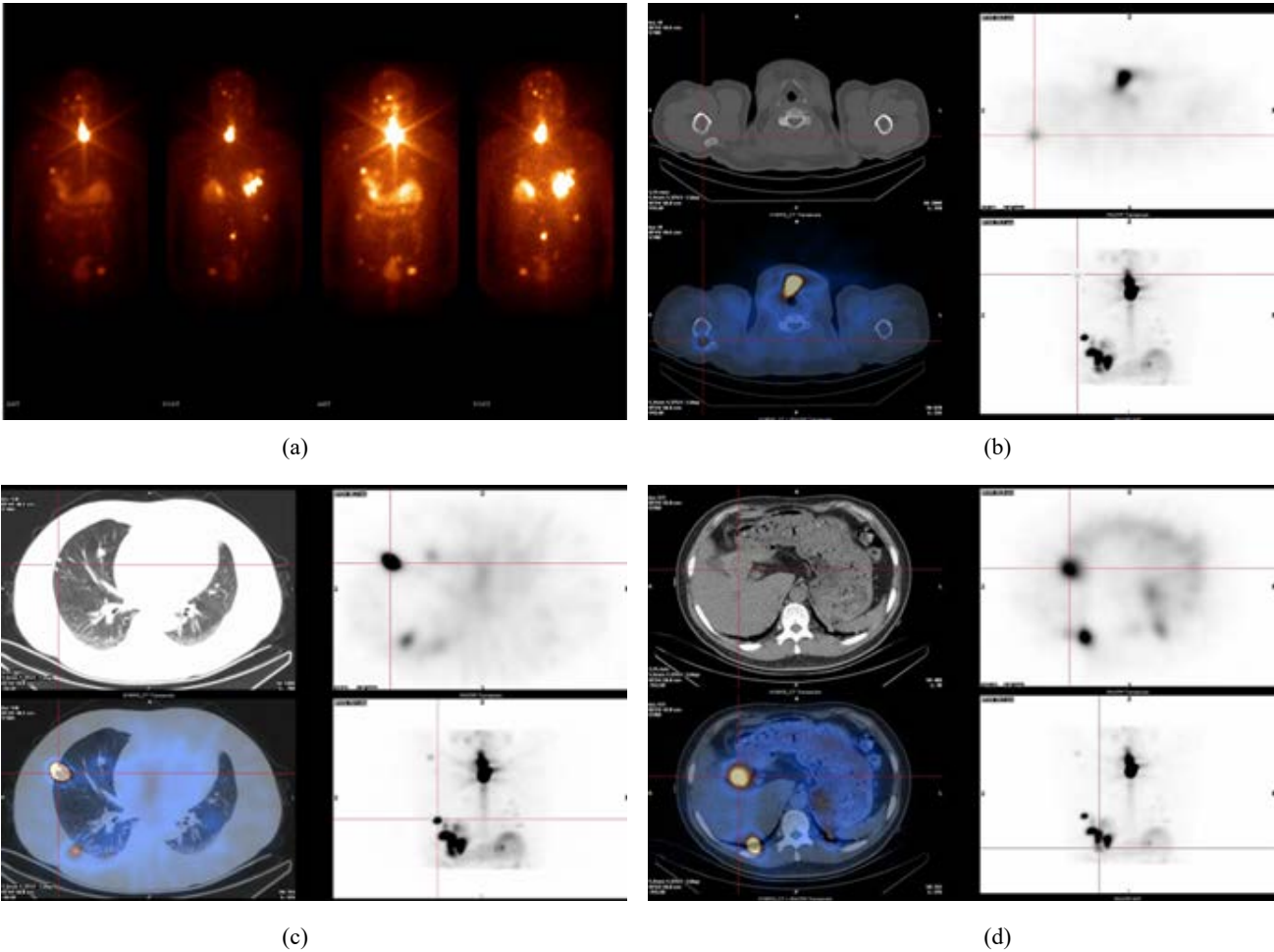

Figure 2: Administration of therapeutic dose ¹³¹I 48h imaging: multiple foci of abnormal iodine uptake in the right shoulder joint, both lungs and abdomen.