标本名称: 左背部肿物

临床诊断: ?



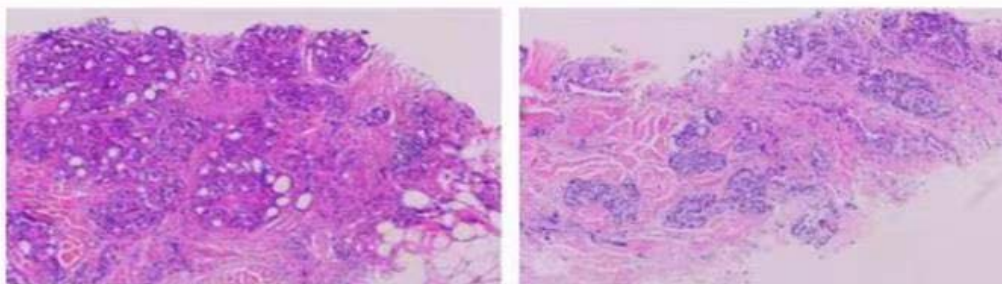

病理诊断: 第一次报告: (2022. 4. 14)

(左背部肿物穿刺活检) 胶原纤维间见散在分布的上皮样细胞巢, 正在行免疫组化协

诊。

第二次报告: (2022. 4. 15)

(左背部肿物穿刺活检) 癌浸润/转移, 结合免疫组化提示甲状腺滤泡癌转移, 请结合

临床。

免疫组化结果: AE1/AE3 (CK) (灶+), PAX-8 (+), TTF-1 (+), Tg (+), SYN
(-), CK19 (部分+), CD56 (+), HBME-1 (-), Galectin-3 (-), Ki-67 (5-10%
+)。

Figure 3: Pathological findings of the tumor on the left dorsal aspect.