

PHIẾU SIÊU ÂM

(Lần thứ: ...)

Họ tên bệnh nhân: **TRẦN ANH DUY** Tuổi: 9 Tuổi Giới tính: Nam

Địa chỉ: ., Phường Bến Cát, Thành phố Hồ Chí Minh

Số BHYT: HS4794019193784

Khoa chỉ định: Khoa Nhi - Nhiễm

Bác sĩ chỉ định: Hoàng Văn Bính

Chẩn đoán: A48-Bệnh nhiễm khuẩn khác, chưa được phân loại. J03.9-Viêm amydan cấp, không phân loại; L03.1-Viêm mô bào ở các phần khác của chi

Yêu cầu chẩn đoán: SIÊU ÂM PHẦN MỀM (da, tổ chức dưới da, cơ...) trắng đen

KẾT QUẢ SIÊU ÂM

HÌNH ẢNH SIÊU ÂM



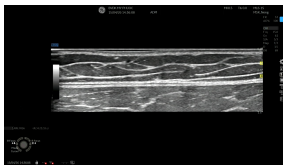

1. Mô tả tổn thương:

SIÊU ÂM PHẦN MỀM VÙNG CẰNG TAY PHẢI, ĐÙI TRÁI: KHÔNG THẤY BẤT THƯỜNG MÔ CƠ, MÔ DƯỚI DA, KHÔNG THẤY Ổ TỤ DỊCH KHU TRÚ. KHÔNG THẤY HẠCH LỚN.

2. Kết luận

SIÊU ÂM PHẦN MỀM VÙNG CẰNG TAY PHẢI, ĐÙI TRÁI HIỆN CHƯA THẤY BẤT THƯỜNG.

Lời dặn của bác sĩ chuyên khoa:

Quét QRCode để xem ảnh

14 : 41, Ngày 15 tháng 04 năm 2026



Bác sĩ siêu âm

Bác sĩ: Nguyễn Thị Hồng Vân

Thời gian ký: 15/04/2026 14:41:52