

THÔNG TIN Y KHOA / MEDICAL RECORD

HỌ VÀ TÊN CHỦ NUÔI/ OWNER's NAME: Mr. Vinh Hiền -----

ĐỊA CHỈ/ADDRESS: 265/63 Nguyễn Thái Sơn, GV

TÊN THÚ/ NAME: CHERRY -----LOÀI/SPECIES: Chó-----

GIỐNG/BREED: DOBERMANN -----GIỚI TÍNH/SEX: Cái (đã TS) -----

TUỔI/AGE: 8 năm -----

VETERINARIAN/BSTY: ThS. BSTY. Diệp Ngọc Trúc

Tình trạng/Health condition:

Tiền sử có khối u tuyến vú, gai CS, Loạn sản xương hông
Thỉnh thoảng tiểu có máu.

Chẩn đoán CLS

Xét nghiệm FNA (vị trí âm đạo): Không phát hiện bất thường.
Siêu âm: chưa phát hiện bất thường

Chẩn đoán/Diagnosis:

Chưa rõ chẩn đoán

Điều trị/ Treatment:

Chưa rõ

Khuyến cáo/Recommendation: Theo dõi tiết niệu trong 1-2 tuần.



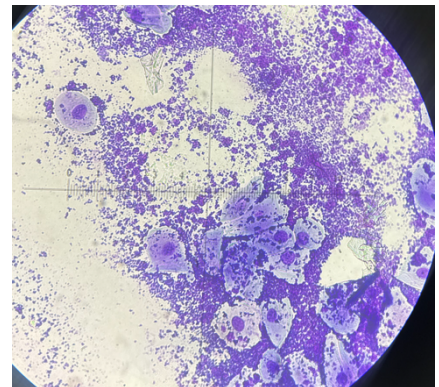

Ngày 21/06/2026

Bác sĩ điều trị/ Veterinarian

ThS. BSTY. Diệp Ngọc Trúc



PET IMAGING REPORT

KẾT QUẢ CHẨN ĐOÁN HÌNH ẢNH

INFORMATION

HỌ VÀ TÊN CHỦ NUÔI/ OWNER's NAME: Mr. Vinh Hiền -----

ĐỊA CHỈ/ADDRESS: 265/63 Nguyễn Thái Sơn, GV

TÊN THÚ/ NAME: CHERRY ----- LOÀI/SPECIES: Chó-----

GIỐNG/BREED: DOBERMANN ----- GIỚI TÍNH/SEX: Cái (đã TS) -----

TUỔI/AGE: 8 năm -----

VETERINARIAN/BSTY: ThS. BSTY. Diệp Ngọc Trúc

INTERPRETATION

PHƯƠNG PHÁP THỰC HIỆN/ PROCEDURE:

☐ X-QUANG/DR X-RAY

☒ SIÊU ÂM/ULTRASOUND

☐ CT SCAN

☐ NỘI SOI /ENDOSCOPY

VỊ TRÍ / LOCATION: VÙNG BỤNG

KẾT LUẬN: chưa phát hiện bất thường

Gan Liver	Chưa phát hiện bất thường	
Túi mật Gall bladder	Chưa phát hiện bất thường	
Lách Spleen	Chưa phát hiện bất thường	
Thận phải Right kidney	Nhu mô đồng đều, doppler rõ, bờ thận tròn đều	35.5x71.2 mm
Thận trái Left Kidney	Nhu mô đồng đều, doppler rõ, bờ thận tròn đều	69.9x33.4 mm
Bàng quang Bladder	Thành bàng quang dày, nước tiểu trong	7.56 mm
Khác Others		

