



PET ECHOCARDIOGRAM REPORT KẾT QUẢ SIÊU ÂM TIM

INFORMATION

HỌ VÀ TÊN CHỦ - OWNER NAME: Huỳnh Ngọc Huyền

TÊN THÚ - PET NAME: MOCHI

LOÀI - SPECIES: CHÓ

GIỐNG - BREED: POMERANIAN **NGÀY SINH - D.O.B:** 2025

GIỚI TÍNH - SEX: Đực

ĐIỂM CƠ THỂ - BCS: 5/9 **NHỊP TIM – HR:** 139 bpm

HUYẾT ÁP – BP: (163/62)

INTERPRETATION

General: A routine transthoracic echocardiogram was performed

Aorta root diameter:

Left Atrium:

Ao/LA 0.91

M-mode measurement:

Wall

IVSd : 5.51

IVSs : 4.87

LVPWs : 4.45

LVPWd : 4.24

Mass

Linear:

Chamber

LVIDd : 18

LVIDs : 15.03

Systolic Function

EF : 37.29%

FS : 16.47%

Pericardium: chưa phát hiện bất thường

Aorta: chưa phát hiện bất thường

Vena Cava: chưa phát hiện bất thường



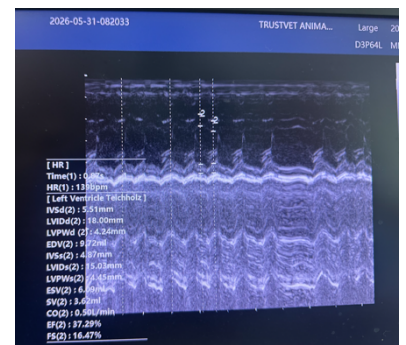

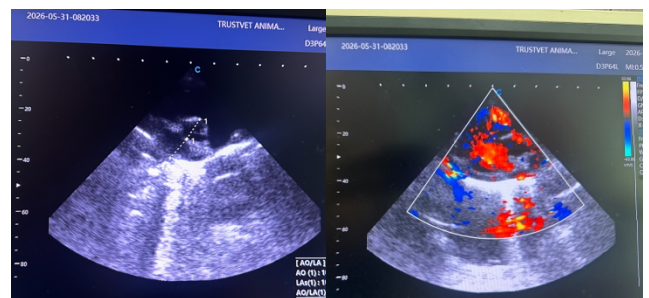

CONCLUSION

Chức năng tim giảm, chưa phát hiện bất thường trên cấu trúc tim

ThS. BSTY. Diệp Ngọc Trúc

Ngày 31/05/2026

