



TrustVet

PET ECHOCARDIOGRAM REPORT

KẾT QUẢ SIÊU ÂM TIM

INFORMATION

HỌ VÀ TÊN CHỦ - OWNER NAME: Ms. Nguyễn Thị Thu Phương

TÊN THÚ - PET NAME: PHÚ ĐỒ

LOÀI - SPECIES: Chó

GIỐNG - BREED: Toy Poodle NGÀY SINH - D.O.B: 2013

GIỚI TÍNH - SEX: Đực (đã TS)

ĐIỂM CƠ THỂ - BCS: 5/9 NHỊP TIM - HR: 112 bpm

HUYẾT ÁP - BP: 150/107

INTERPRETATION

General: A routine transthoracic echocardiogram was performed

Aorta root diameter:

Left Atrium:

Ao/LA 0.7

M-mode measurement:

Wall

IVSd : 5.58

IVSs : 5.00

LVPWs : 7.5

Chamber

LVIDd : 16.36

LVIDs : 8.66

Systolic Function

EF : 81.66%

FS : 47.06%

Pericardium: chưa phát hiện bất thường

Aorta: chưa phát hiện bất thường

Vena Cava: chưa phát hiện bất thường

Other findings: doppler hỗn hợp tại van ĐM phổi



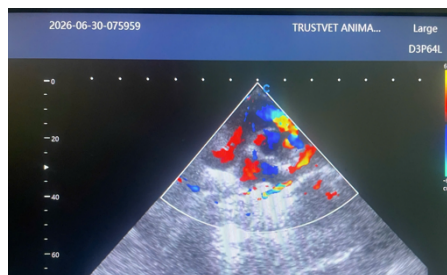

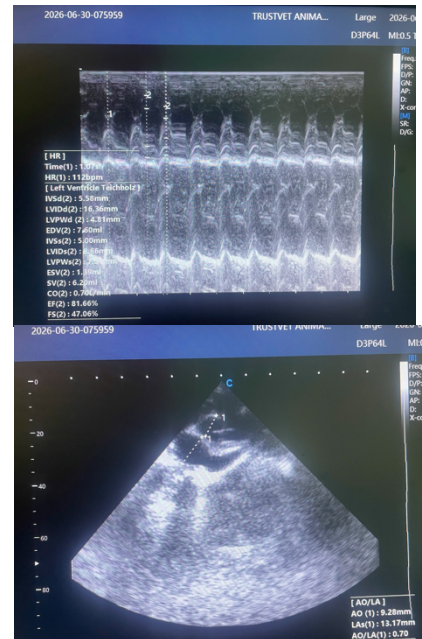

CONCLUSION

Chức năng tim tốt. Hở van động mạch phổi 2/4.

Chú ý vận động nhẹ nhàng

Ngày 30/06/2026

ThS. BSTY. Diệp Ngọc Trúc





TrustVet



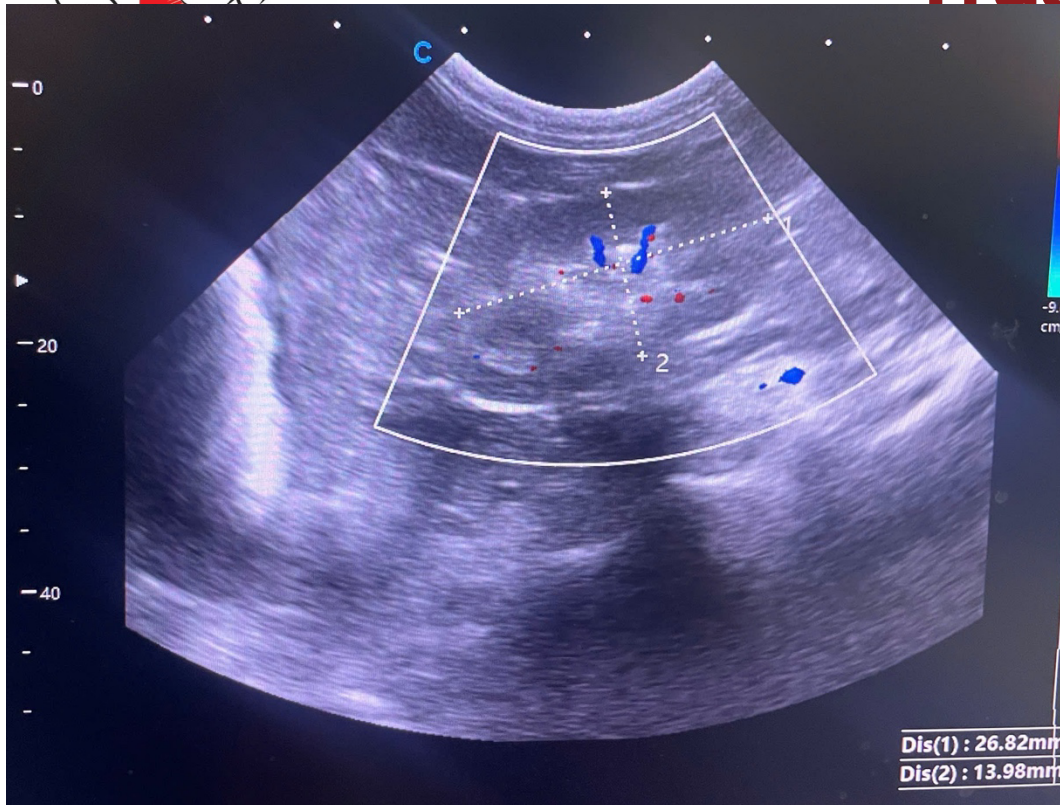

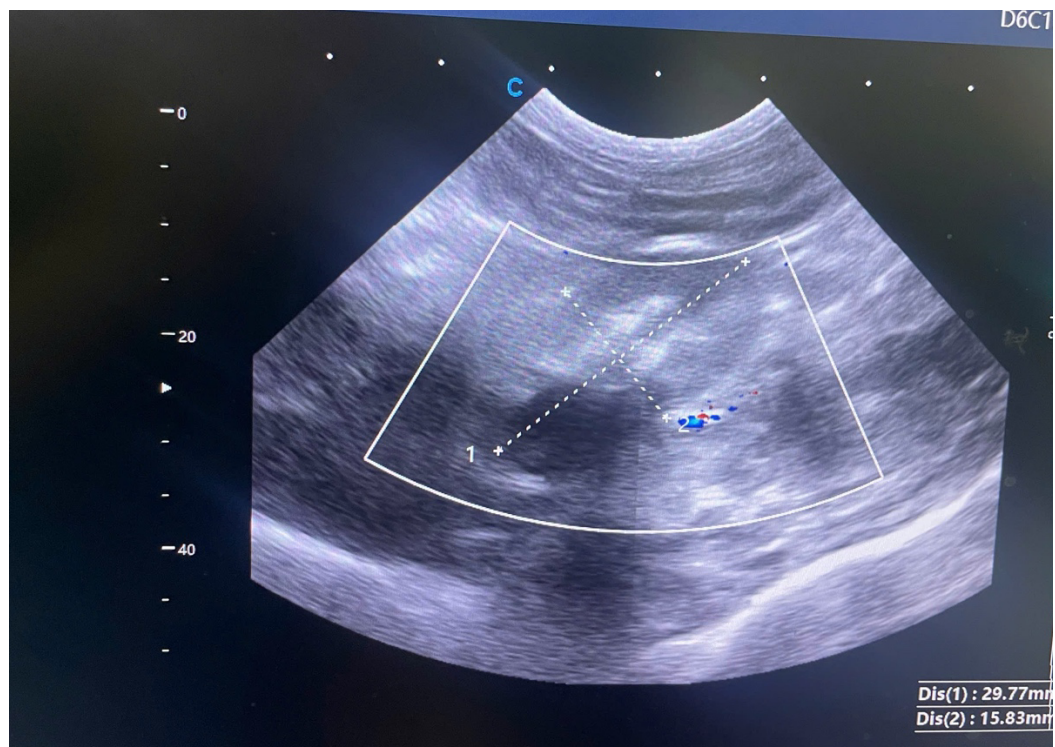

845 Nguyen Kiem Str., Ward 3, Go Vap Dist., HCMC

(084) 0949911186

www.trustvet.vn

