



PET ECHOCARDIOGRAM REPORT KẾT QUẢ SIÊU ÂM TIM

INFORMATION

HỌ VÀ TÊN CHỦ - OWNER NAME: Lê Hoàng Anh

TÊN THÚ - PET NAME: VÀNG

LOÀI - SPECIES: CHÓ

GIỐNG - BREED: POODLE NGÀY SINH - D.O.B: 2019

GIỚI TÍNH - SEX: Đực (đã TS)

ĐIỂM CƠ THỂ - BCS: 6/9 NHỊP TIM - HR: 125 bpm

HUYẾT ÁP - BP: (187/106)

INTERPRETATION

General: A routine transthoracic echocardiogram was performed

Aorta root diameter:

Left Atrium:

Ao/LA 0.81

M-mode measurement:

Wall

IVSd : 7.62

IVSs : 8.49

LVPWs : 9.7

LVPWd : 8.8

Mass

Linear:

Chamber

LVIDd : 24.08

LVIDs : 14.9

Systolic Function

EF : 70.73%

FS : 38.13%

Pericardium: chưa phát hiện bất thường

Aorta: chưa phát hiện bất thường

Vena Cava: chưa phát hiện bất thường

Mitral Valve: doppler hỗn hợp



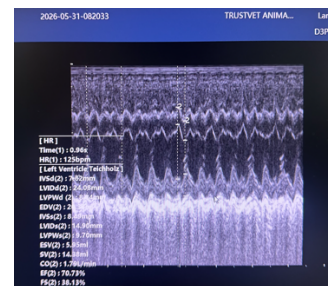

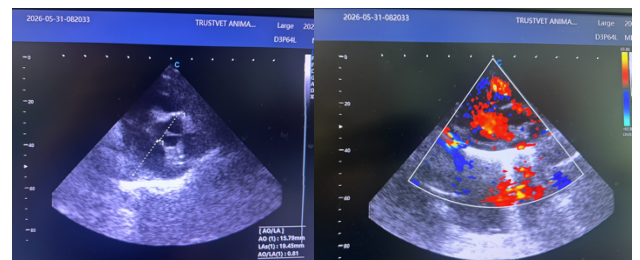

CONCLUSION

Chức năng tim bình thường, hở van hai lá 1/4

ThS. BSTY. Diệp Ngọc Trúc

Ngày 31/05/2026

