



PET ECHOCARDIOGRAM REPORT KẾT QUẢ SIÊU ÂM TIM

INFORMATION

HỌ VÀ TÊN CHỦ - OWNER NAME: Lê Thị Ngọc Quyên

TÊN THÚ - PET NAME: BENTO

LOÀI - SPECIES: Chó

GIỐNG - BREED: Pomeranian NGÀY SINH - D.O.B: 2016

GIỚI TÍNH - SEX: Đực

ĐIỂM CƠ THỂ - BCS: 7/9 NHỊP TIM - HR: 78 bpm

HUYẾT ÁP - BP: (133/85)

INTERPRETATION

General: A routine transthoracic echocardiogram was performed

Aorta root diameter:

Left Atrium:

Ao/LA 0.72

M-mode measurement:

Wall	Chamber	Systolic Function
IVSd : 5.29 (5.78)	LVIDd : 16.94 (18.25)	EF : 66.2 (83.50%)
IVSs : 5.08 (7.39)	LVIDs : (11.22 (9.2)	FS : 33.75 (49.37%)
LVPWs : 8.47 (6.0)		
LVPWd : 4.87 (6.7)		
Mass		
Linear:		

Pericardium: chưa phát hiện bất thường

Aorta: doppler hỗn hợp ít

Vena Cava: chưa phát hiện bất thường

Other findings: chưa phát hiện bất thường



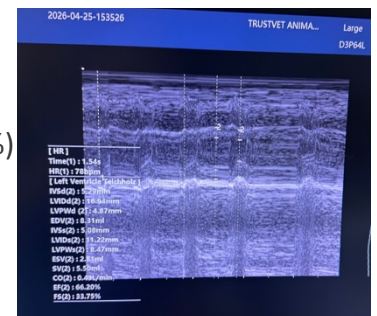

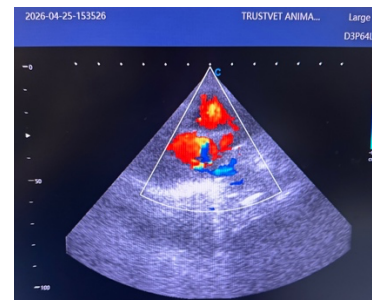

CONCLUSION

Chức năng tim bình thường

Khuyến cáo dùng thức ăn hỗ trợ tim

Ngày 25-04-2026

ThS. BSTY. Diệp Ngọc Trúc

