QUESTÃO 1

UFMA 2020 ACESSO DIRETO

Paciente de 60 anos com palpitações. Observe o ECG abaixo:



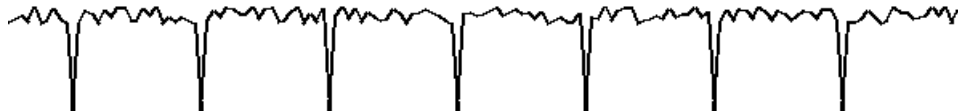

Qual o diagnóstico?

- A) Fibrilação atrial
- B) Flutter atrial
- C) Taquicardia sinusal
- D) BAV total

QUESTÃO 2

UFMA 2020 ACESSO DIRETO

Qual a dose de adrenalina na PCR?

- A) 1 mg
- B) 3 mg
- C) 5 mg
- D) 0,1 mg



QUESTÃO 3

UFMA 2021 ACESSO DIRETO

Radiografia de tórax mostrada a seguir.



O achado é compatível com:

- A) Derrame pleural
- B) Pneumotórax
- C) Cardiomegalia
- D) Normal



GABARITO

1 - A

2 - A

3 - C