手根管

横手根靱帯と手根骨から成る管腔



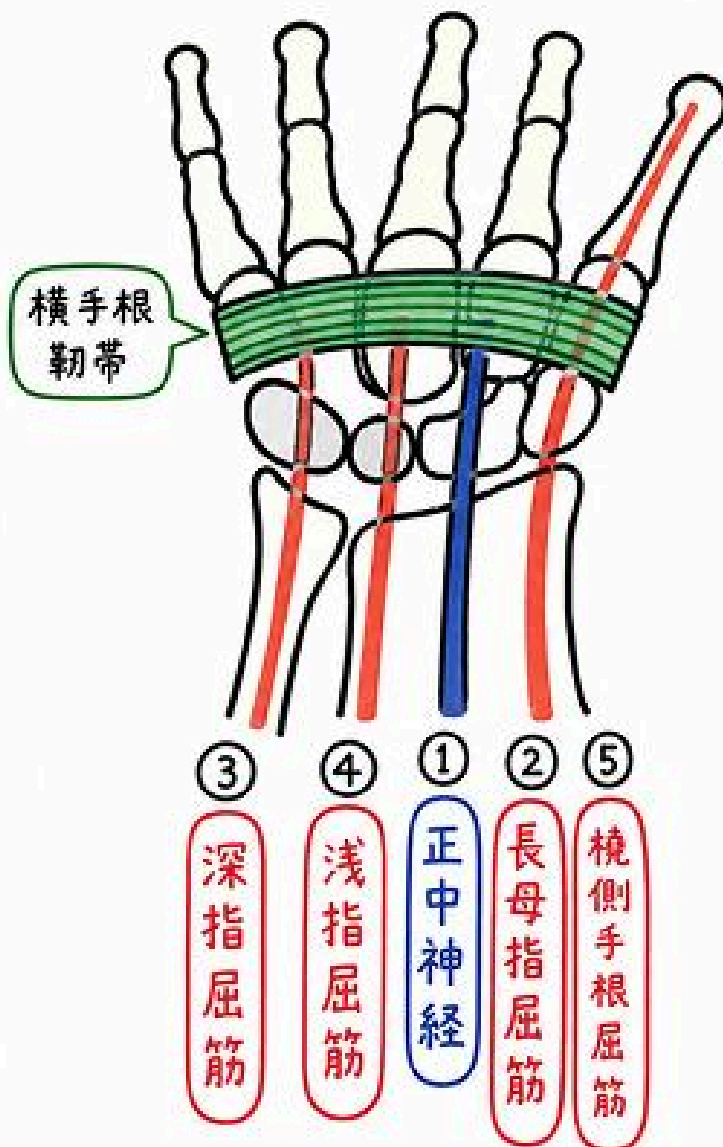

管腔を

- ① 正中神経
- ② 長母指屈筋
- ③ 深指屈筋
- ④ 浅指屈筋
- ⑤ 橈側手根屈筋

※文献による

(国試なら必ず含む)

が通る