解答

腹部深層の筋肉



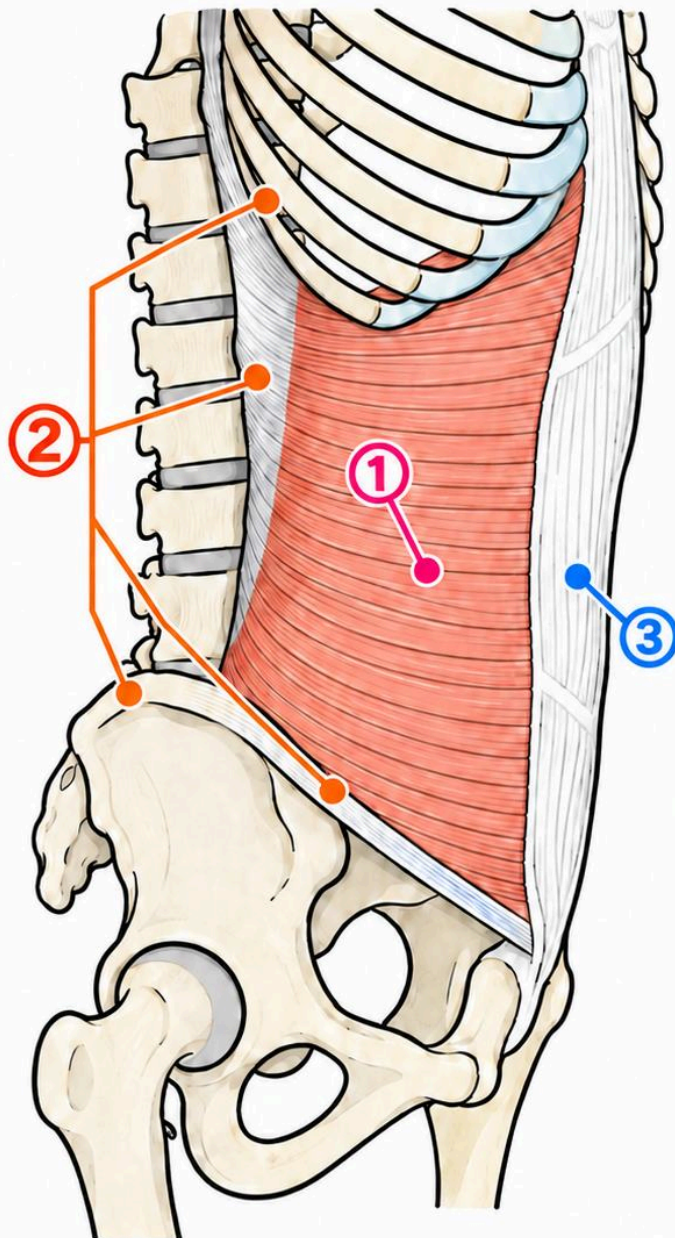

① 筋肉名

腹横筋

② 起始

第7～12肋軟骨内面
胸腰筋膜、腸骨稜
鼠径靱帯

③ 停止

腹直筋鞘

④ 作用

体幹の前屈・側屈
腹圧を高める

⑤ 支配神経

肋間神経 (T7～12)
腸骨下腹神経