解答

胸部の筋肉



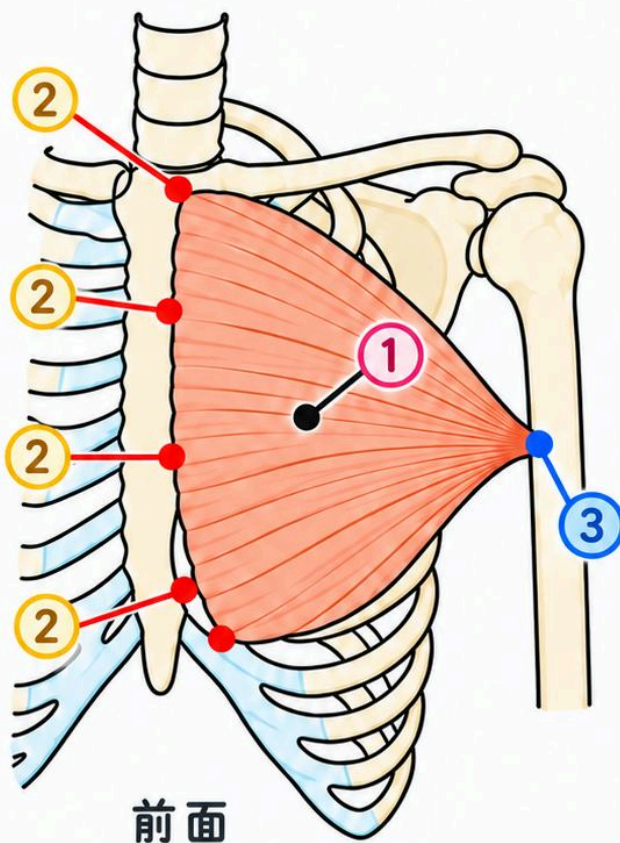

① 筋肉名

大胸筋

② 起始

鎖骨(内側1/2)
胸骨と肋軟骨
腹直筋鞘

③ 停止

上腕骨大結節稜

④ 作用

屈曲・内転・内旋

⑤ 支配神経

内側・外側胸筋神経
(C5~T1)