解答

手と前腕の筋肉



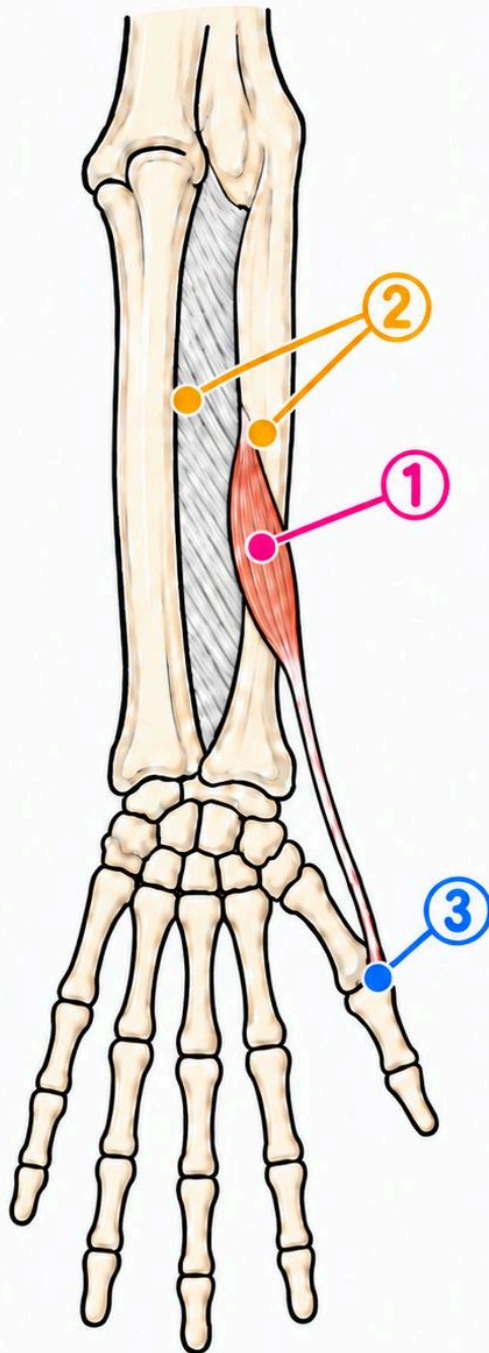

① 筋肉名

短母指伸筋

② 起始

橈骨下部後面
前腕骨間膜

③ 停止

母指基節骨底

④ 作用

母指のMP関節の伸展
手関節の外転（橈屈）

⑤ 支配神経

橈骨神経（C6～8）