解答

手と前腕の筋肉



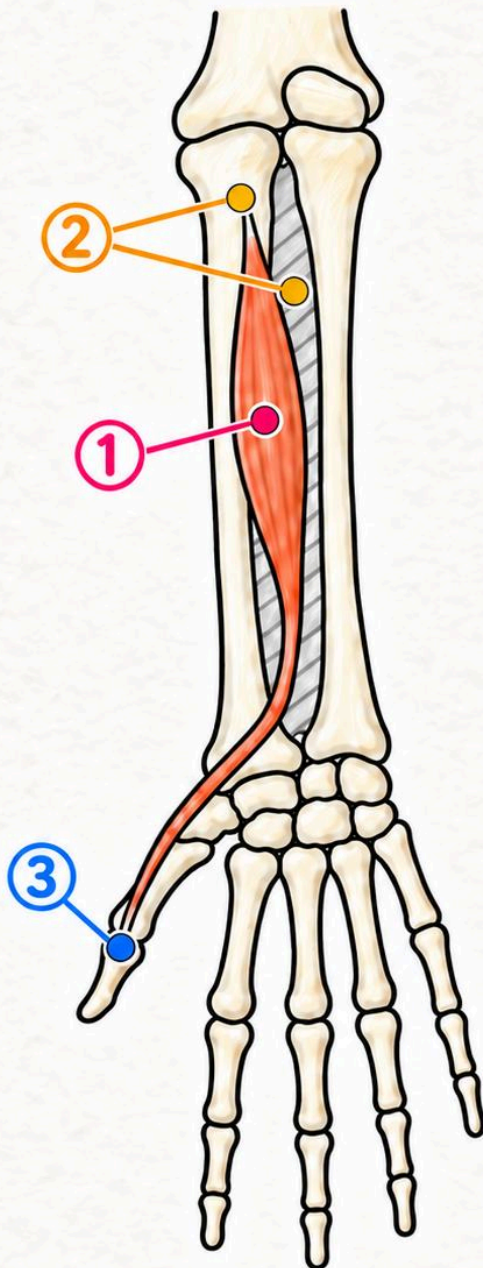

① 筋肉名

長母指屈筋

② 起始

橈骨前面
前腕骨間膜

③ 停止

母指末節骨底

④ 作用

母指IP関節を屈曲
母指MP関節を屈曲
手関節の外転（橈屈）補助

⑤ 支配神経

正中神経 (C7～T1)