## 解答

# 手と前腕の筋肉



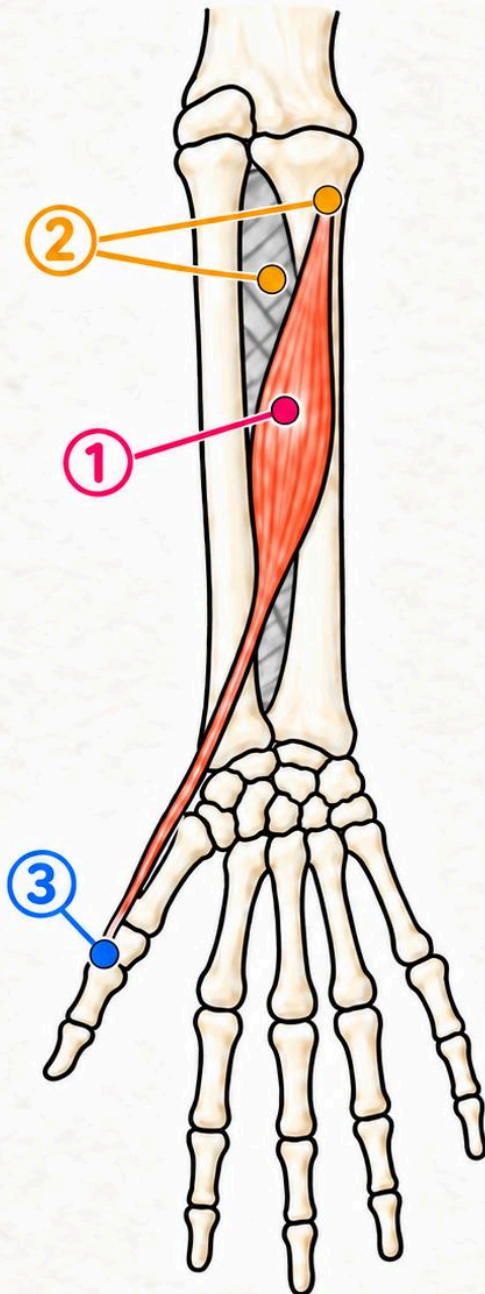

### ① 筋肉名

長母指伸筋

### ② 起始

尺骨後面  
前腕骨間膜

### ③ 停止

母指末節骨底

### ④ 作用

母指IP関節の伸展  
手関節の外転(橈屈)

### ⑤ 支配神経

橈骨神経(C6~8)