## 解答

### 手根管の構成と通過物



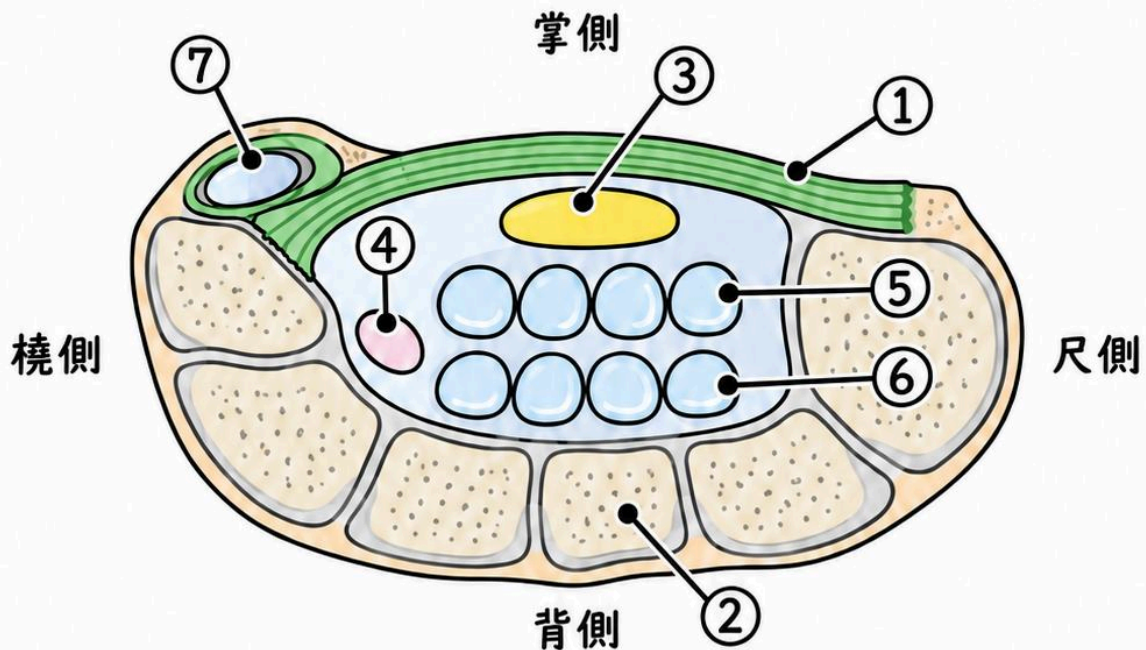

- |   |                            |
|---|----------------------------|
| ① | 屈筋支帯（横手根靱帯）                |
| ② | 手根骨                        |
| ③ | 正中神経                       |
| ④ | 長母指屈筋腱                     |
| ⑤ | 浅指屈筋腱（4本）                  |
| ⑥ | 深指屈筋腱（4本）                  |
| ⑦ | 橈側手根屈筋腱<br>手根管外（屈筋支帯内の別区画） |