

骨資料集

利用ありがとうございます！

この資料集は、アプリのイラスト問題で使用している画像をPDF化したものです。

  クイズ・解答あわせて48枚収録

(※24問 × クイズ・解答 = 48枚)

おすすめの使い方

-   国家試験対策の復習
-   自分だけのノート作り
-   書き込みながら復習・暗記
-   スマホ・タブレットでいつでも復習
-   印刷して学習
-

使い方は自由です。

ご自身の学習スタイルに合わせてご活用ください。

目次

足関節
軸椎
骨
頭蓋縫合
大腿骨
足部
手部
上腕骨
膝蓋骨
骨盤
男女の骨盤
橈骨

橈骨・尺骨
肩甲骨（後面）
肩甲骨（前面）
頭蓋骨
脊柱
胸郭
脛骨
脛骨・腓骨
尺骨
手関節

※本資料の無断転載・再配布・販売はご遠慮ください。
個人学習の範囲でご利用ください。

クイズ



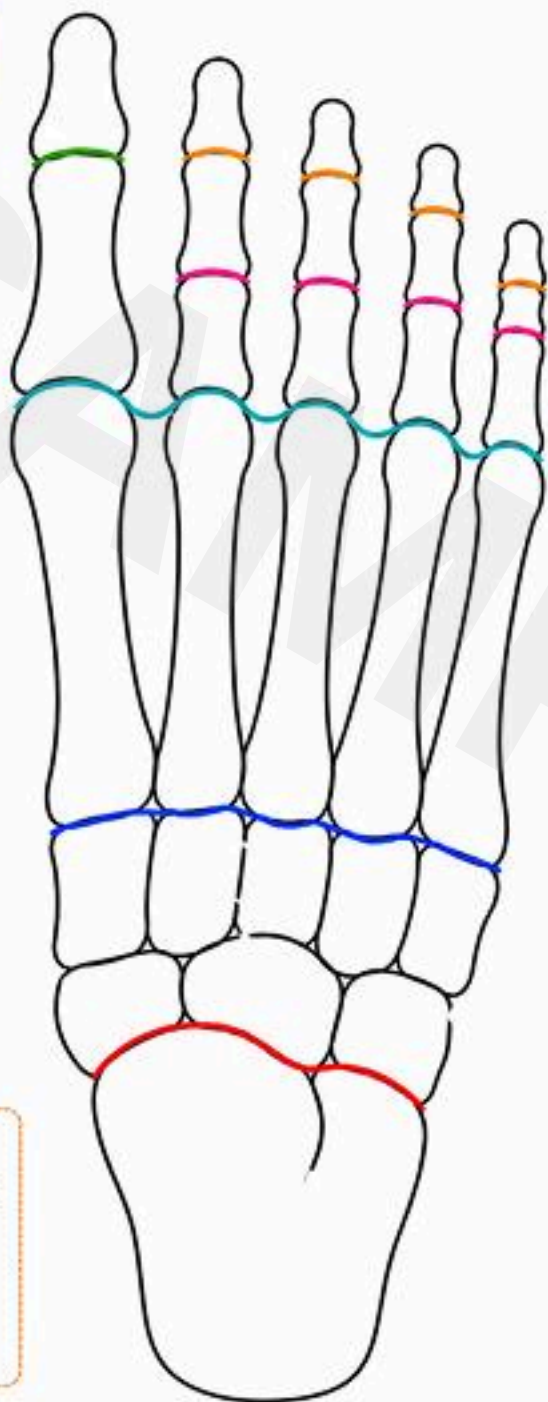

① —

② —

③ —

④ —

⑤ —

⑥ —

※ポイント

- ・ 上から順に考えよう！
- ・ 関節の位置をイメージしよう！
- ・ キーワードを思い出そう！

解答版

(足の関節の名称)



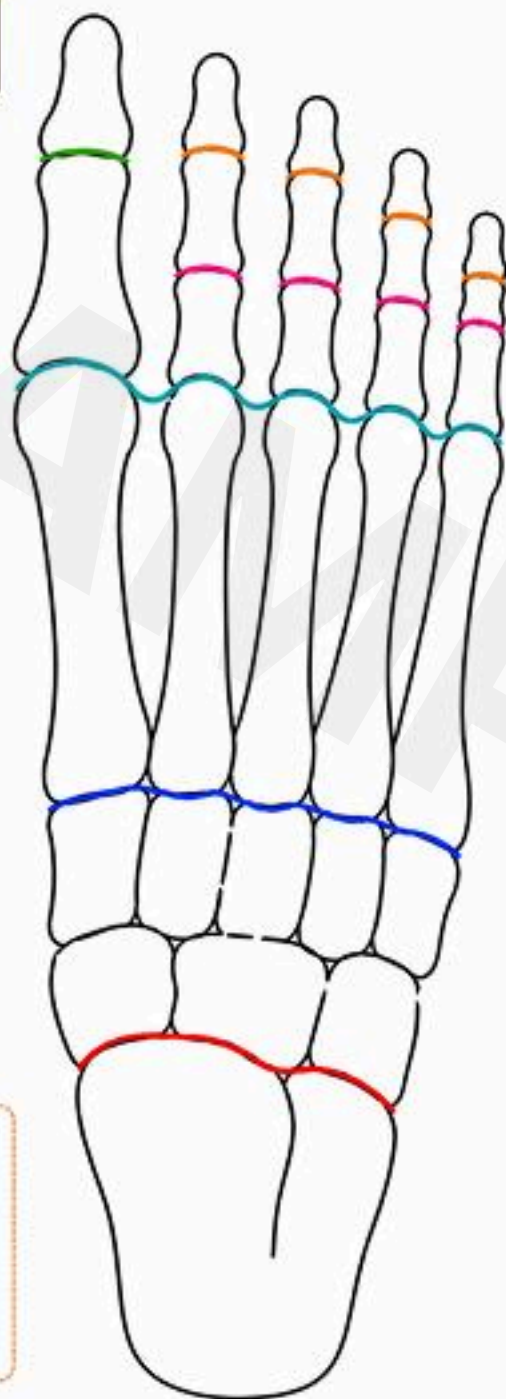

※ポイント

- ・ 上から順に考えよう！
- ・ 関節の位置をイメージしよう！
- ・ キーワードを思い出そう！

① — IP関節 (母趾の中節趾節関節)

母趾の第1趾骨と第2趾骨の間の関節。

② — DIP関節 (遠位趾節関節)

第2～5趾の末節骨と中節骨の間の関節。

③ — PIP関節 (近位趾節関節)

第2～5趾の中節骨と基節骨の間の関節。

④ — MP関節 (中足趾節関節)

各趾の基節骨と中足骨頭の間の関節。

⑤ — リスフラン関節 (足根中足関節)

中足骨基部と内側楔状骨・中間楔状骨・外側楔状骨・立方骨の間の関節。

⑥ — ショパール関節 (横足根関節)

距骨・踵骨と舟状骨・立方骨の間の関節。