解答

右前腕の後面
(背側)



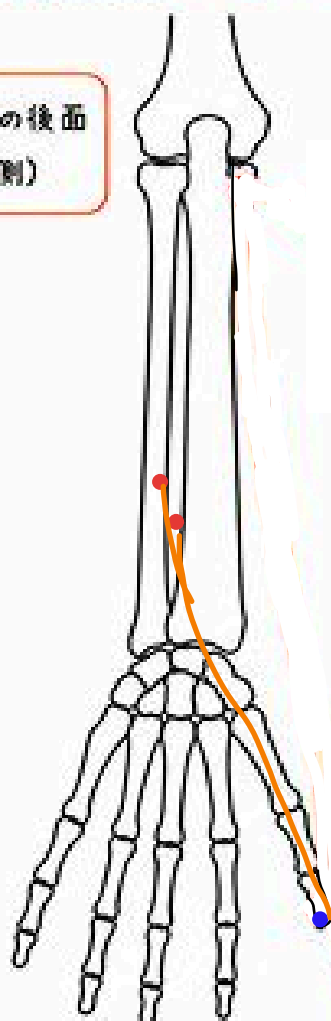

右手背側



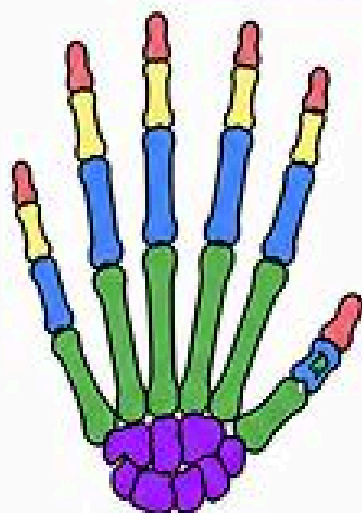

- 末節骨
- 中節骨
- 基節骨
- 中手骨
- 手根骨

※母指は2節のみ! 短くて太い!

① 筋肉名

長母指伸筋
(ちょうぼししんきん)

② 起始 (どこから始まる?)

- ・ 尺骨後面
- ・ 前腕骨間膜

③ 停止 (どこにつく?)

- ・ 母指末節骨底

④ 作用 (どんな働きをする?)

- ・ 母指のIP関節の伸展
- ・ 手関節の外転 (橈屈)

⑤ 支配神経 (どの神経が動かす?)

橈骨神経 (C6~8)