解答

右前腕の後面
(背側)



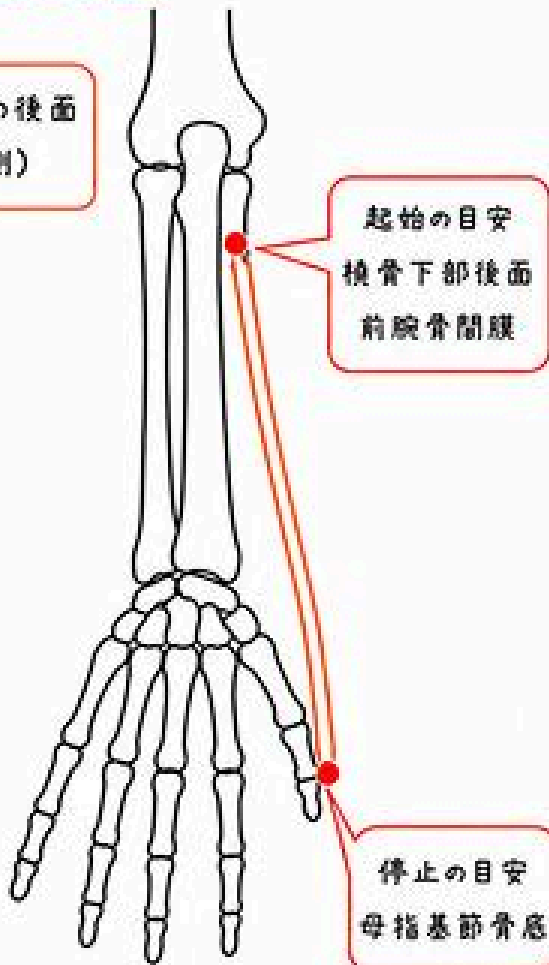

右手背側



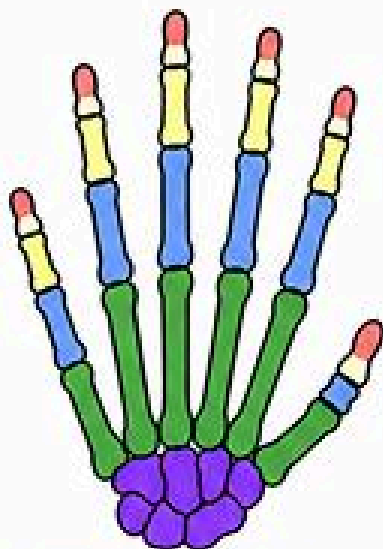

- 末節骨
- 中節骨
- 基節骨
- 中手骨
- 手根骨

※母指は2節のみ! 短くて太い!

1 筋肉名

短母指伸筋
(たんぼししんきん)

2 起始 (どこから始まる?)

- ・ 橈骨下部後面
- ・ 前腕骨間膜

3 停止 (どこにつく?)

- ・ 母指基節骨底

4 作用 (どんな働きをする?)

- ・ 母指のMP関節の伸展
- ・ 手関節の外転 (橈屈)

5 支配神経 (どの神経が動かす?)

橈骨神経 (C6~8)