解答

右前腕の後面
(背側)

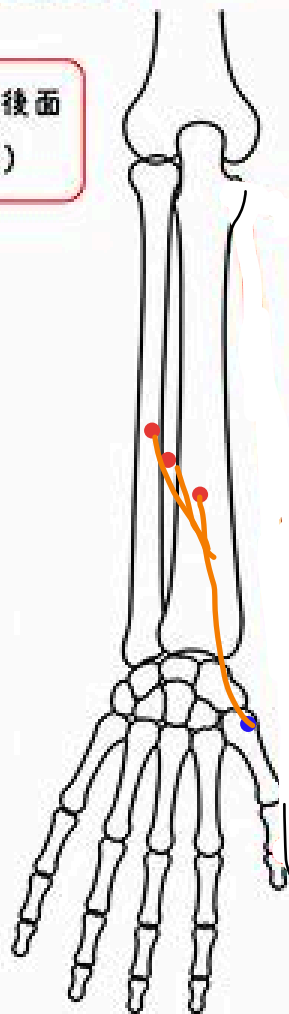

右前腕の後面

CHECK

前腕骨間膜

橈骨と尺骨の間を結ぶ
強靱な線維膜



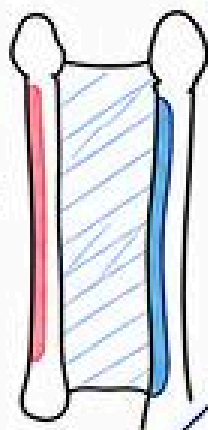

① 筋肉名

長母指外転筋

(ちょうぼしがいてんきん)

② 起始 (どこから始まる?)

- ・ 橈骨・尺骨後面
- ・ 前腕骨間膜

③ 停止 (どこにつく?)

- ・ 第1中手骨底

④ 作用 (どんな働きをする?)

- ・ 母指の外転
- ・ 手関節の外転(橈屈)

⑤ 支配神経 (どの神経が動かす?)

橈骨神経 (C6～8)