解答版

(足の関節の名称)



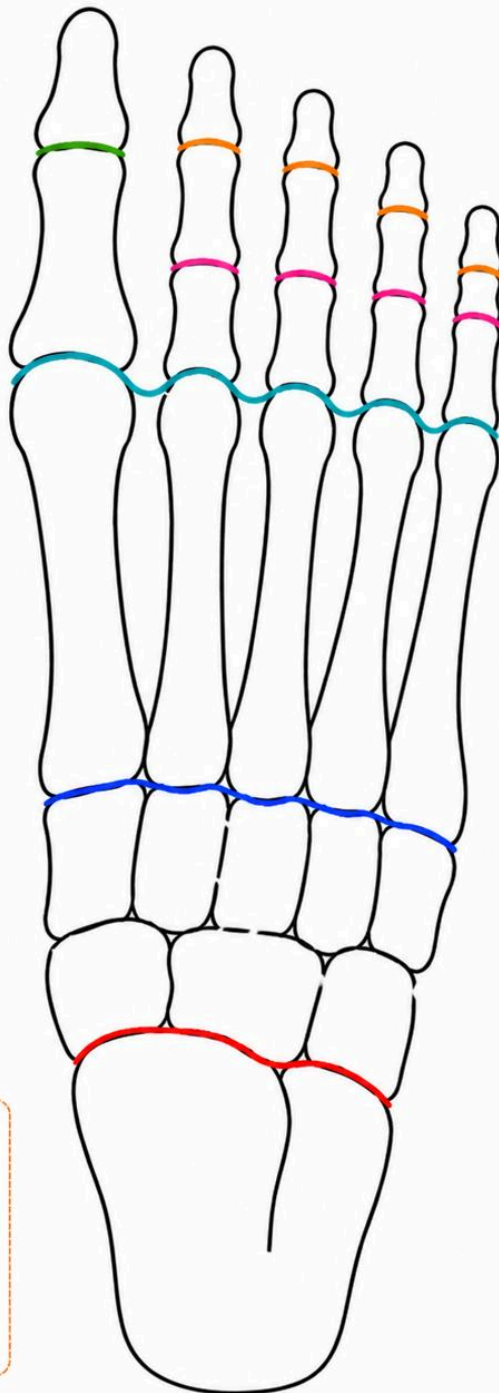

※ポイント

- ・ 上から順に考えよう！
- ・ 関節の位置をイメージしよう！
- ・ キーワードを思い出そう！

① — IP関節 (母趾の中節趾節関節)

母趾の第1趾骨と第2趾骨の間の関節。

② — DIP関節 (遠位趾間関節)

第2～5趾の末節骨と中節骨の間の関節。

③ — PIP関節 (近位趾間関節)

第2～5趾の中節骨と基節骨の間の関節。

④ — MP関節 (中足趾節関節)

各趾の基節骨と中足骨頭の間の関節。

⑤ — リスフラン関節 (足根中足関節)

中足骨基部と内側楔状骨・中間楔状骨・外側楔状骨・立方骨の間の関節。

⑥ — ショパール関節 (横足根関節)

距骨・踵骨と舟状骨・立方骨の間の関節。