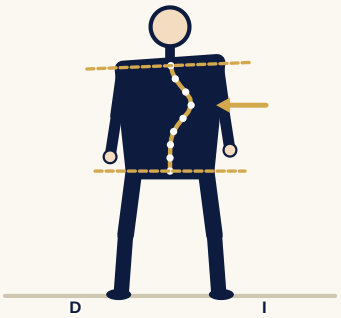
MÓDULO VI · PROTOCOLO 02

Curva torácica izquierda

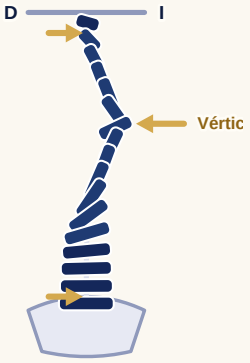
Por curva

OBJETIVO

Abordar con cautela un patrón menos habitual y descartar causas asociadas.



Flechas doradas: dirección del movimiento o de la corrección. Línea punteada: referencia.



Vista posterior. D: derecha del paciente. Cambia el lado según la curva real.

QUÉ OBSERVAR

Convexidad a la izquierda en la región torácica. En niños puede ser un patrón atípico.

PRIORIDADES DE LA SESIÓN

Confirmar con el médico que el patrón ya ha sido estudiado antes de iniciar el programa.

SECUENCIA DE TRABAJO

1. Confirma la valoración médica del patrón (2.2).
2. Autoelongación de pie (3.1).
3. Elongación del lado cóncavo (3.9).
4. Respiración costal hacia la concavidad (5.2).
5. Estabilización del tronco (4.1 y 4.5).

DOSIFICACIÓN

Sesión de 40 minutos, 2 veces por semana.

PROGRESIÓN

Sigue la progresión del patrón torácico derecho con el lado invertido.

ERROR FRECUENTE

Iniciar el tratamiento sin confirmación médica.

PRECAUCIONES

Un patrón atípico requiere valoración médica previa.