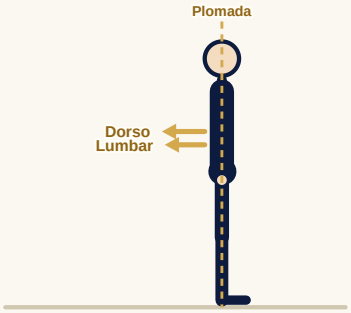
MÓDULO I · PROTOCOLO 03

Inspección lateral: cifosis y lordosis

Valoración

OBJETIVO

Valorar las curvas sagitales, porque modifican la estrategia de tratamiento (hipercifosis o dorso plano).



Flechas doradas: dirección del movimiento o de la corrección. Línea punteada: referencia.

INDICACIÓN

Primera valoración y cada reevaluación.

POSICIÓN INICIAL

De pie, de perfil, pies a la anchura de las caderas y brazos relajados. Observa a la altura de los hombros.

CÓMO SE REALIZA

1. Comprueba la alineación de oreja, hombro, cadera, rodilla y maléolo con la plomada.
2. Valora la cifosis dorsal y la lordosis lumbar: aumentadas, normales o disminuidas.
3. Observa la posición de la pelvis (anteversión o retroversión).
4. Valora si la cabeza está adelantada respecto a los hombros.
5. Registra el hallazgo en la ficha.

QUÉ REGISTRAR

Cifosis y lordosis (aumentada, normal o disminuida), posición pélvica y de la cabeza.

CÓMO INTERPRETARLO

Un dorso plano o una hipercifosis asociada cambian los ejercicios que debes priorizar (ver módulo VI).