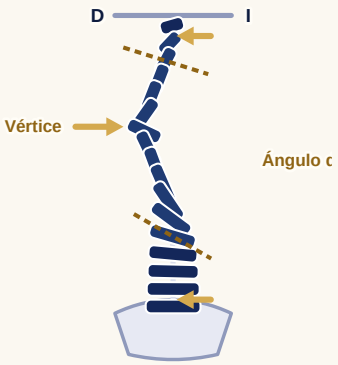
MÓDULO I · PROTOCOLO 10

Lectura clínica de la radiografía: ángulo de Cobb y madurez esquelética

Valoración

OBJETIVO

Comprender el informe radiológico para planificar el tratamiento, sin diagnosticar.



Vista posterior. D: derecha del paciente. Cambia el lado según la curva real.

INDICACIÓN

Cuando el paciente aporta radiografías o informes médicos.

CÓMO SE REALIZA

1. Identifica las vértebras límite superior e inferior de la curva y la vértebra vértice.
2. El ángulo de Cobb lo mide el médico con líneas sobre los platillos de las vértebras límite.
3. Localiza el lado de la convexidad (derecha o izquierda).
4. Anota el grado de madurez esquelética (signo de Risser, de 0 a 5).
5. Compara con estudios anteriores: fecha y evolución del ángulo.

QUÉ REGISTRAR

Región y lado de la curva, ángulo de Cobb, signo de Risser y fecha de la radiografía.

CÓMO INTERPRETARLO

Relaciona el ángulo y el Risser con el crecimiento que queda: a menor madurez, mayor vigilancia.

PRECAUCIONES

La interpretación radiológica y las decisiones de tratamiento corresponden al médico. Esta guía te ayuda a leer el informe.