

Clínica CELN para Demos

Direccion Clinica Demo, 5, Bajo Localidad Demo Tel. 910000111 info@clinica-celn.com

Profesional: Profesional1 De La Demo

Fecha documento: 11/04/2018 Datos del paciente

Nombre Antonio Paciente Demo (1) NIF:

Edad: 41 años Sexo: Hombre

MOTIVO DE CONSULTA

ANAMNESIS:

9/02/18: Dolor en el hombro izquierdo con una evolución de hace 4 años. Mayor dolor en and que desciende hace el codo con periferalización. La flexión de hombro con peso también tiene dolor. No dolor en la cama. Si duerme de lado se siente molesto. No se le quedan dormidos los dedos de la mano. No dolor en reposo. Con dolor en la zona del deltoides. No accidentes.

DIAGNÓSTICO POR IMAGEN:

Inicialmente no se considera necesario. En dos semanas, en función de la evolución, consideraremos la posibilidad de realizar resonancia magnética.

INFORMACION COMPLEMENTARIA

INF.-

Rotura de cúbito y radio brazo derecho, estabilizada con placas hace 10 años.

Operación de apendicitis hace 21 años.

EXPLORACION

DOLOR	MOVILIDAD	PRUEBAS ORTOPÉDICAS	OBSERVACIONES
["ARTICULAR", "MUSCULO-TENDINOSO"]	Limitada por dolor en la flexion y en la abd		

BODYCHART

DOLOR:

Hombro izquierdo que se extiende a codo y muñeca

-



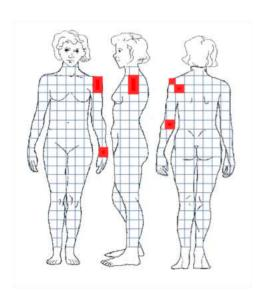

PRUEBAS DE SENSIBILIDAD:

Parte posterior del brazo izquierdo

_



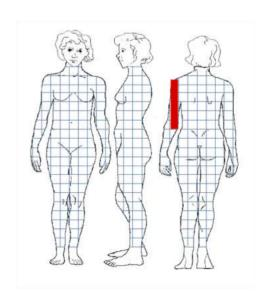

DERMATOMA: C5



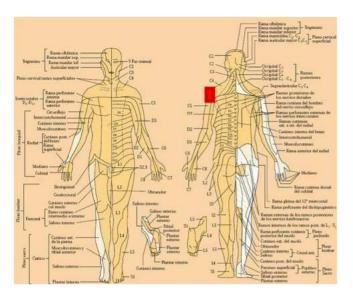

DIAGNÓSTICO

DX:

Tendinitis hombro izquierdo

PLAN DE TRATAMIENTO

Tto:

Antiinflamatorio y reposo durante 2 semanas

Masaje

EVOLUCIÓN

EVO.-

OBSERVACIONES

OB:

Nueva visita en 2 semanas