

Nombre del Paciente:	GOMEZ ANA BEATRIZ		
Fecha Nacimiento:	05/03/1970	Cédula/ID:	23456789
Fecha del Estudio:	29/09/2026	Estudio ID:	90000001
Referido Por:	DERIVANTE FICTICIO		
Descripción Estudio:	MG MAMOGRAFIA BILATERAL		

PROCEDIMIENTO: Mamografía digital bilateral en proyecciones cráneo-caudal y medio-lateral oblicua.

INFORME

Mamas de densidad tipo B (densidades fibroglandulares dispersas). Piel y complejo areola-pezón sin alteraciones. Regiones axilares sin adenomegalias. No se observan nódulos, distorsiones de la arquitectura ni microcalcificaciones sospechosas.

CONCLUSIÓN:

ESTUDIO MAMOGRÁFICO SIN HALLAZGOS. BI-RADS 1.

Atte.



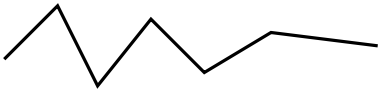

Informe sintético para pruebas. No corresponde a un paciente real.