

Nombre del Paciente:	SOSA LAURA INES		
Fecha Nacimiento:	12/08/1965	Cédula/ID:	27111222
Fecha del Estudio:	29/09/2026	Estudio ID:	90000002
Referido Por:	DERIVANTE FICTICIO		
Descripción Estudio:	MG MAMOGRAFIA BILATERAL		

PROCEDIMIENTO: Mamografía digital bilateral en proyecciones cráneo-caudal y medio-lateral oblicua.

INFORME

Mamas de densidad tipo C. Nódulo de 14 mm de márgenes irregulares en cuadrante superoexterno de mama derecha.

CONCLUSIÓN:

ESTUDIO MAMOGRÁFICO SIN HALLAZGOS. BI-RADS 1.

Atte.



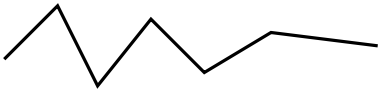

Informe sintético para pruebas. No corresponde a un paciente real.