

Nombre del Paciente:	DIAZ ROSA		
Fecha Nacimiento:	09/09/1958	Cédula/ID:	18222333
Fecha del Estudio:	29/09/2026	Estudio ID:	90000005
Referido Por:	DERIVANTE FICTICIO		
Descripción Estudio:	US ECOGRAFIA COMPLETA DE ABDOMEN		

PROCEDIMIENTO: Ecografía abdominal con transductor convexo multifrecuencia, en ayunas.

INFORME

HÍGADO: De tamaño normal, ecoestructura homogénea, sin lesiones focales. Lóbulo derecho de 138 mm.

VÍA BILIAR: La vía biliar intrahepática y el hepatocolédoco se observan de calibre normal midiendo 4 mm.

VESÍCULA BILIAR: De forma ovoidea, pared conservada de 2 mm de espesor. De contenido líquido homogéneo, alitiásica.

PÁNCREAS: Visualizado en cabeza y cuerpo, sin alteraciones.

BAZO: Homogéneo, de 102 mm.

RIÑÓN DERECHO E IZQUIERDO: Sin alteraciones morfológicas de significación.

Riñón derecho: ausente, antecedente de nefrectomía derecha.

Riñón izquierdo: diámetro longitudinal 109 mm.

Aorta abdominal de trayecto y calibre conservado.

CONCLUSIÓN:

AUSENCIA DE RIÑÓN DERECHO POR NEFRECTOMÍA. RESTO DEL ESTUDIO SIN ALTERACIONES.

Atte.



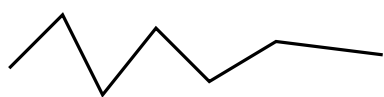

Informe sintético para pruebas. No corresponde a un paciente real.