

Nombre del Paciente:	MEDINA JORGE		
Fecha Nacimiento:	15/06/1975	Cédula/ID:	25000111
Fecha del Estudio:	29/09/2026	Estudio ID:	90000006
Referido Por:	DERIVANTE FICTICIO		
Descripción Estudio:	RX TORAX FRENTE		

PROCEDIMIENTO: Radiografía de tórax en proyección frente, en bipedestación.

INFORME

Campos pulmonares sin infiltrados ni consolidaciones. Senos costofrénicos libres. Silueta cardíaca de tamaño normal con índice cardiotorácico de 0,46. Mediastino centrado.

Atte.



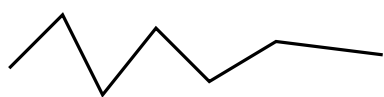

Informe sintético para pruebas. No corresponde a un paciente real.